SIGNOS RELACIONADOS CON EL AIRE





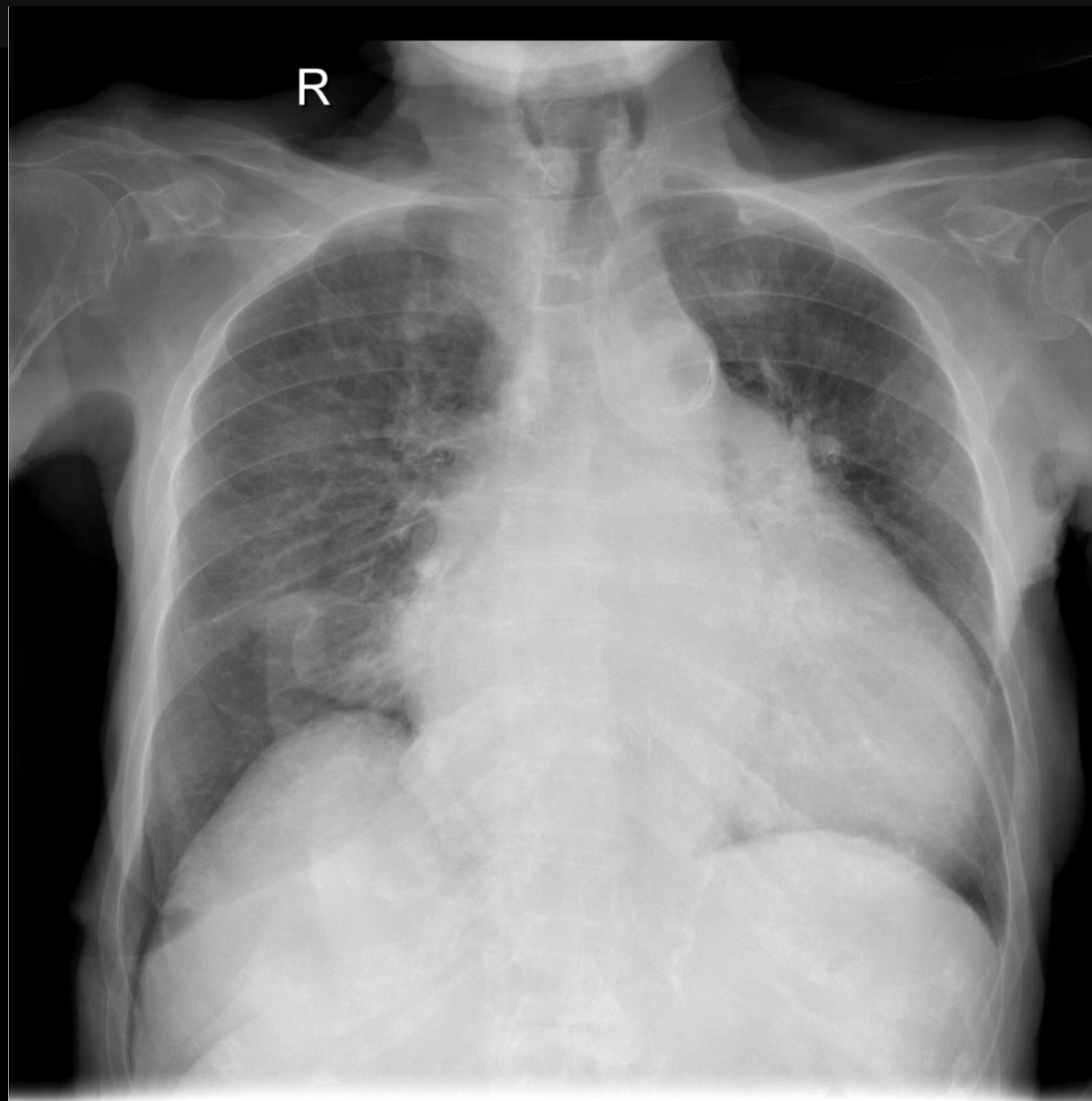

Radiología



Anatomía



Lectura



Errores

EL CORAZÓN Y SUS ENFERMEDADES



Radiología



Anatomía



Lectura



Errores

Debemos ser capaces de RECONOCER:

Las estructuras cardiovasculares

La cardiomegalia

El fallo cardíaco izquierdo



Radiología



Anatomía



Lectura



Errores

- En el lado izquierdo, hay cuatro prominencias (*moguls* para ustedes, esquiadores). Son:

1. _____.

2. _____.

3. orejuela izquierda.

4. _____.



Radiología



Anatomía



Lectura



Errores

- El borde cardiaco derecho está formado por _____
- El _____ no forma un borde lateral en la proyección PA.
- Por encima del borde cardiaco derecho está _____ .
- Sobre la aorta ascendente, _____ es paralela al mediastino superior.



Radiología



Anatomía



Lectura



Errores





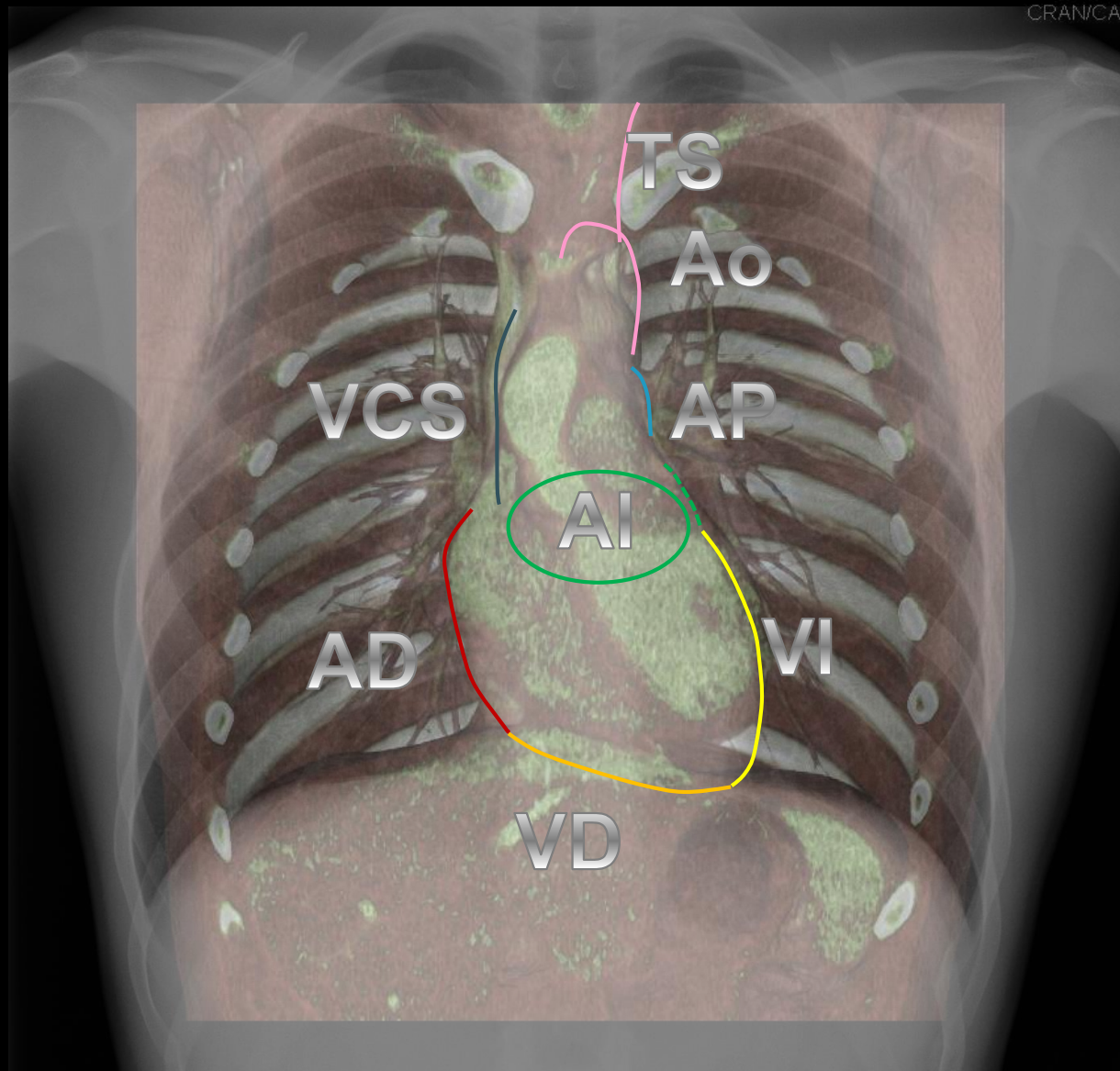

Radiología



Anatomía



Lectura



Errores



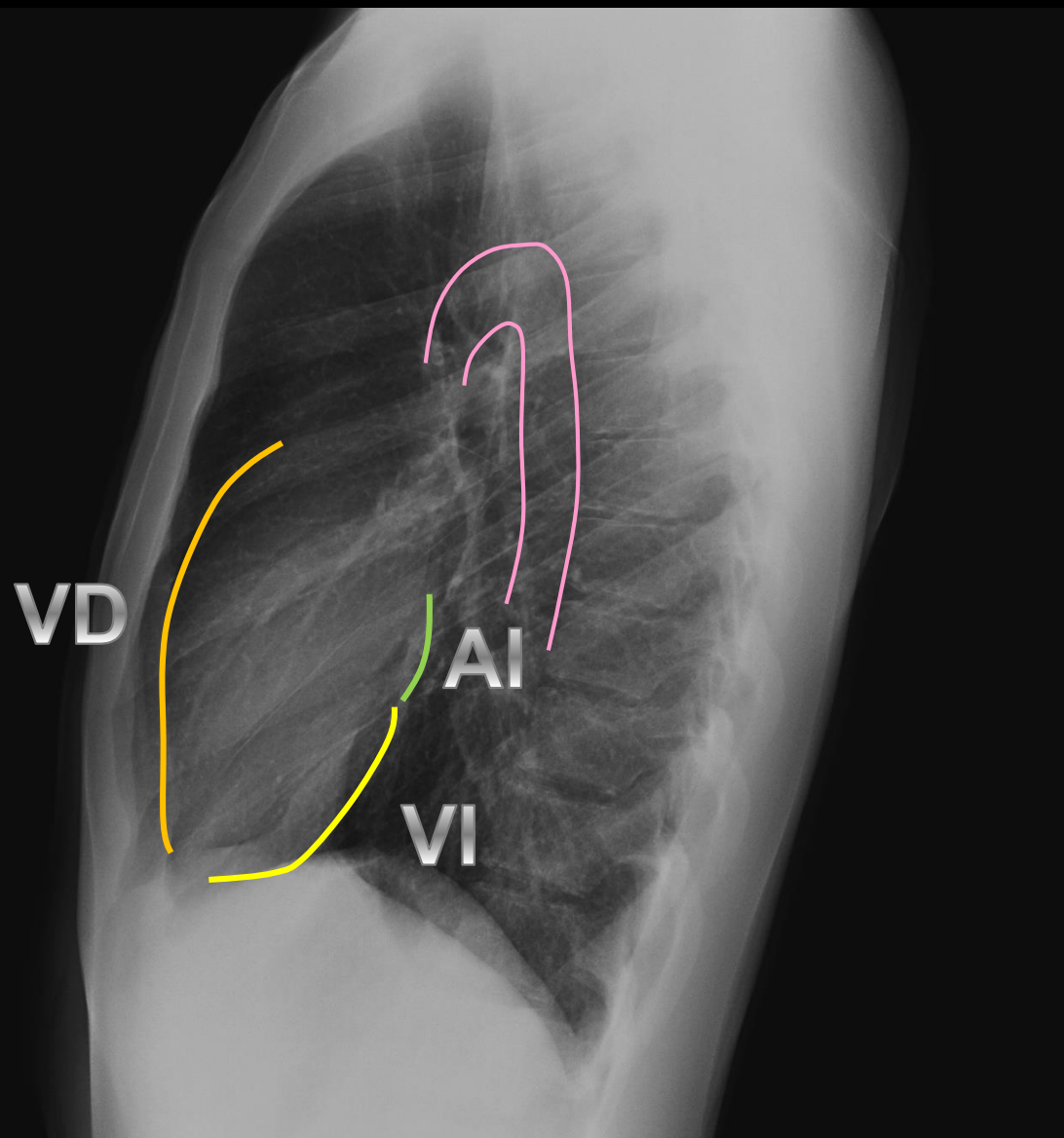

©



Radiología



Anatomía



Lectura



Errores



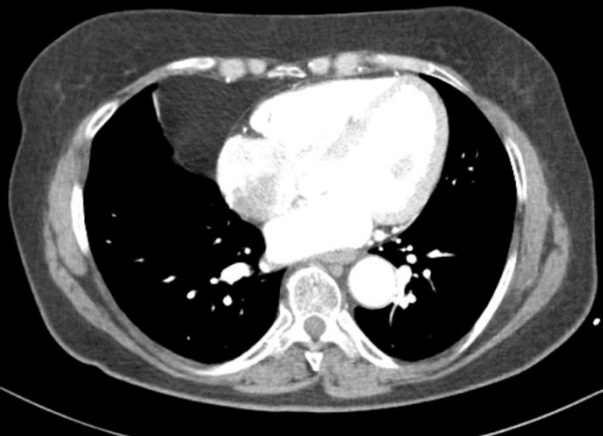

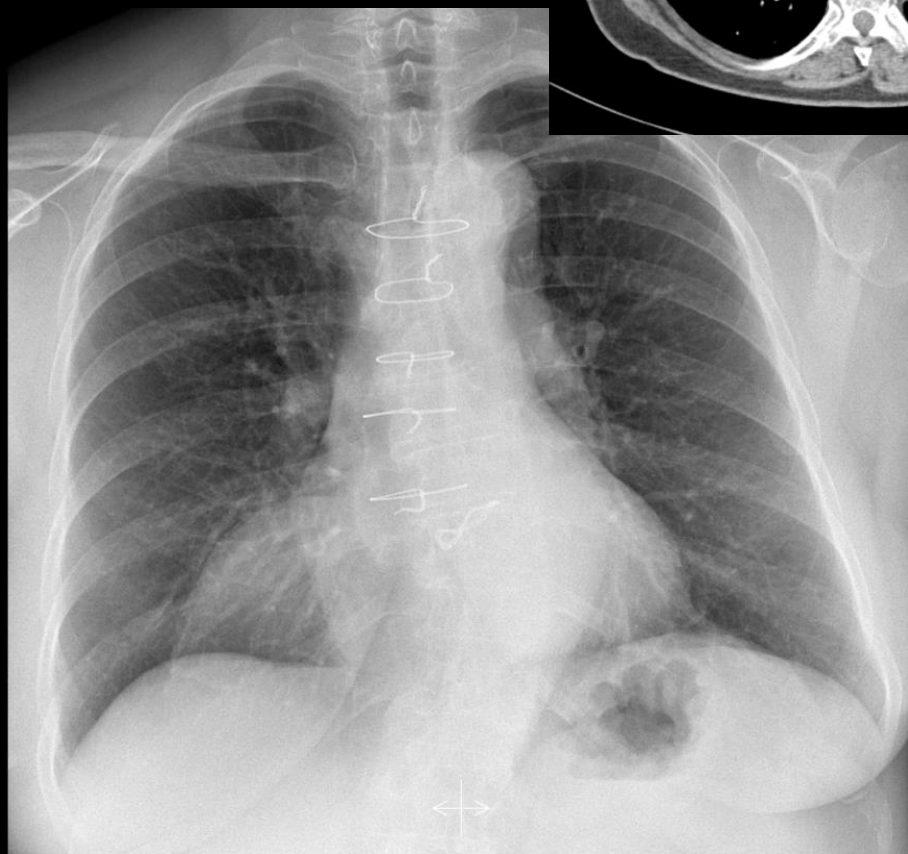

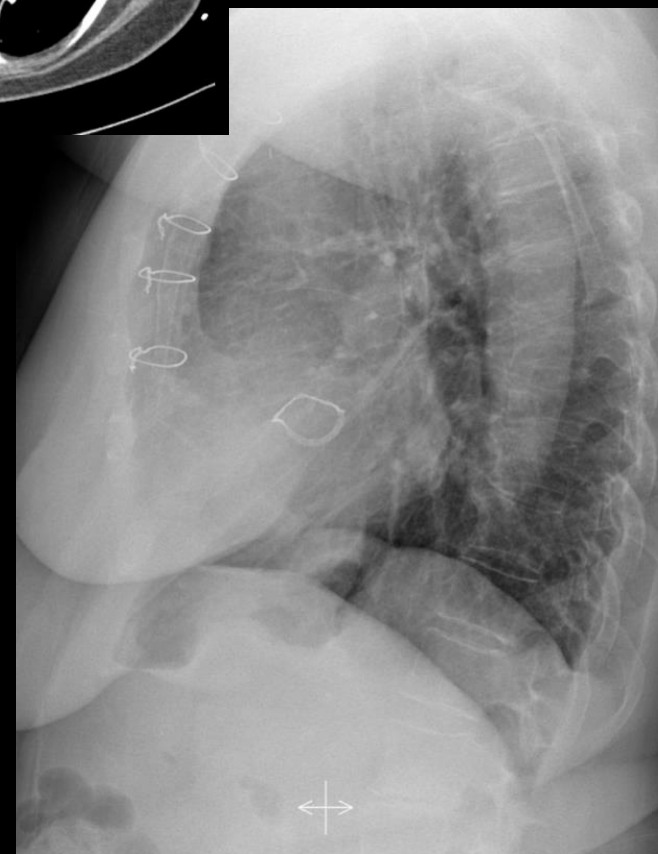

©



Radiología



Anatomía



Lectura



Errores





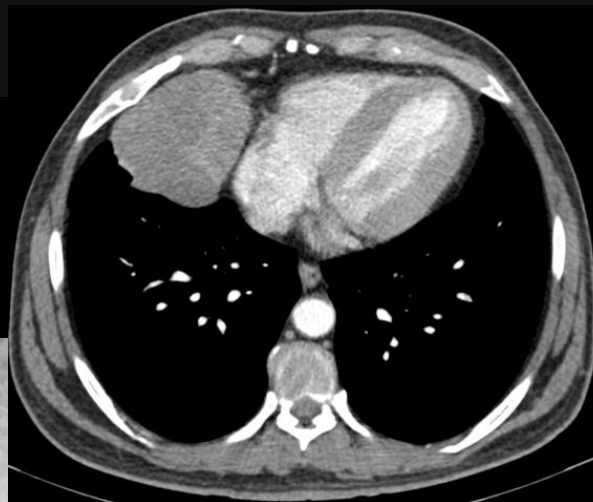

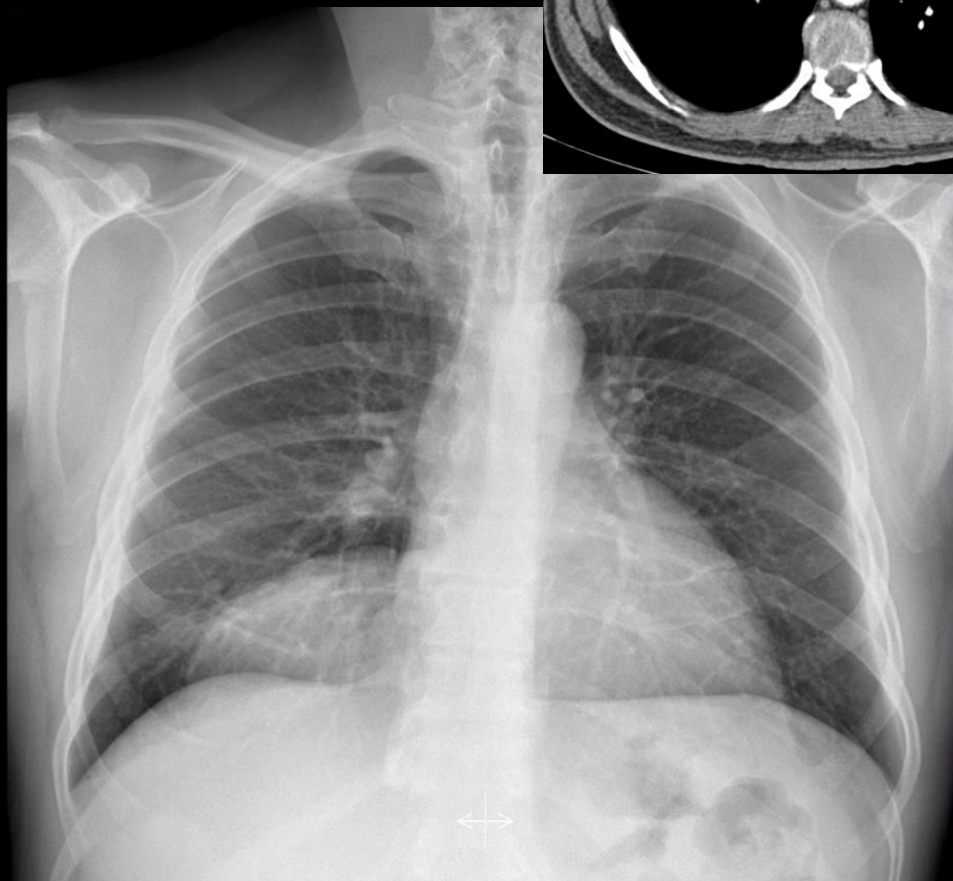

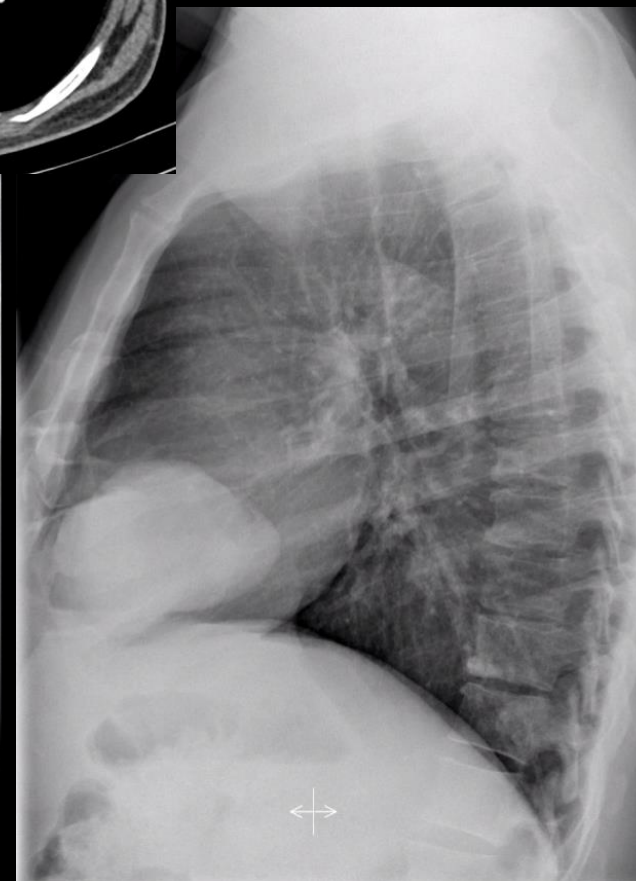

Radiología



Anatomía



Lectura



Errores





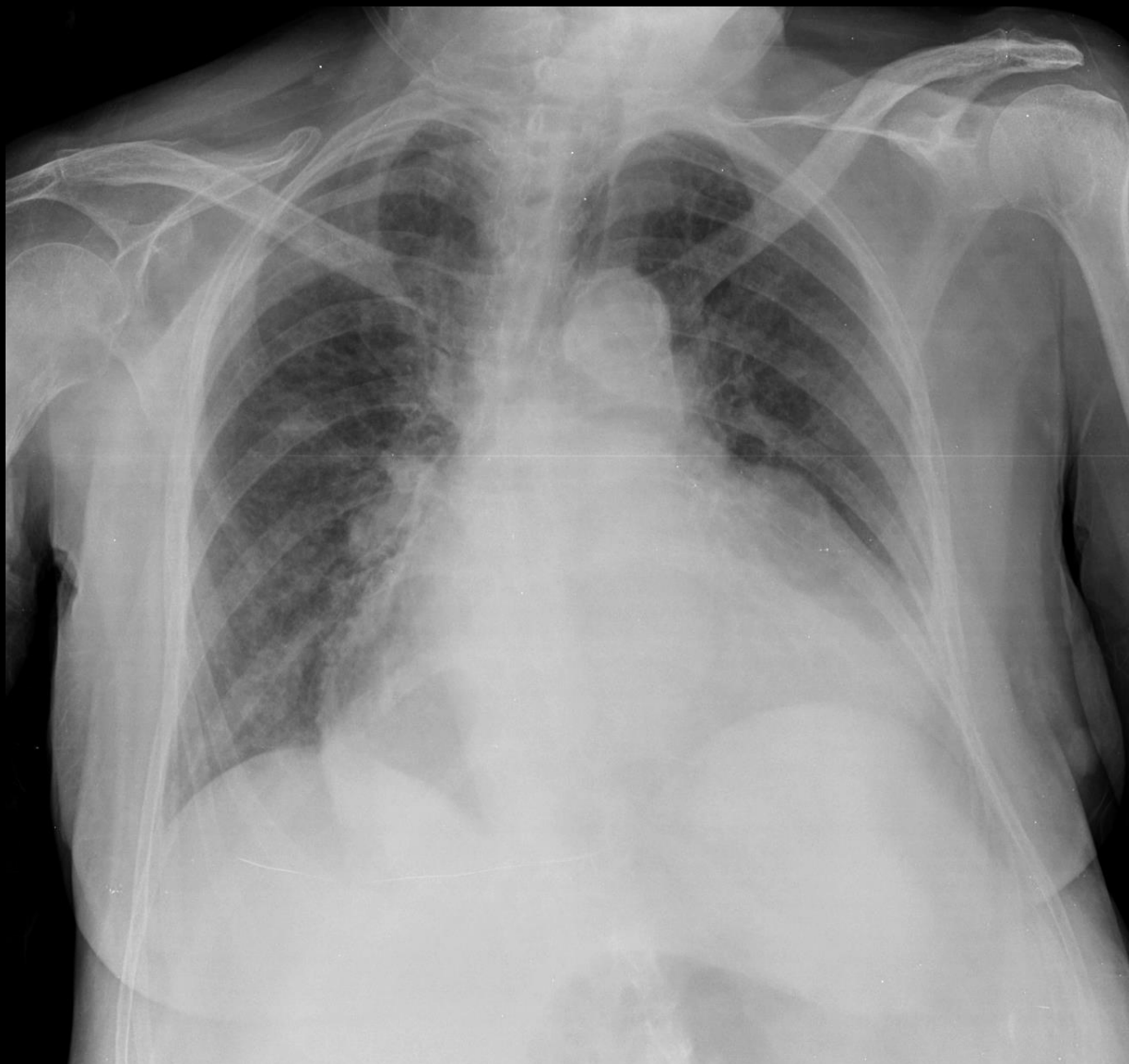

Radiología



Anatomía



Lectura



Errores



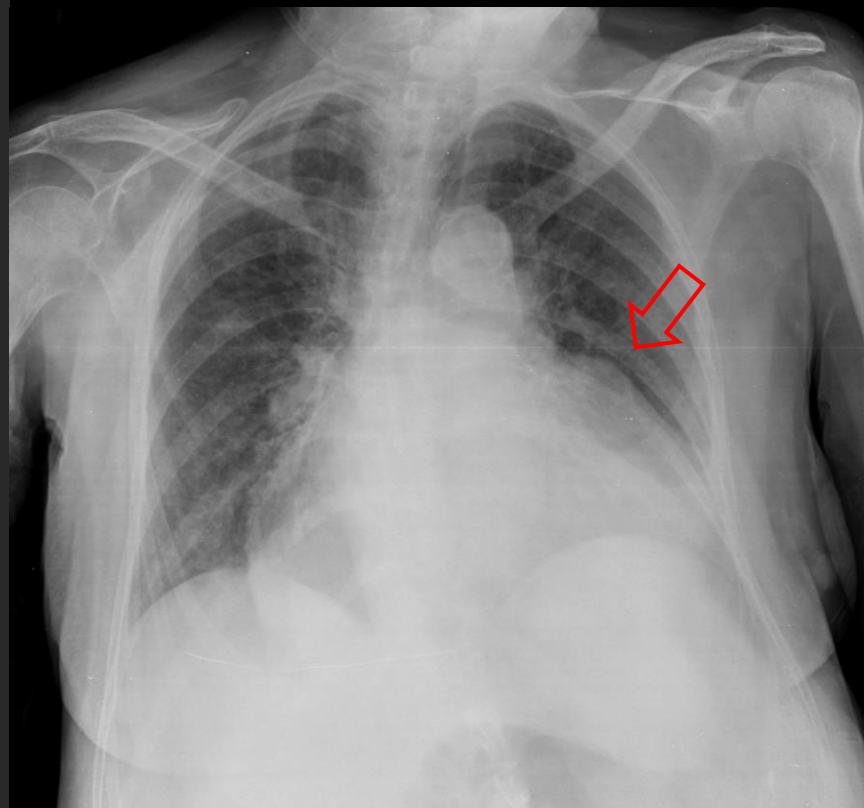

Los montículos de nieve utilizados como obstáculos en ciertas competencias de esquí reciben el nombre en inglés de “Mugel” cuya traducción es mogules. Los mismos nos recuerda las protuberancias de la silueta cardiaca

SIGNO DEL TERCER MOGUL



Radiología



Anatomía



Lectura



Errores

- Determinar el aumento del tamaño cardíaco es fácil
- Se mide la anchura horizontal del corazón y se divide entre el diámetro interno más ancho del tórax
- El índice cardior torácico normal es menor de 0.5
- Muy simplificado, pero útil

$$\text{ICT} = 0.42$$





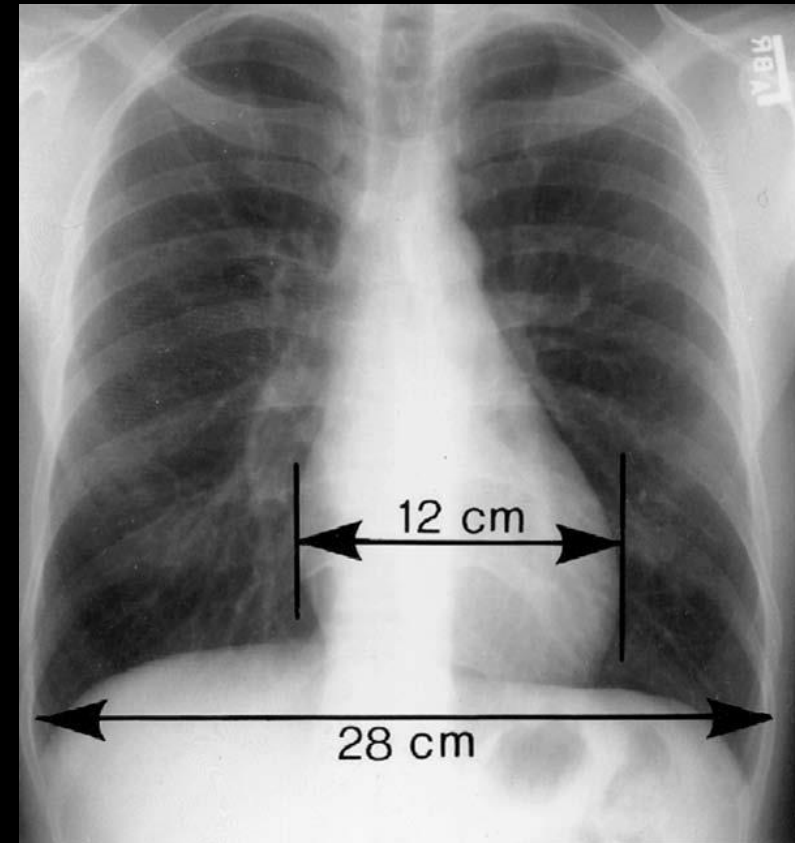

Radiología



Anatomía



Lectura



Errores



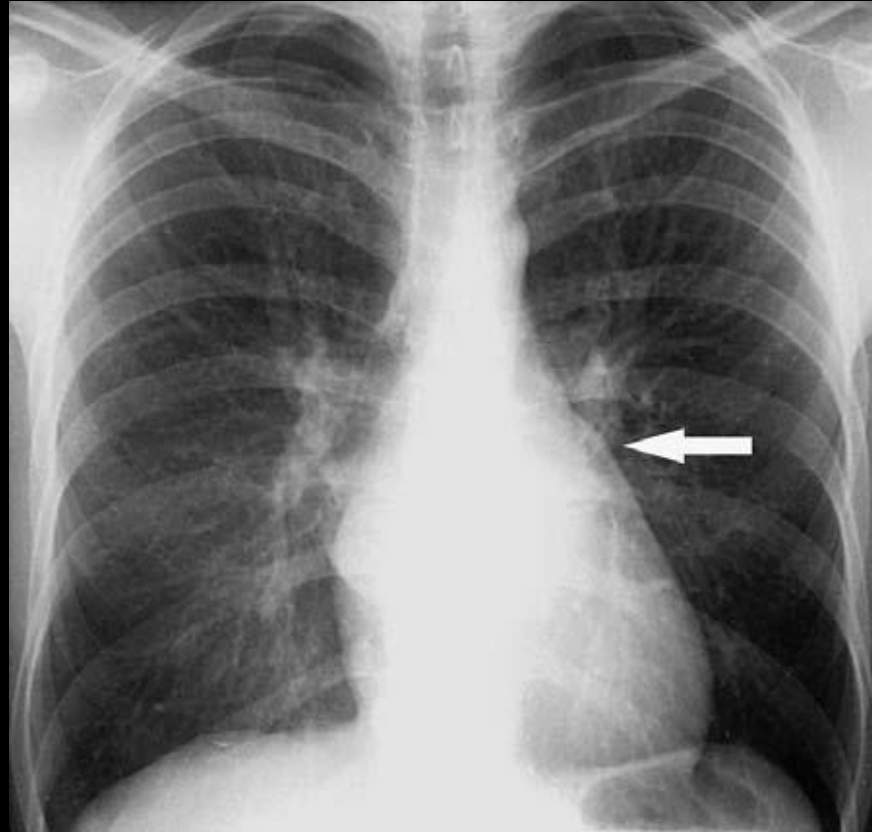

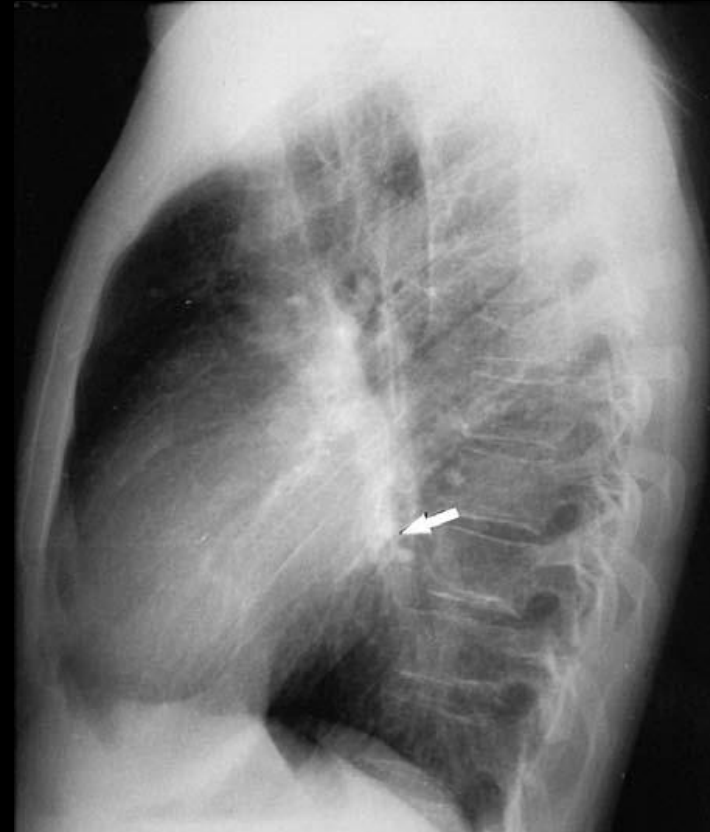

CRECIMIENTO DE LA AURICULA IZQUIERDA



Radiología



Anatomía



Lectura



Errores



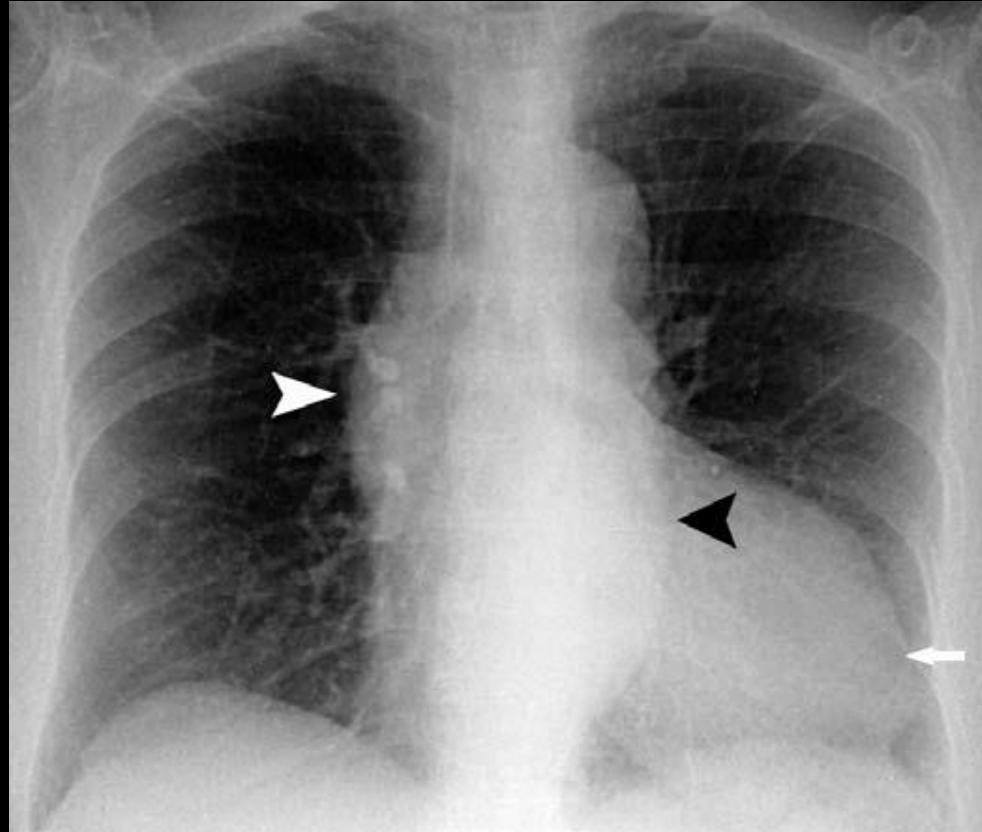

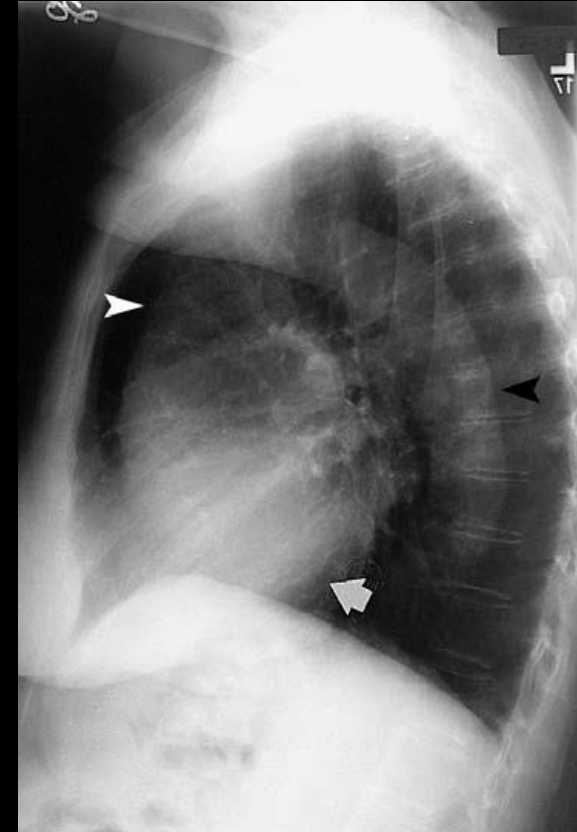

CRECIMIENTO DEL VENTRÍCULO IZQUIERDO



Radiología



Anatomía



Lectura



Errores



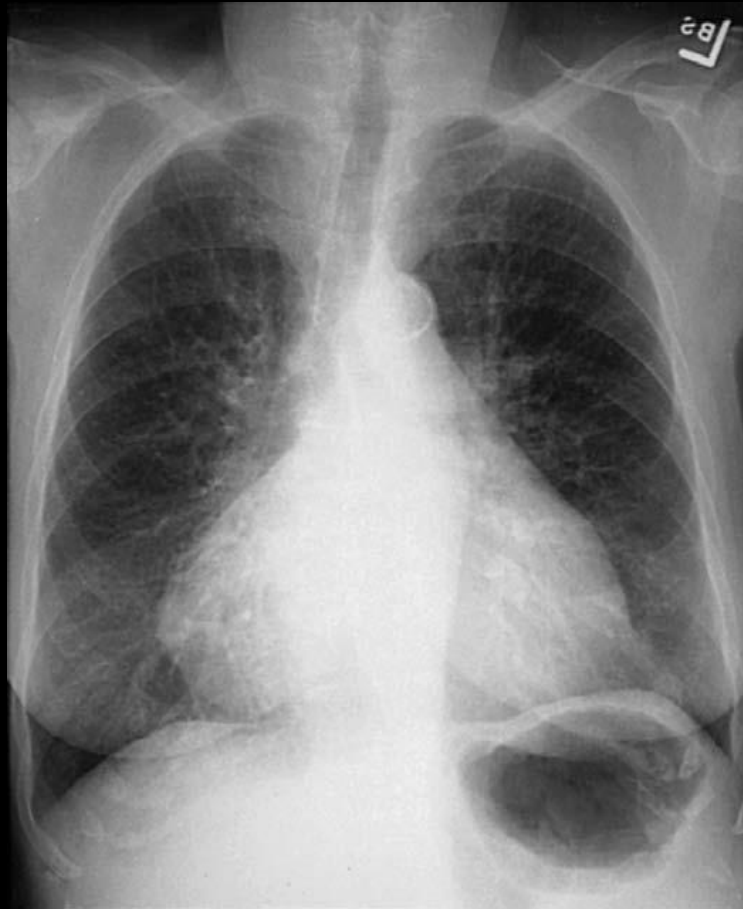

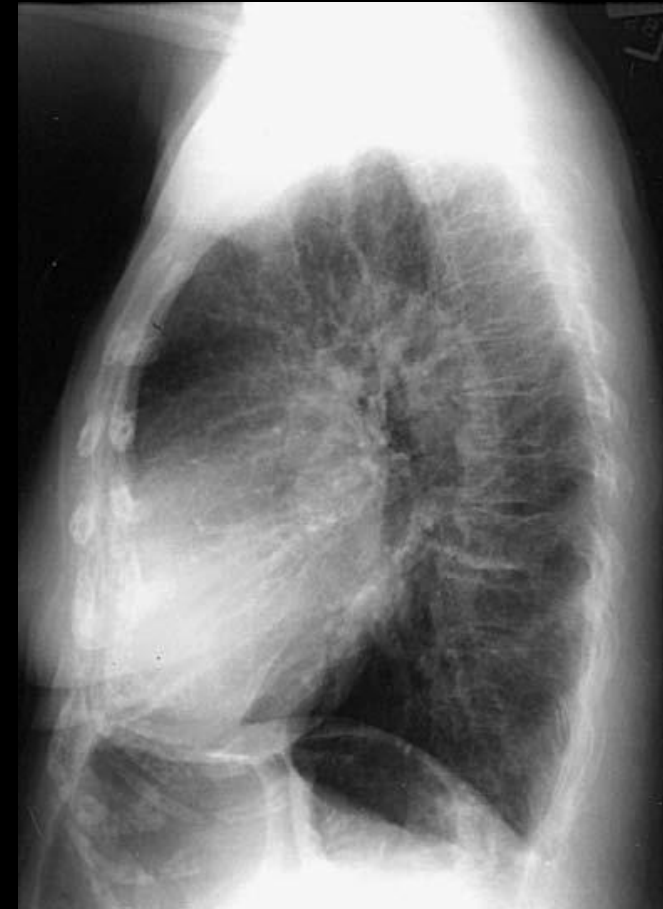

CRECIMIENTO DE LA AURICULA DERECHA

Causa más frecuente es el fallo del VI, produce

- disminución del gasto cardíaco
- aumento de la presión venosa pulmonar

En los pulmones provoca

- Dilatación de los vasos pulmonares,
- Paso de líquido hacia: intersticio – pleura - alvéolos



Radiología



Anatomía



Lectura



Errores

ESTADIOS DE LA INSUF. CARDIACA IZQUIERDA

Estadio 1 Redistribución vascular PCP 13-18 mmHg	Redistribución vasos pulmonares Cardiomegalia Ensanchamiento pedículo vascular
Estadio 2 Edema intersticial PCP 18-25 mmHg	Líneas de Kerley Manguito peribronquial Borramiento contorno de los vasos Engrosamiento de cisuras
Estadio 3 Edema alveolar PCP > 25 mmHg	Consolidación algodonosa Broncograma aéreo Derrame pleural



Radiología



Anatomía



Lectura



Errores



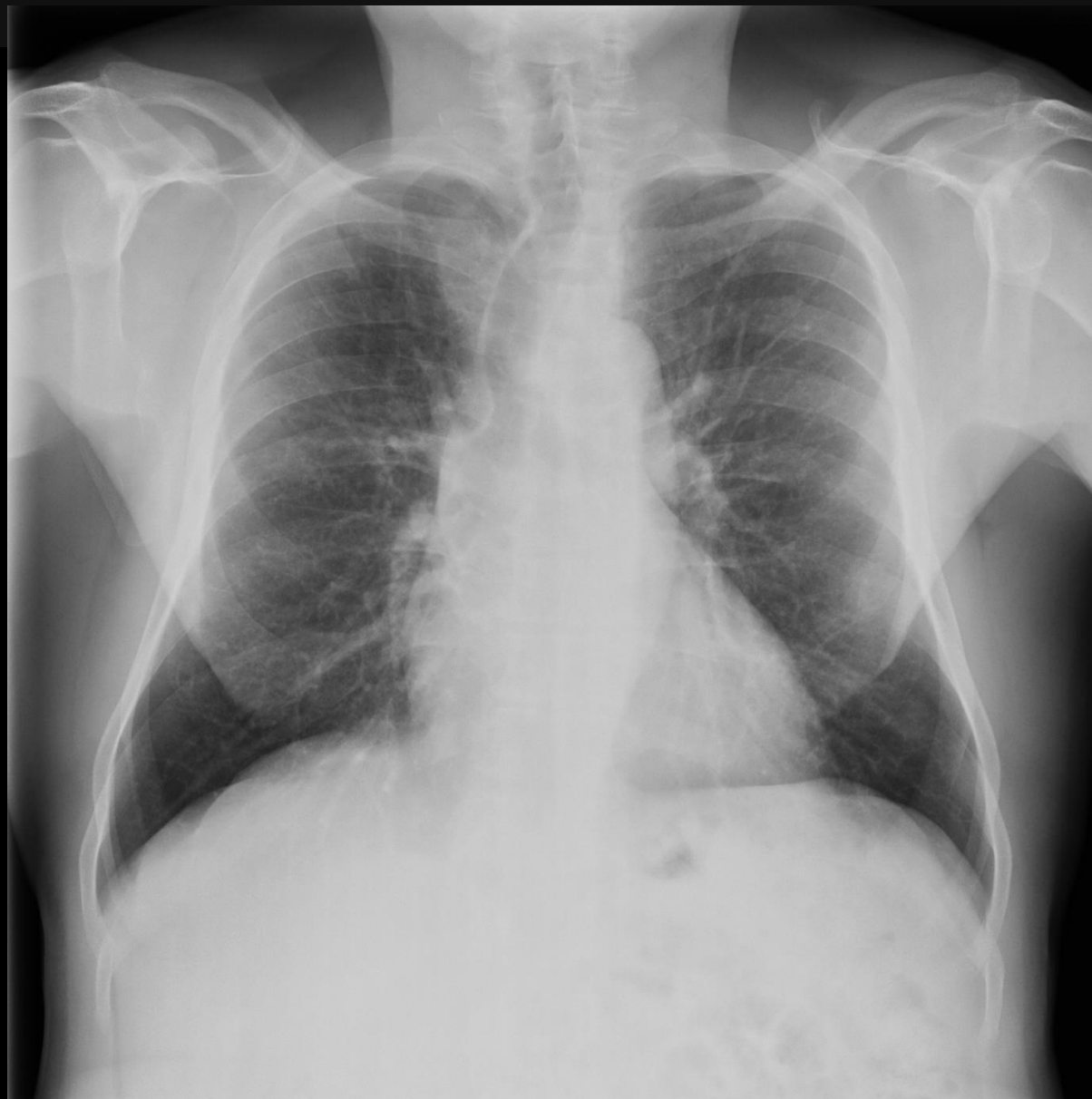

©

P10R02363248
30/04/1993 084Y M
Solic.:2017994068100

22:36:37



Radiología



Anatomía



Lectura



Errores

