¿Qué estructura está borrada? ¿Por qué?

¿Donde se localiza la lesión?



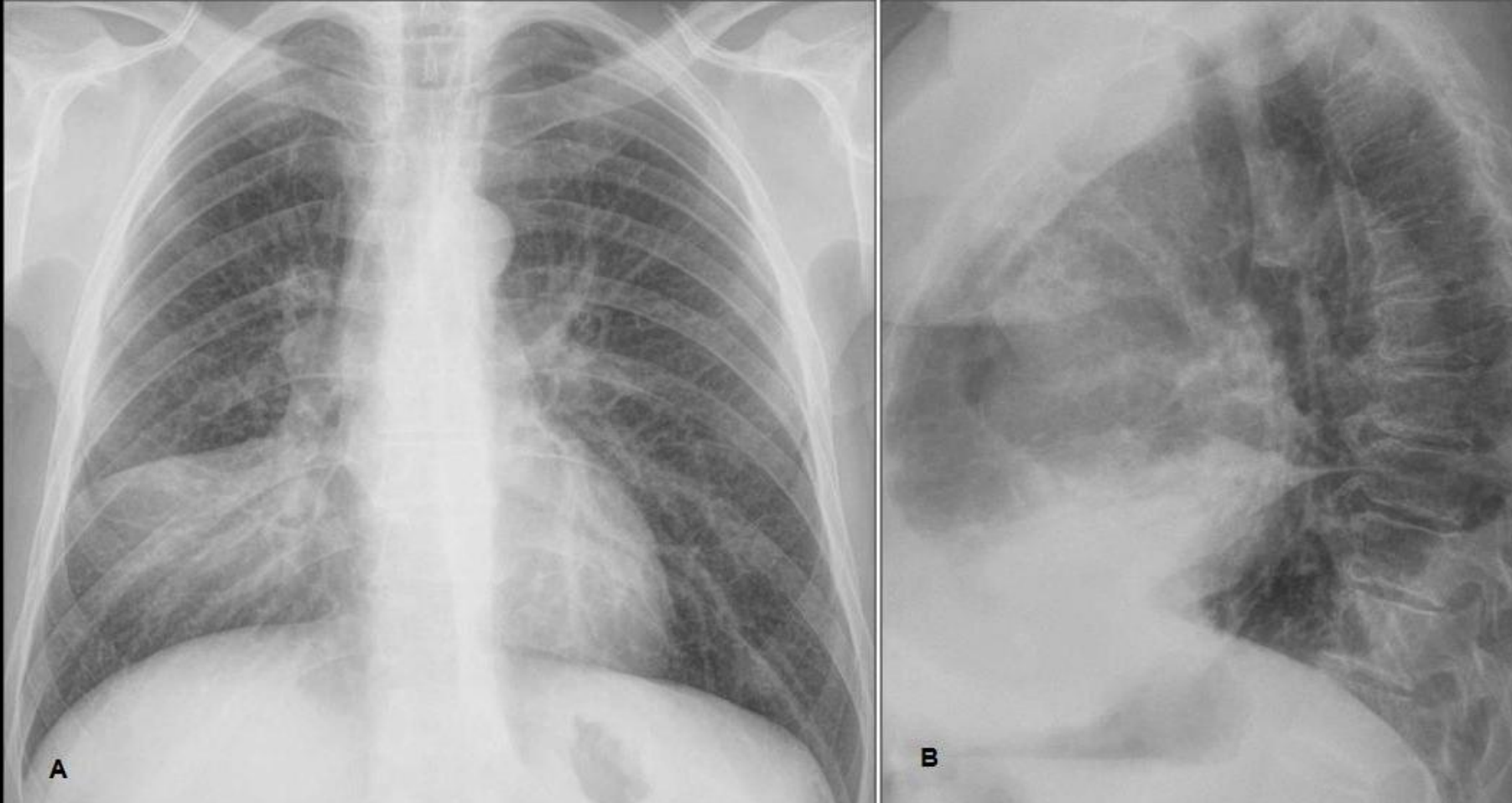

EL SIGNO DEL BRONCOGRAMA AÉREO

- En general los bronquios no se ven en la placa simple de tórax
- Se hacen visibles como resultado de la ocupación de los alveolos por agua, sangre, pus o células
- Estructuras radiolucientes tubulares y ramificadas
- Esto indica que la patología se encuentra en el espacio aéreo



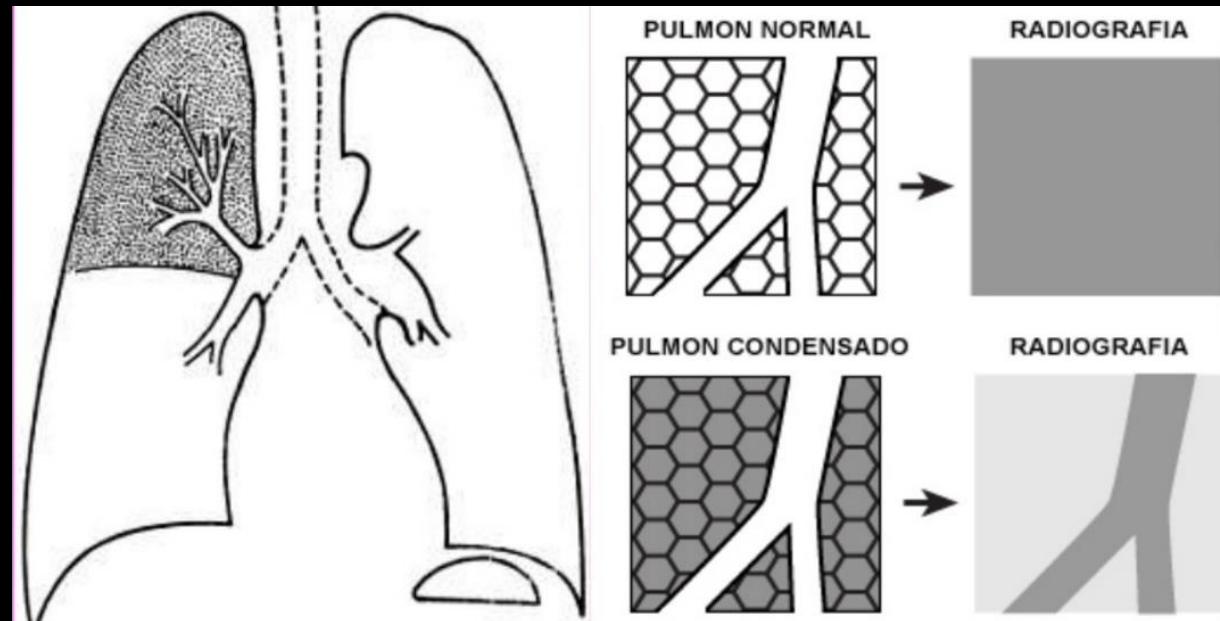

ANDRES,

D



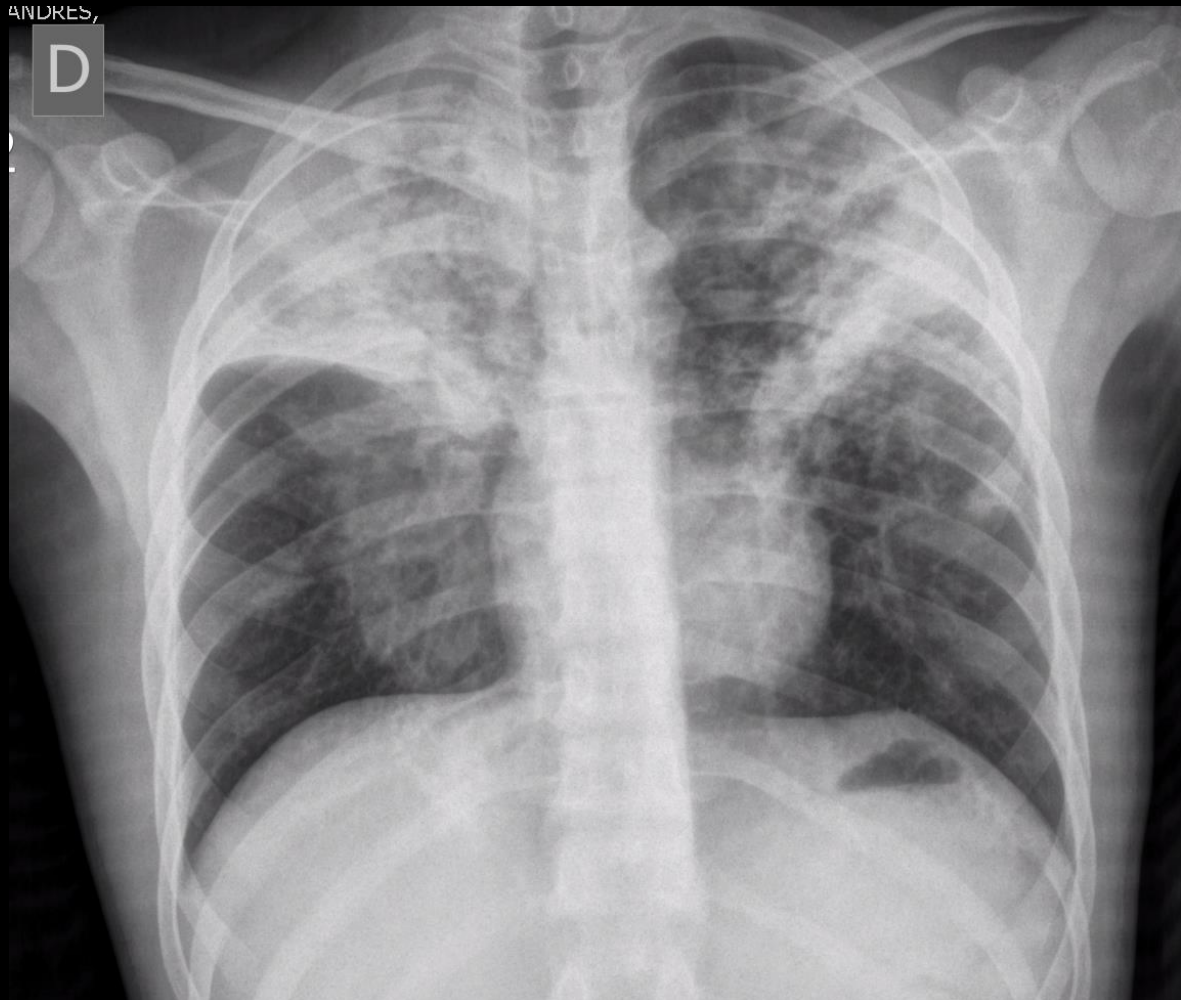

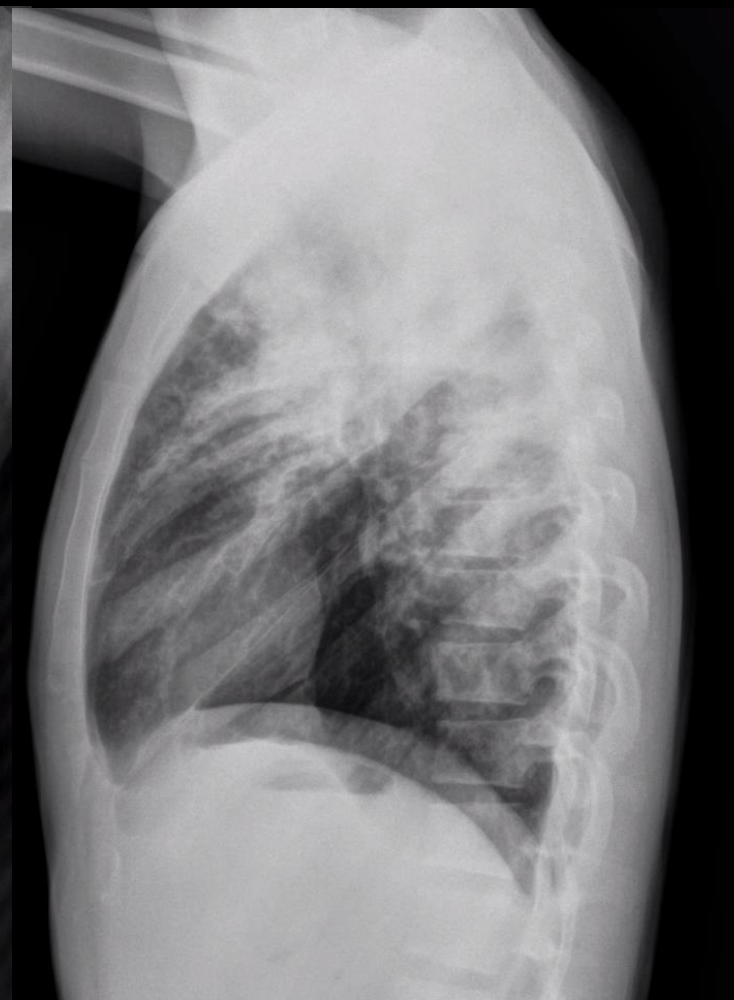

EL SIGNO DEL COLAPSO PULMONAR

El colapso o atelectasia pulmonar es una expansión incompleta de todo o parte de un pulmón

Las atelectasias obstructivas son las más frecuentes

Se producen cuando existe una oclusión completa de la luz bronquial

Signos indirectos.

- 1.Desplazamiento de estructuras hacia la atelectasia
- 2.Hiperinsuflación compensatoria del o los lóbulos adyacentes
- 3.Aumento de la Incremento local de la densidad pulmonar

Signos directos:

- 1.Signos broncovasculares. Agrupación de vasos y bronquios
- 2.Desplazamiento de las cisuras interlobulares en dirección al lóbulo afectado





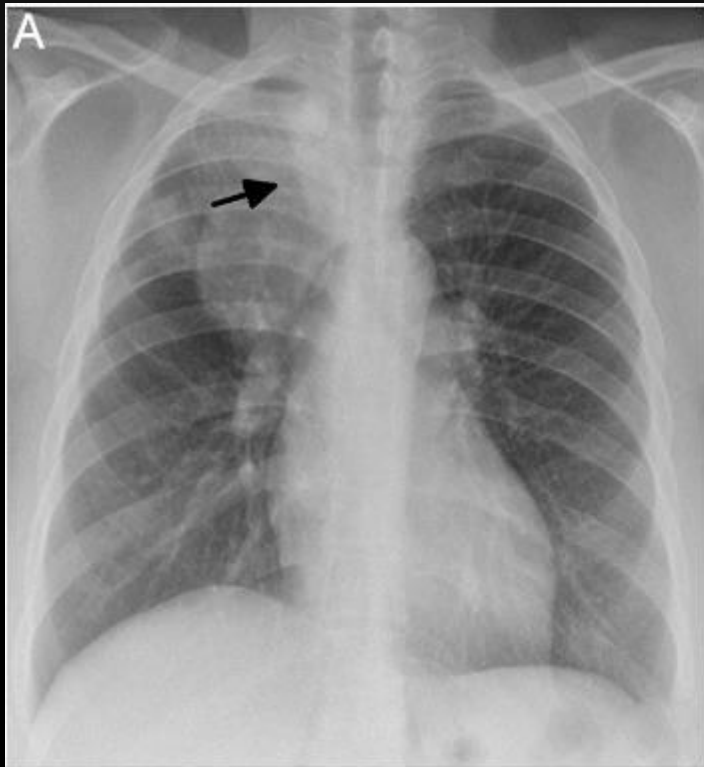

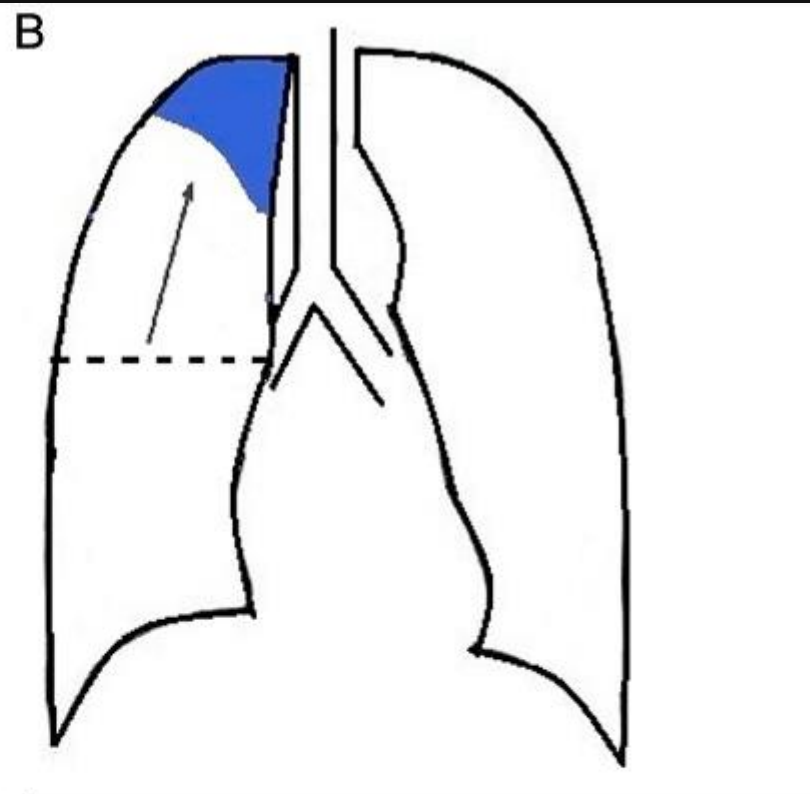

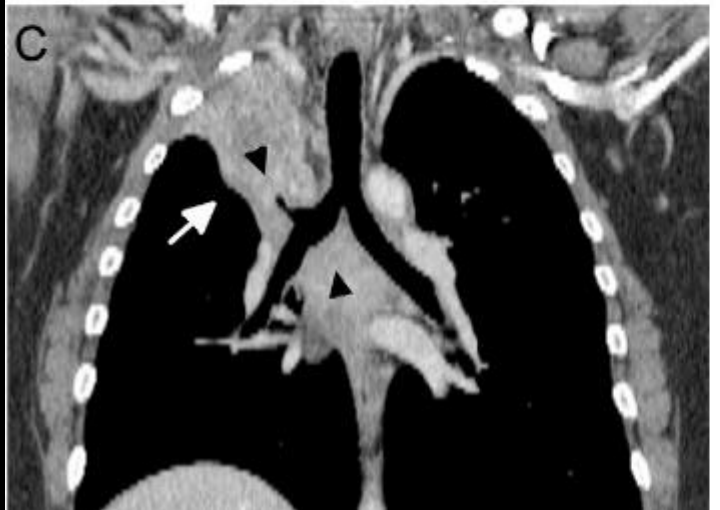

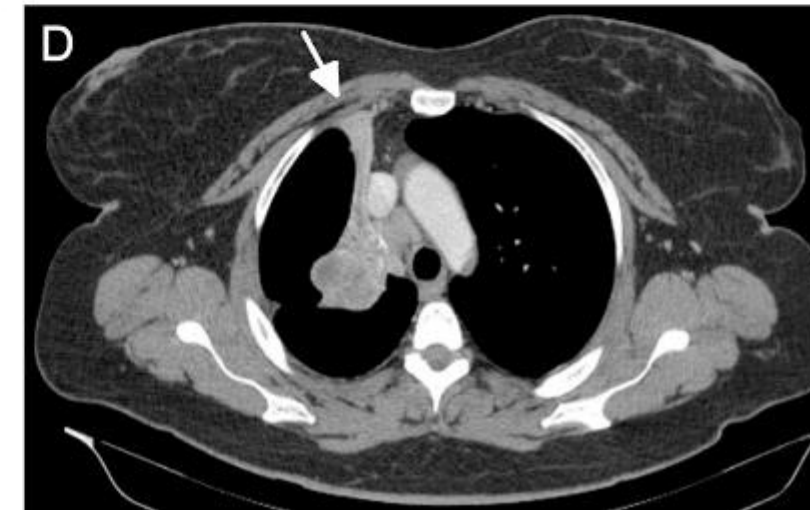

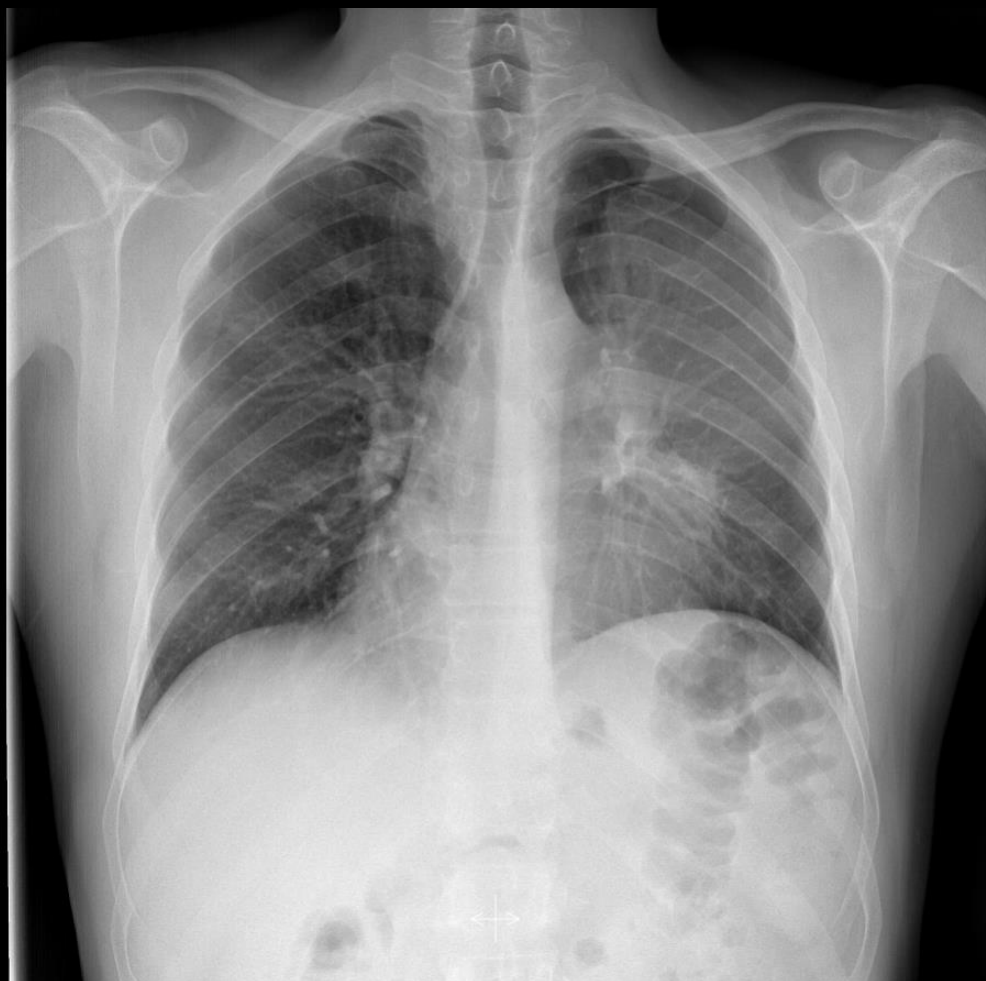

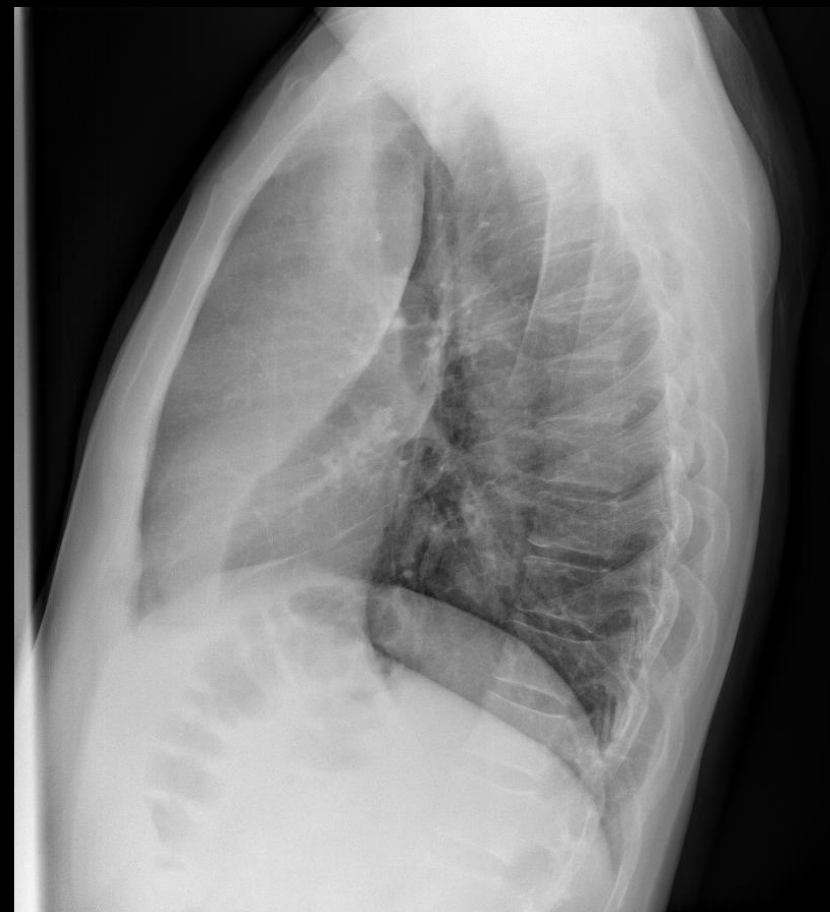

519

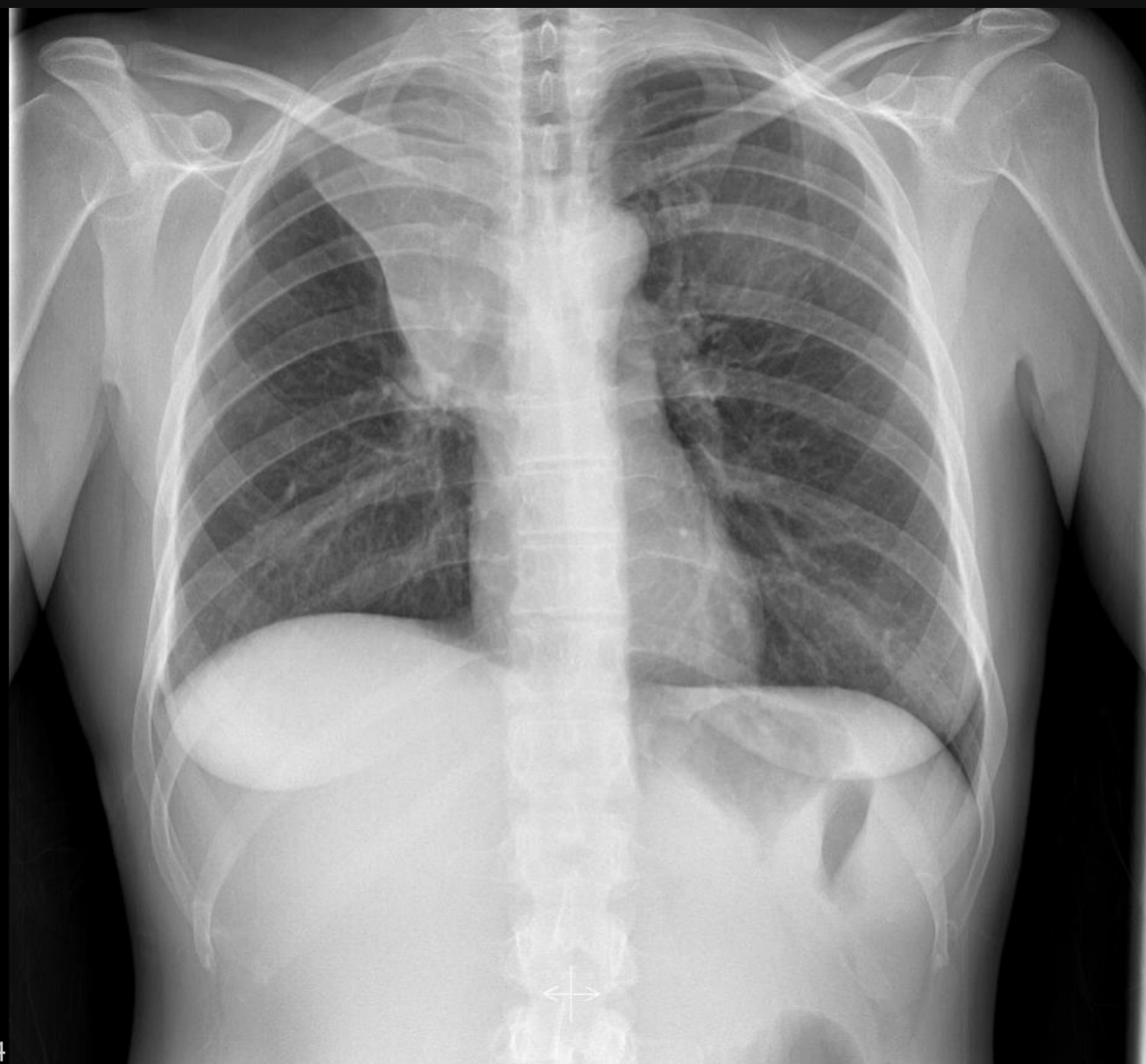

574

EL SIGNO DE LA “S DE GOLDEN”



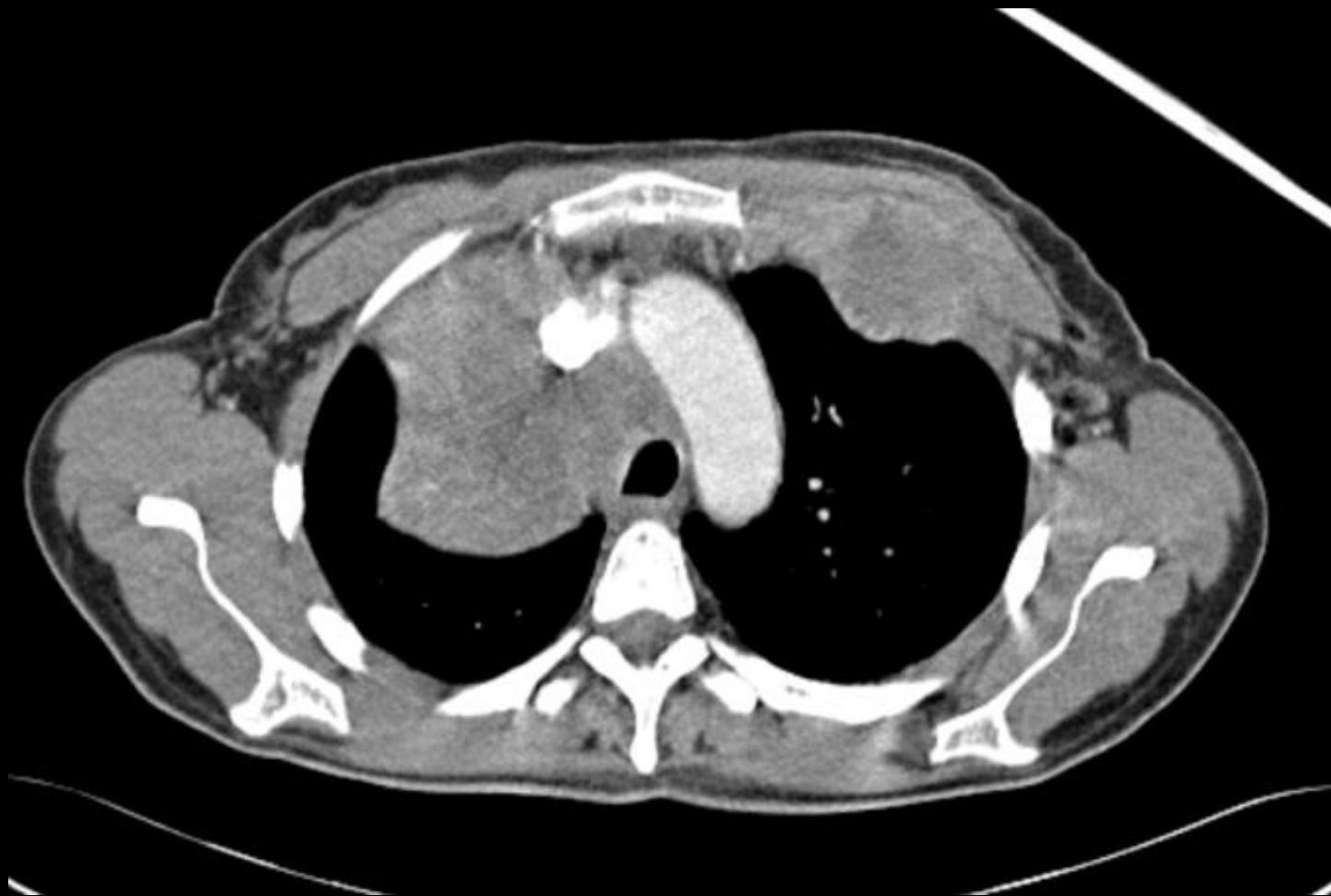

SIGNOS RELACIONADOS CON LOS HILIOS



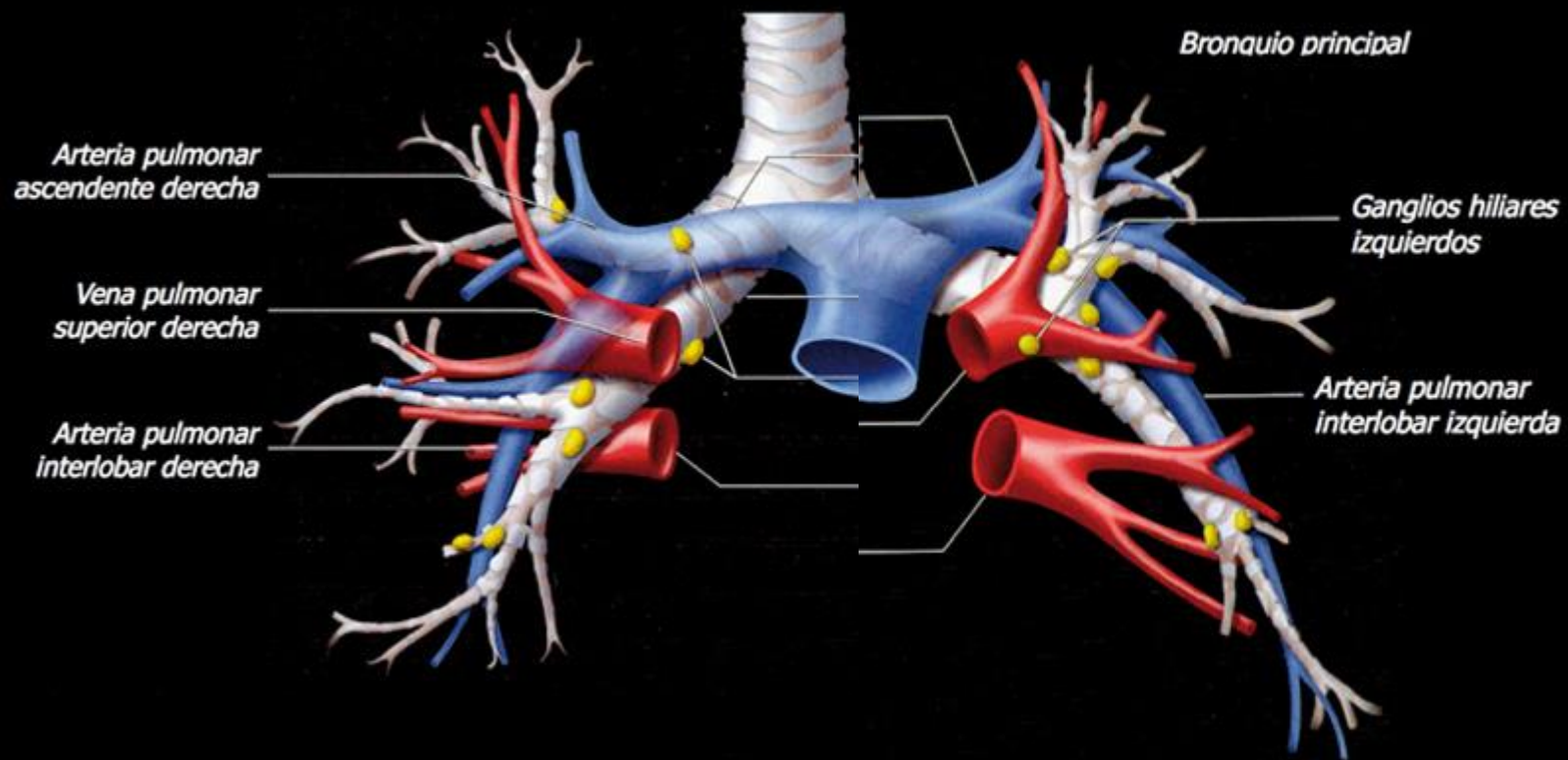

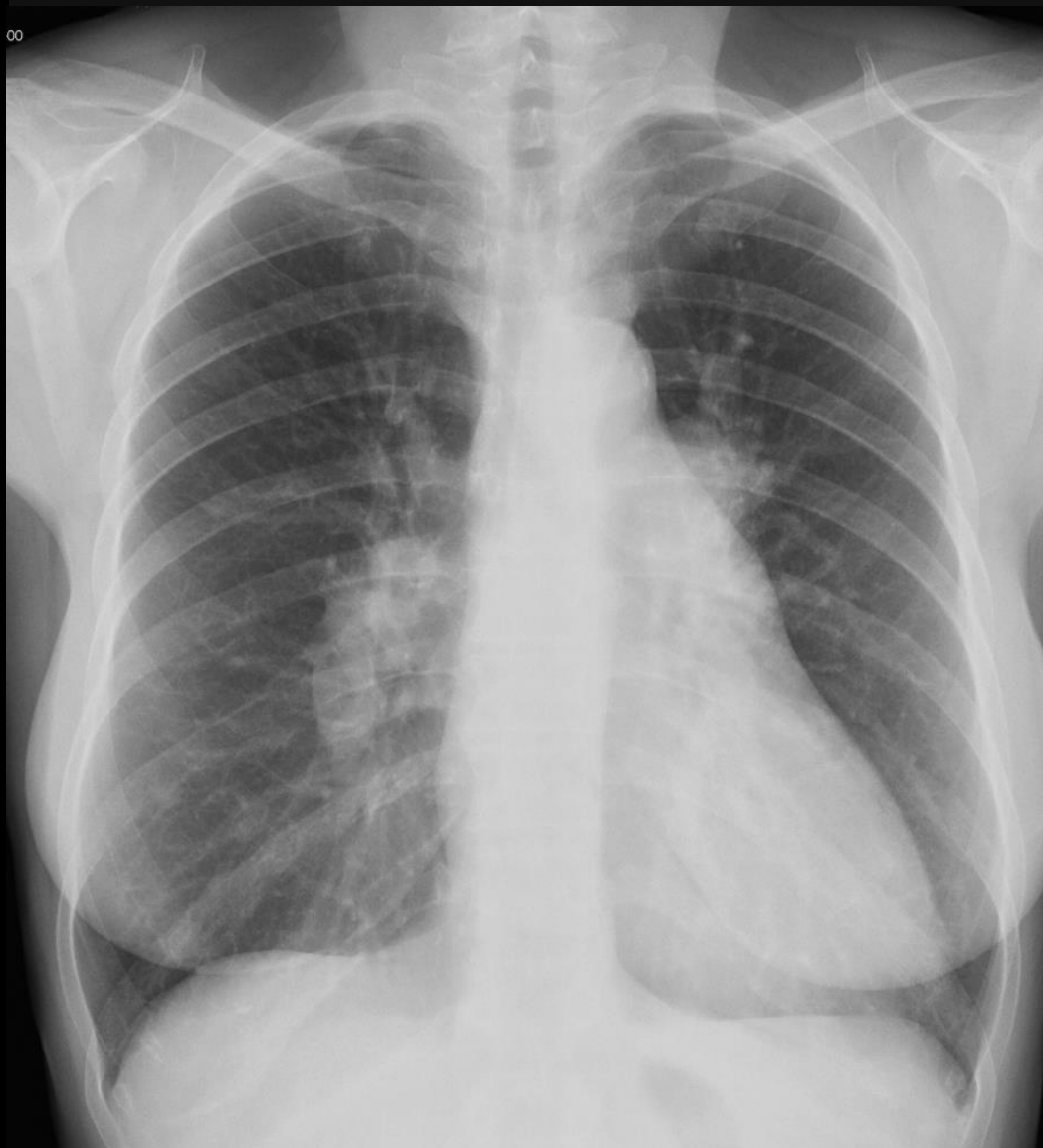

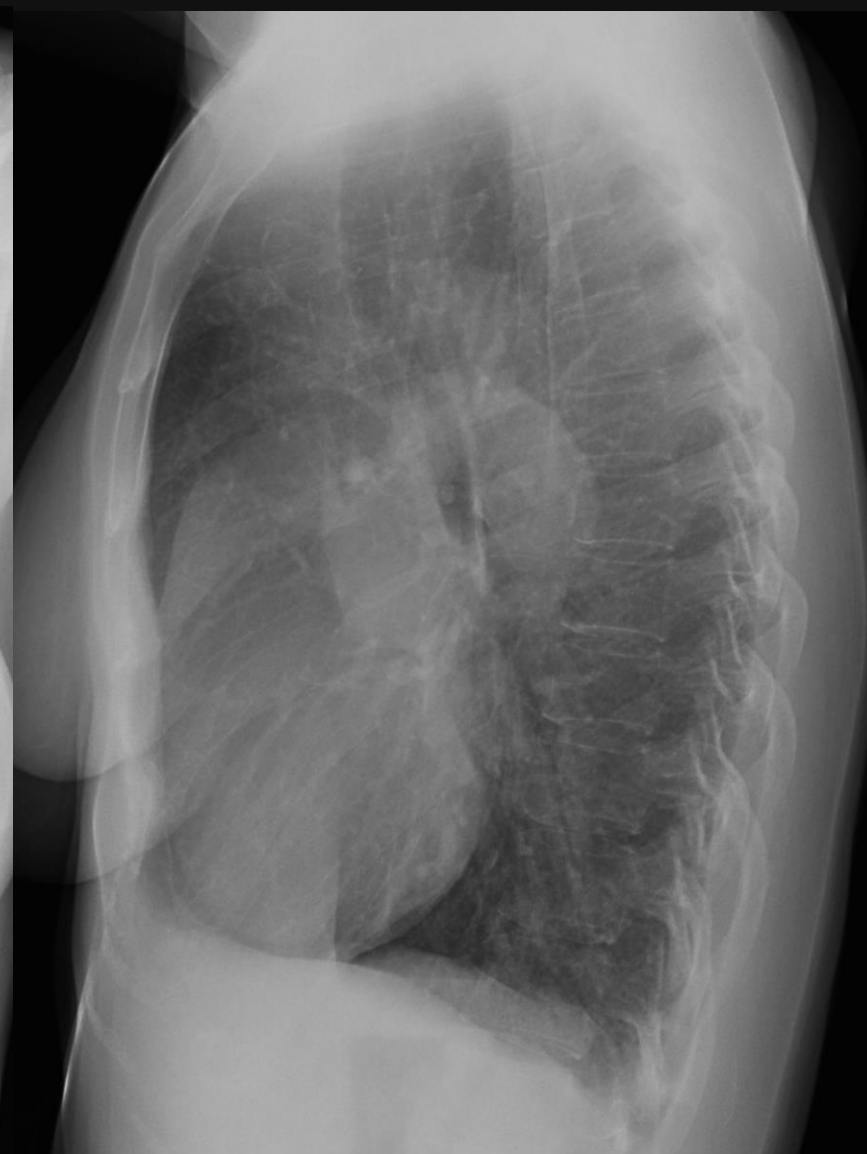

CONVERGENCIA HILIAR



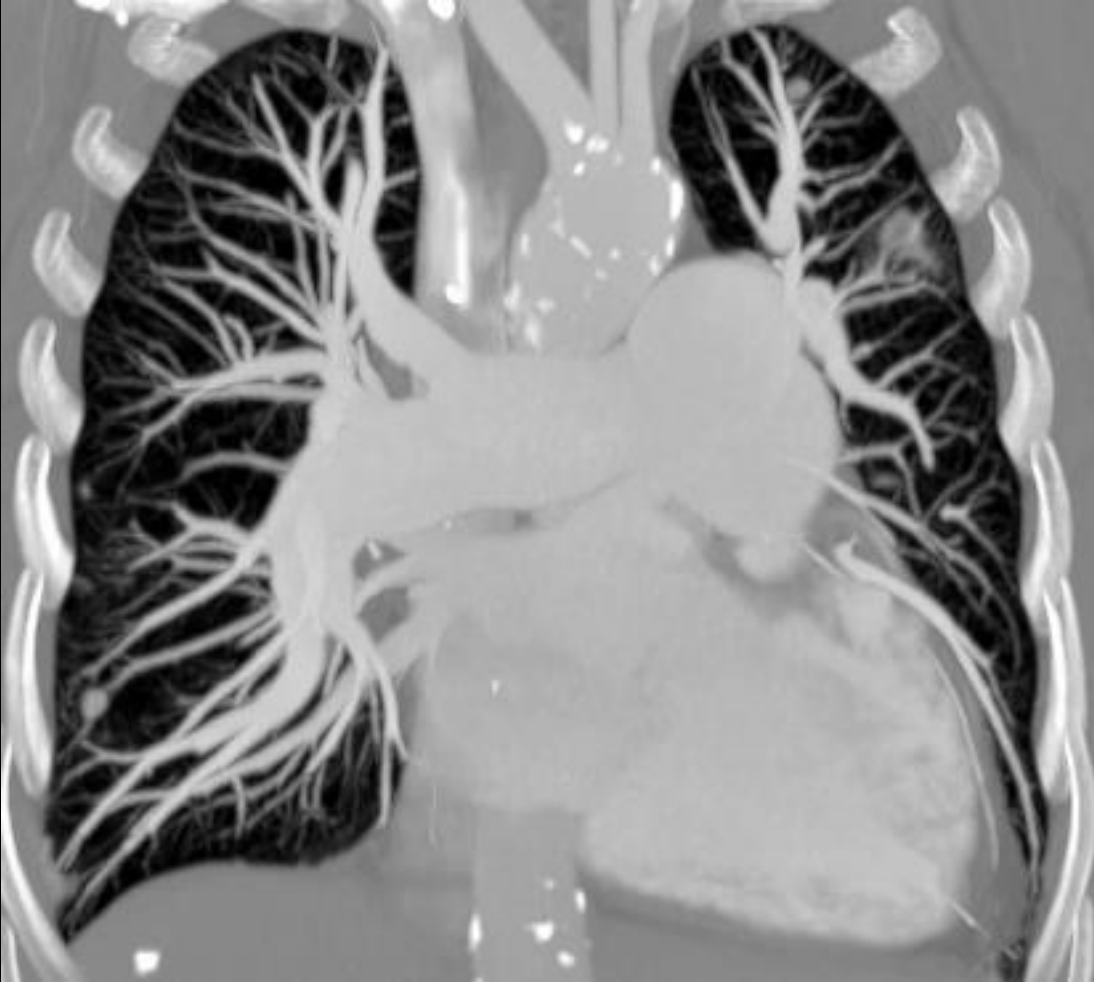

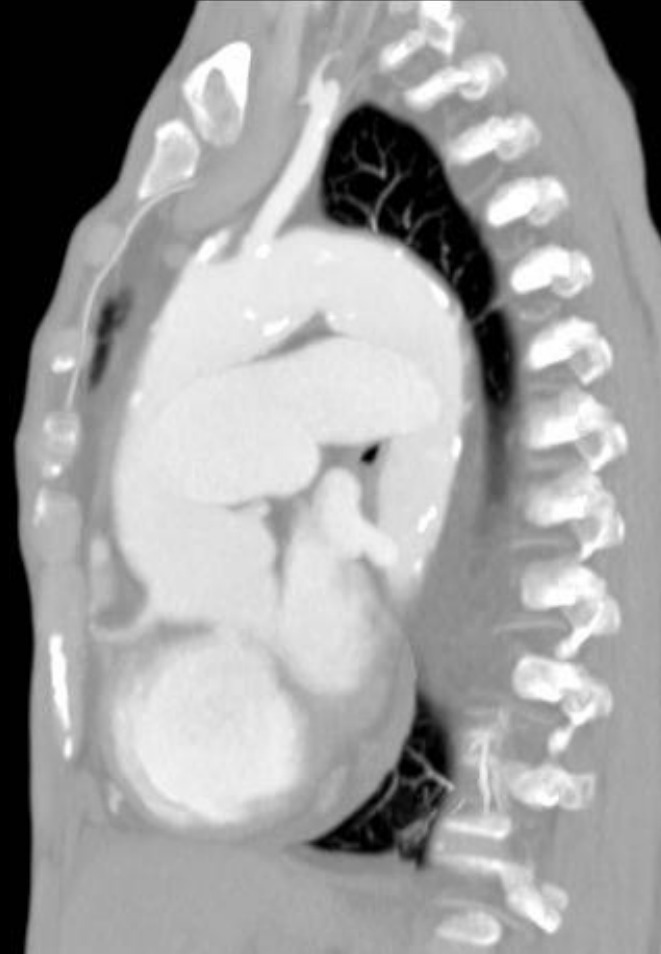

HIPERTENSIÓN PULMONAR







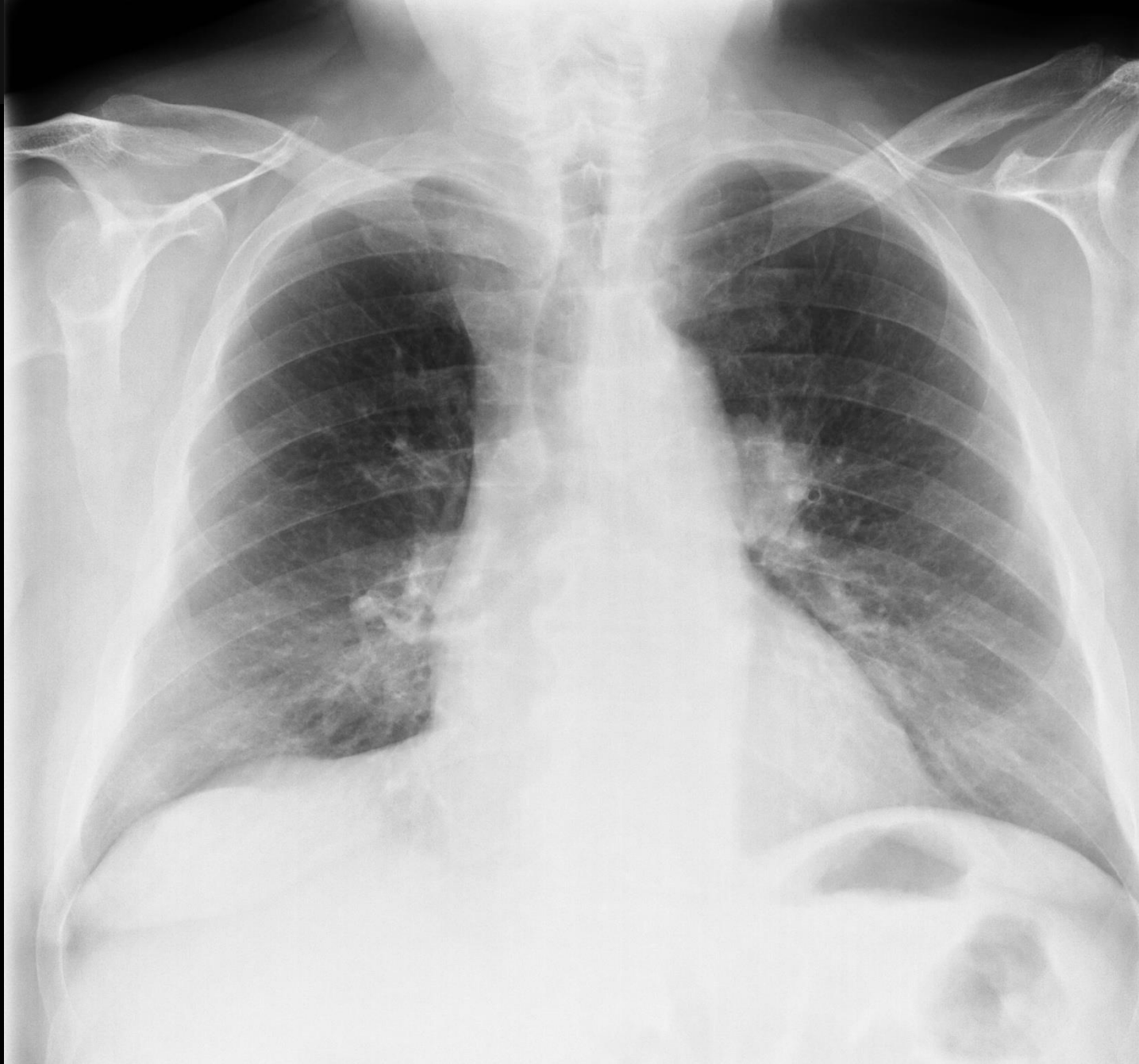

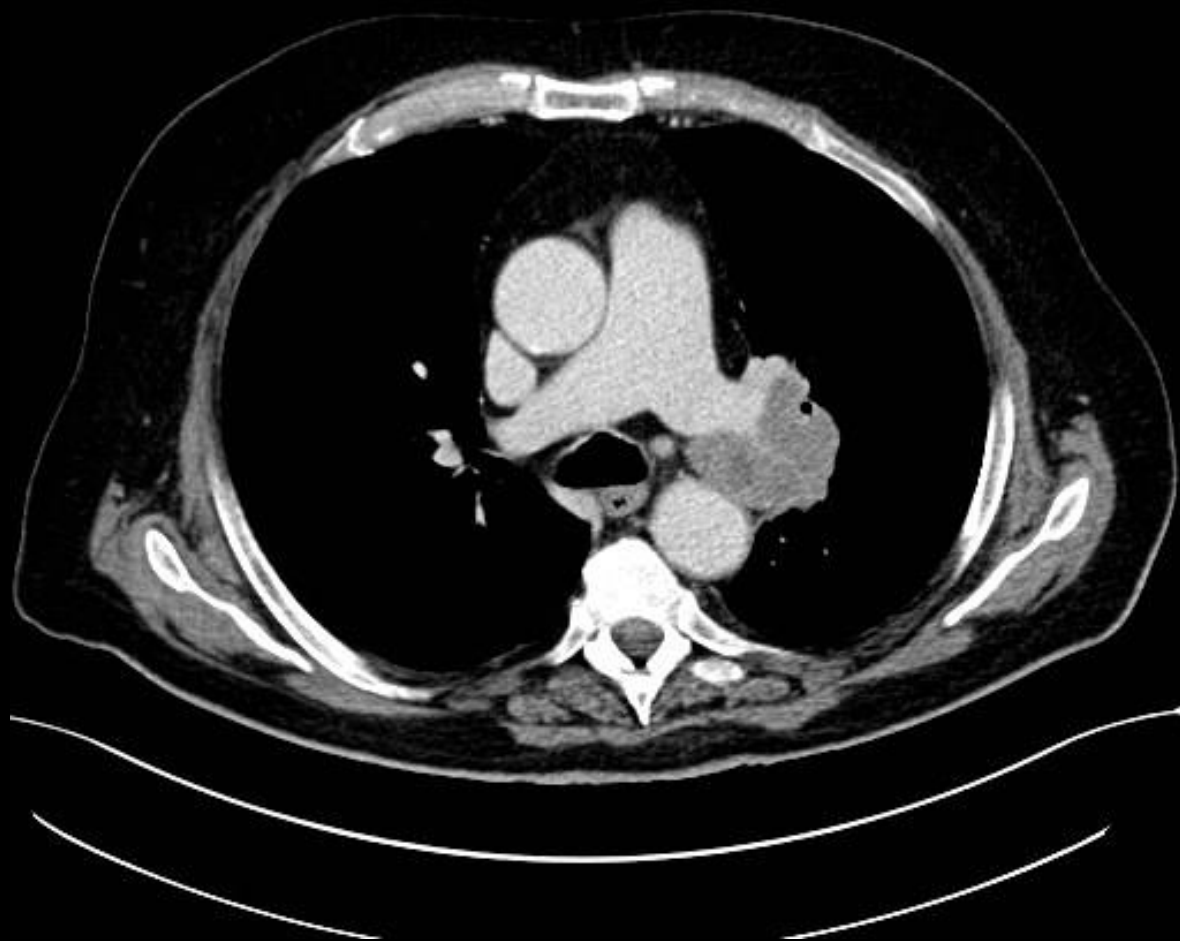

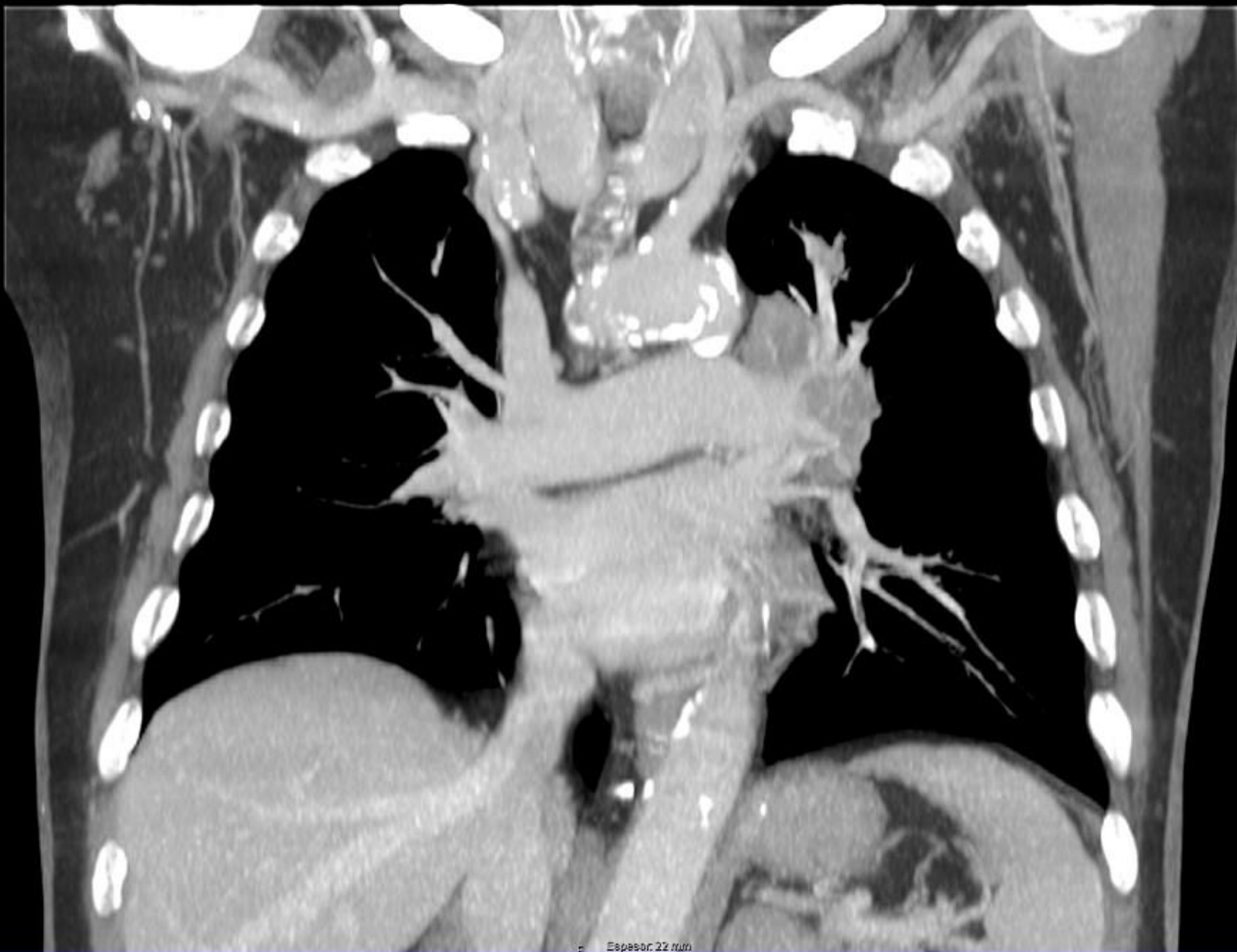

SIGNOS RELACIONADOS CON LESIONES EXTRAPULMONARES

