



Radiología



Anatomía



Lectura



Errores

SI LO HUBIESEMOS APLICADO



Radiología



Anatomía



Lectura



Errores



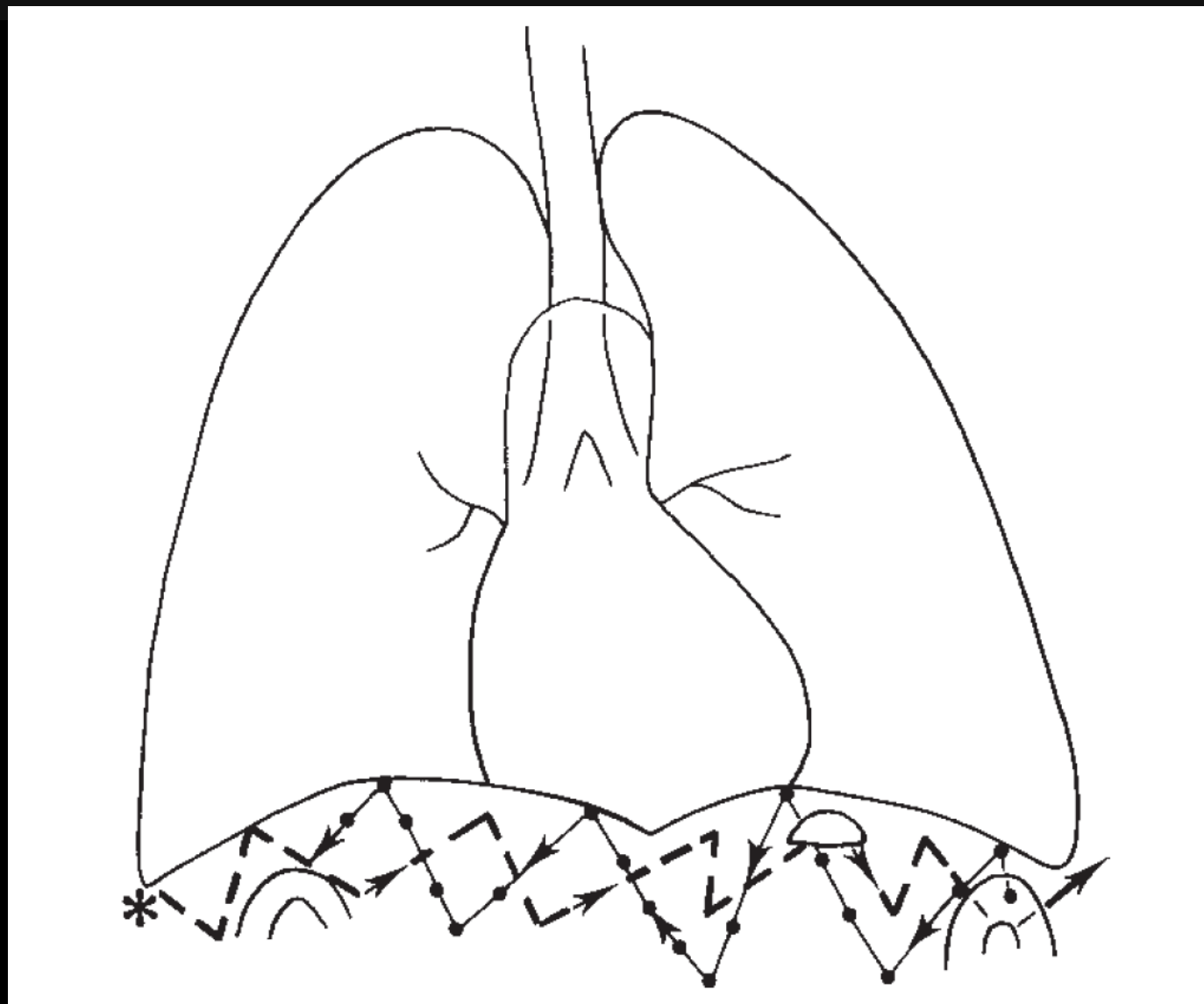

1



Radiología



Anatomía



Lectura



Errores





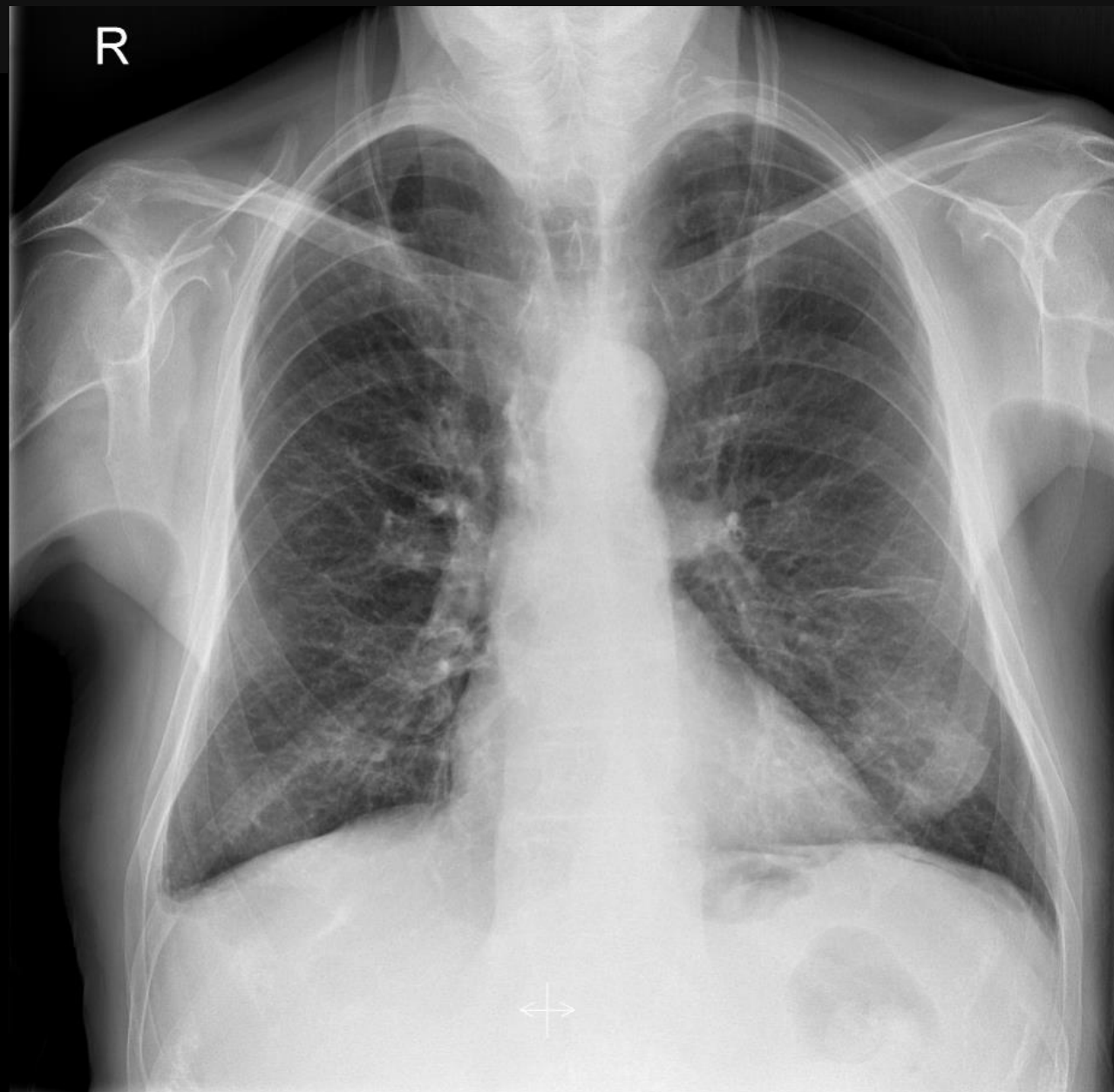

Solic.:2017004431300



Radiología



Anatomía



Lectura



Errores



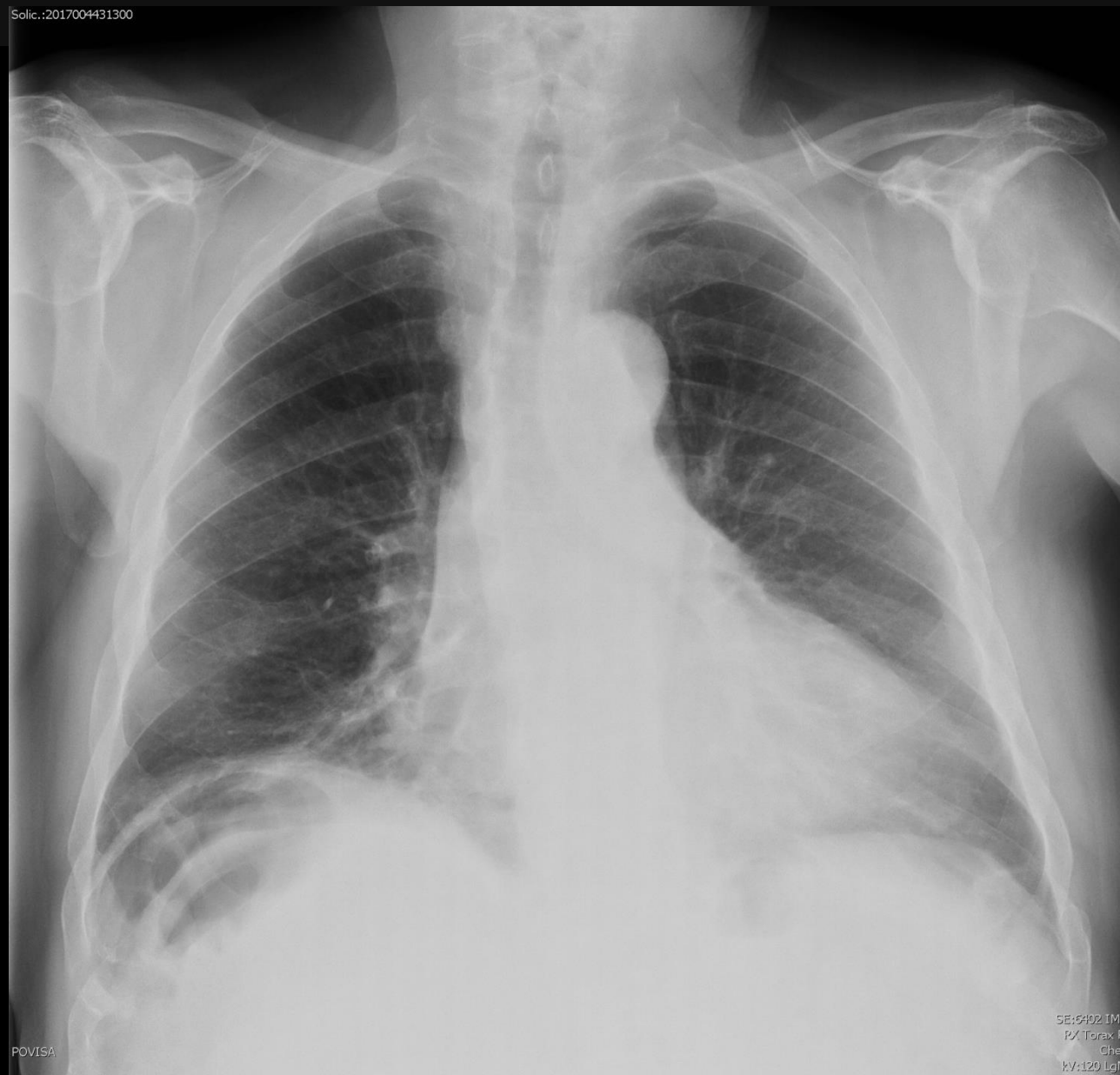

POVISA

SE:1942 IM:1
PA Torax Pa
Chest
kV:120 LgM:



PID:00596125
01/06/1947 070Y F
Solic.:2017994717200

10:58:33



Radiología



Anatomía



Lectura



Errores



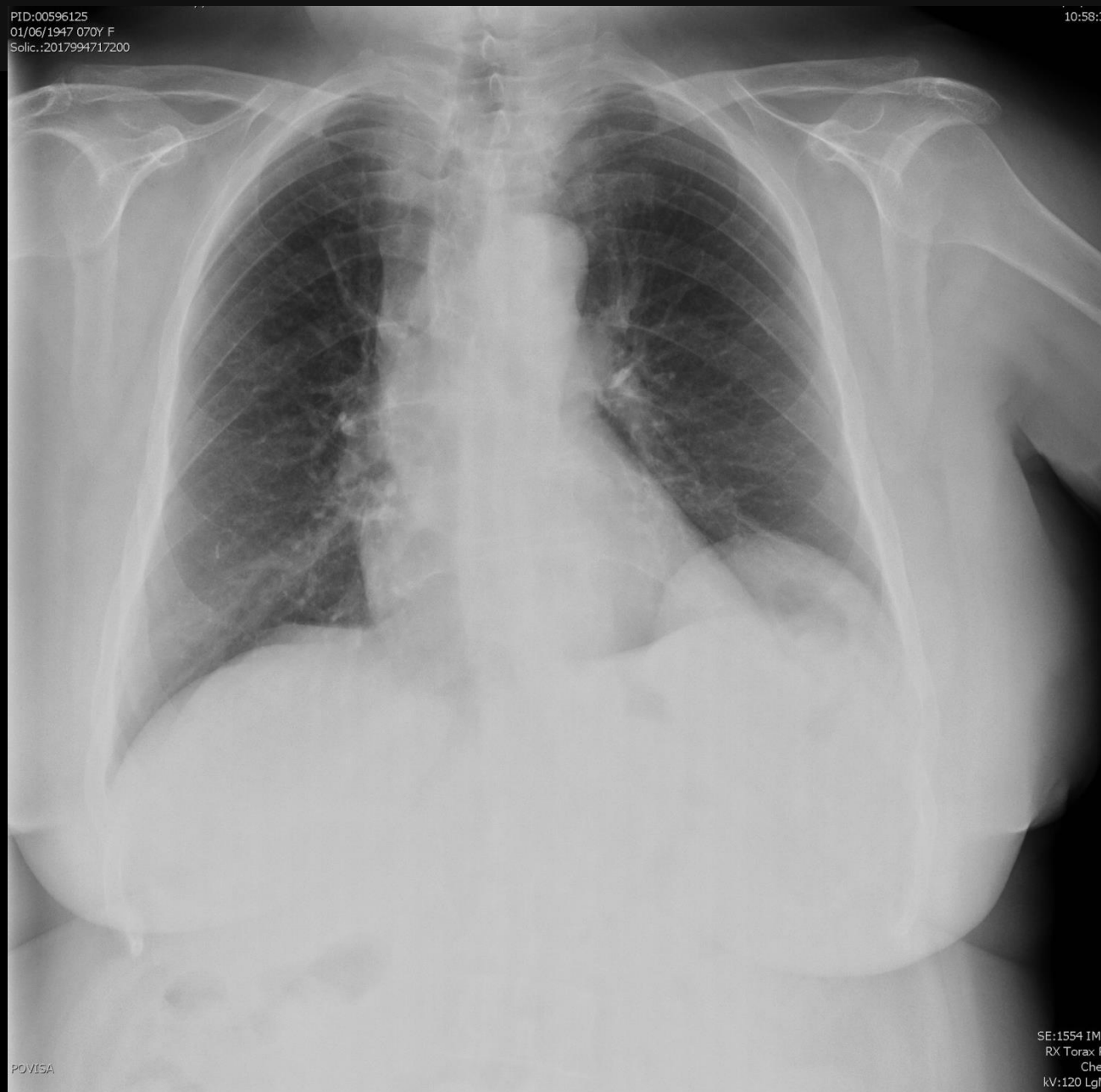

POVISA

SE:1554 IM:1
RX Torax Pa
Chest
kV:120 LgM:



Radiología



Anatomía



Lectura



Errores



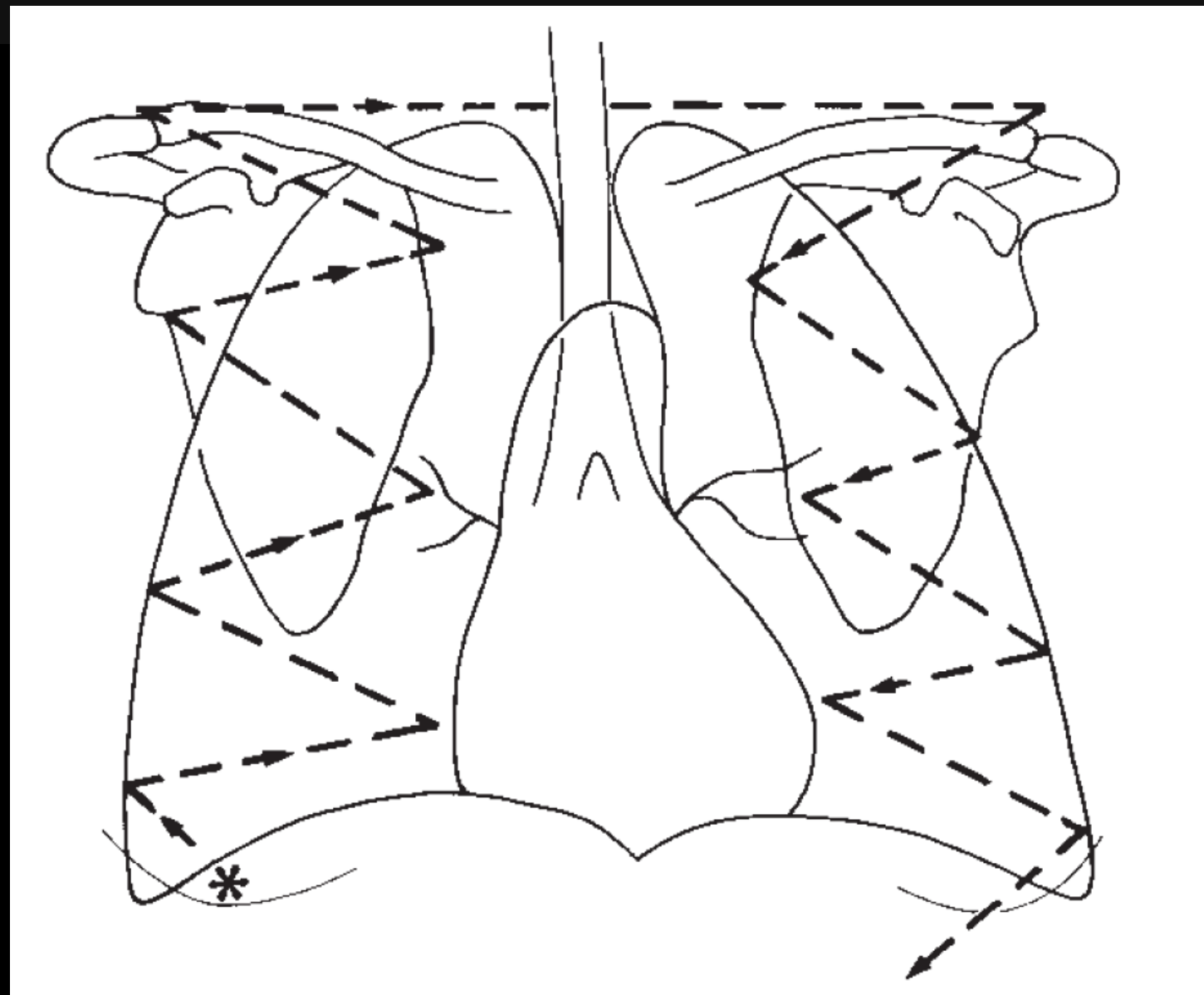

2

©



Radiología



Anatomía

Lectura



Errores

01/01/1995 081Y M
Solic.:2016623177000



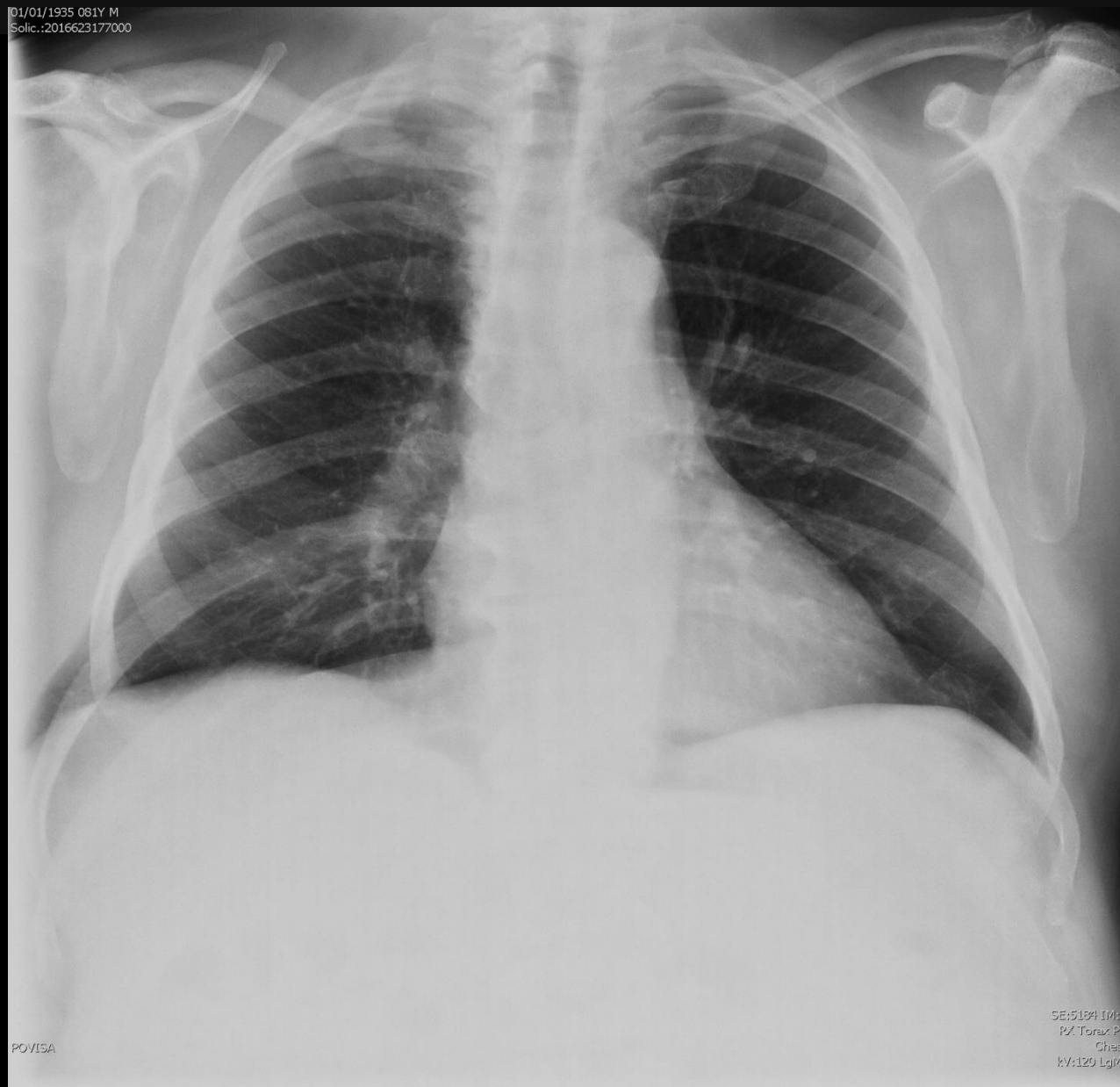

3

©



Radiología



Anatomía



Lectura



Errores



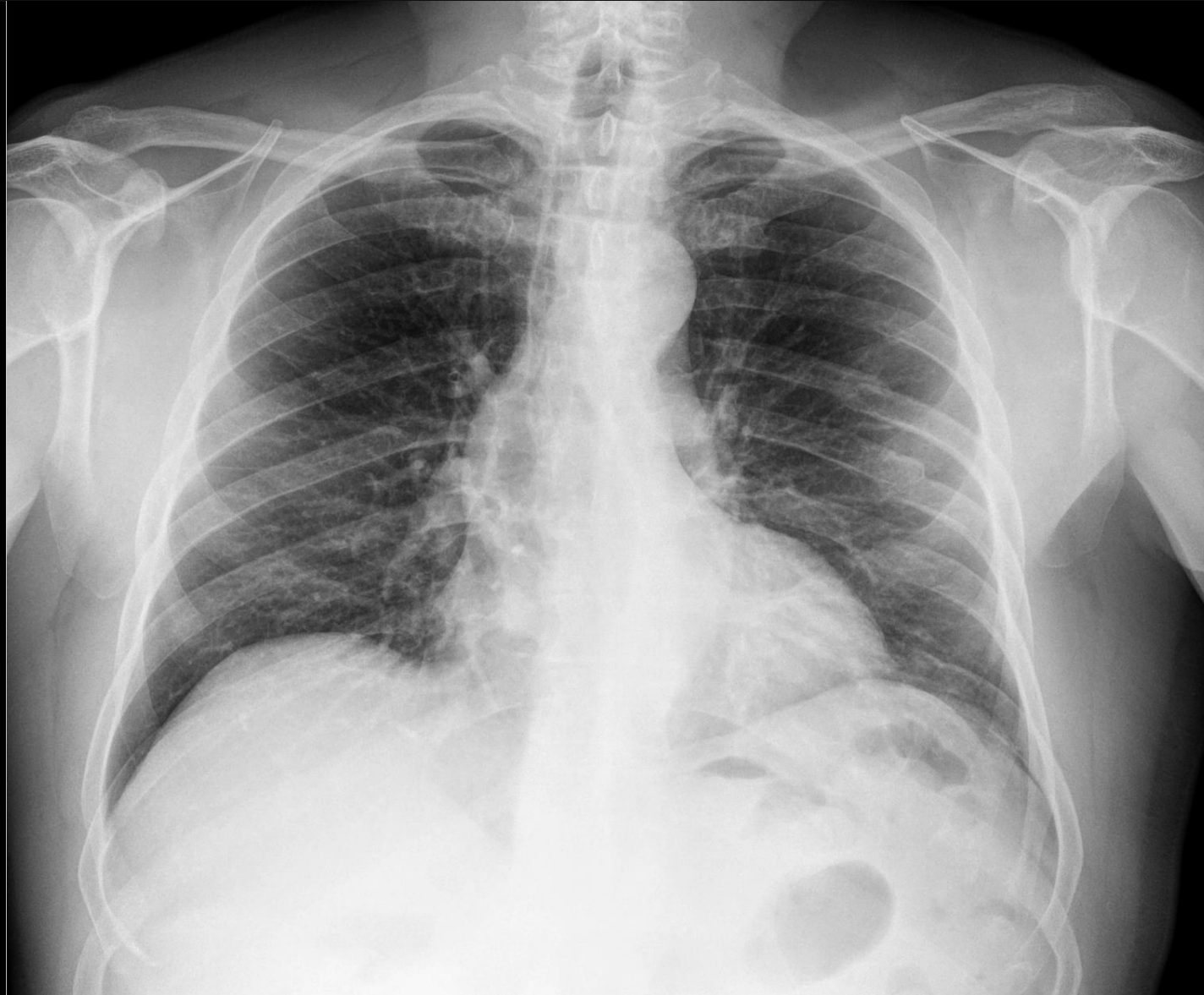

©



Radiología



Anatomía



Lectura



Errores



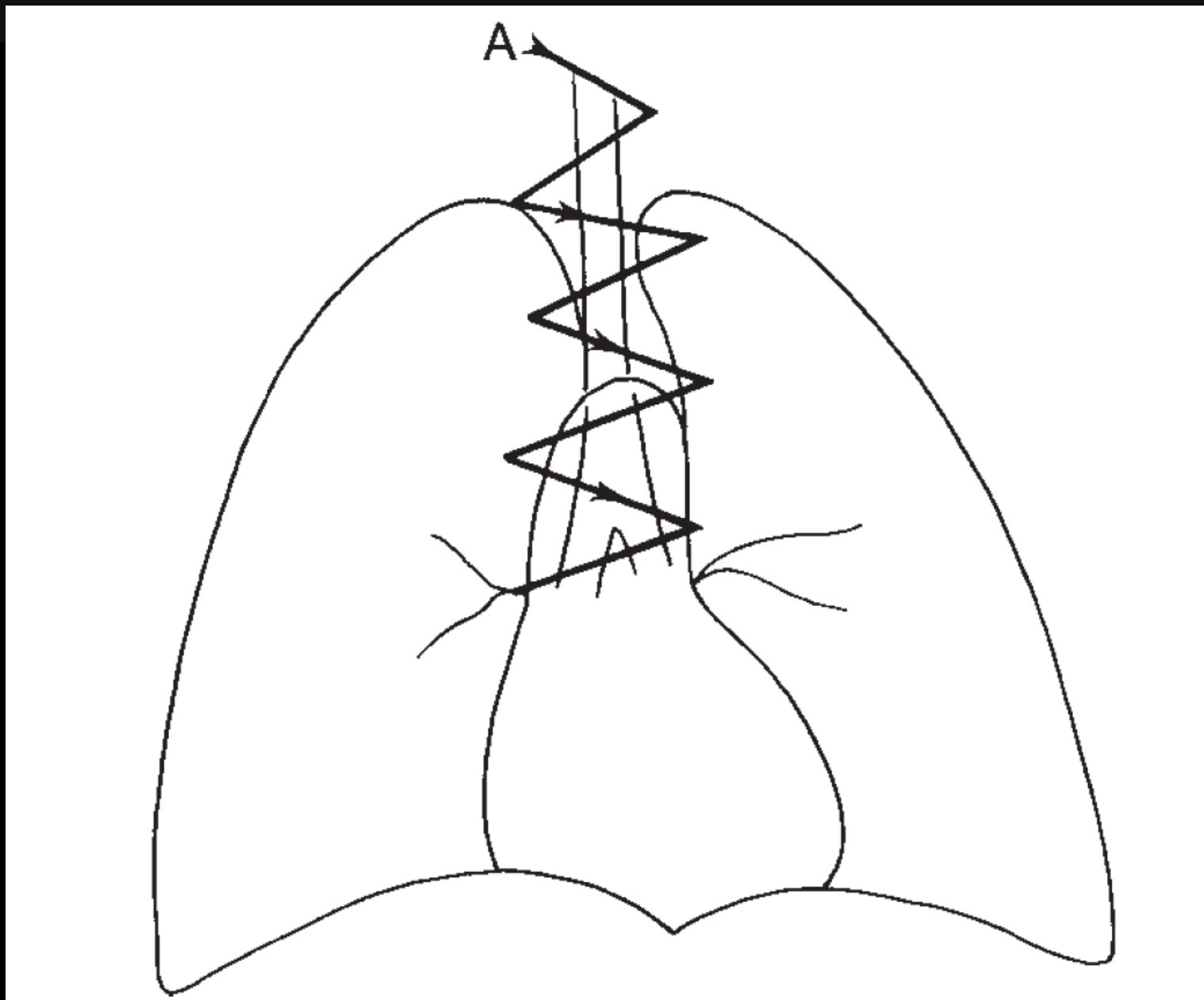

4



Radiología



Anatomía



Lectura

Errores



PID:03042353
01/05/1950 067Y F
Solic.:2017994713800

11:00:00



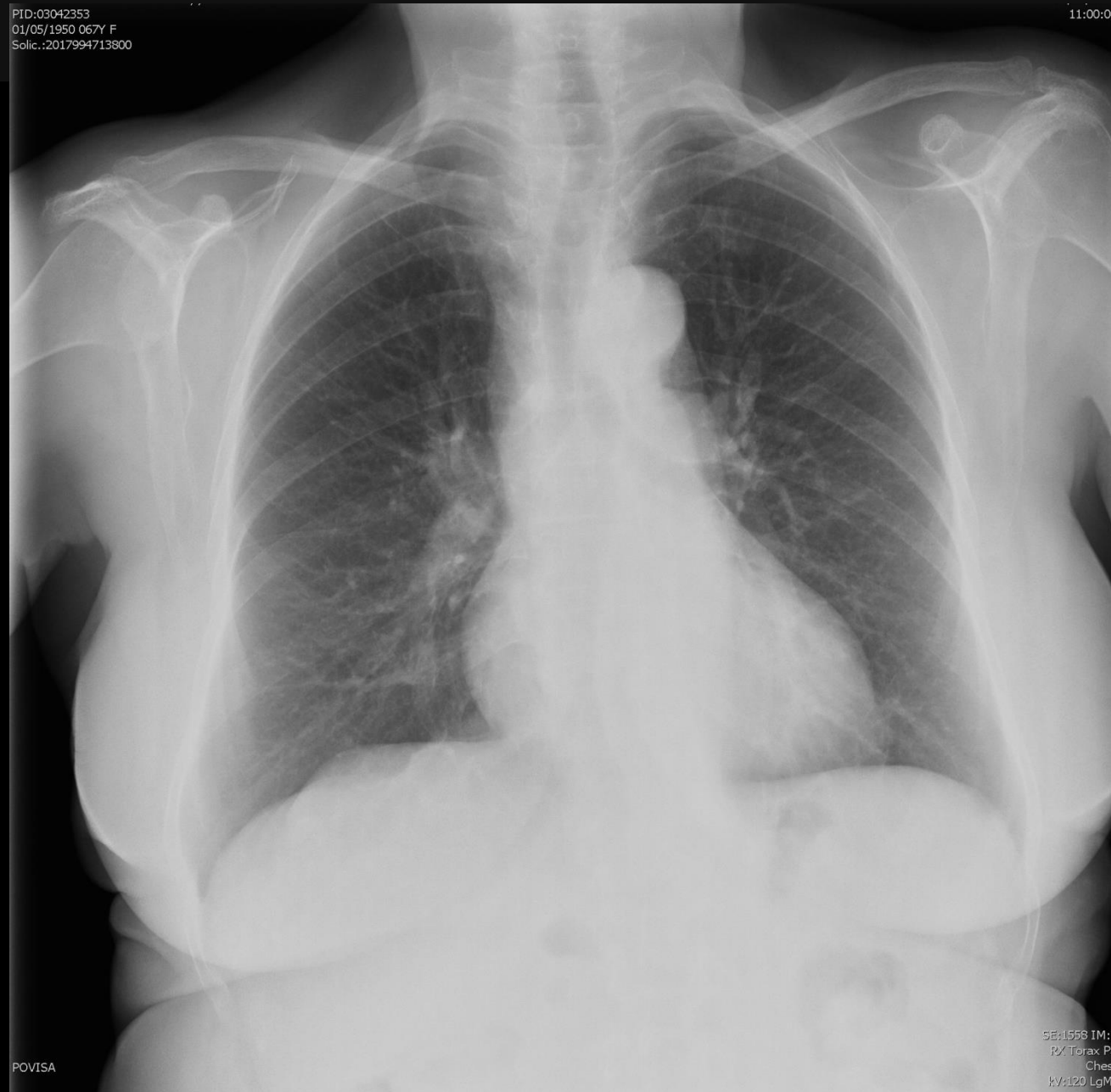

POVISA

SE:1558 IM:1
R: Torax Pa
Chest
kV:120 LgM:



Radiología



Anatomía



Lectura



Errores



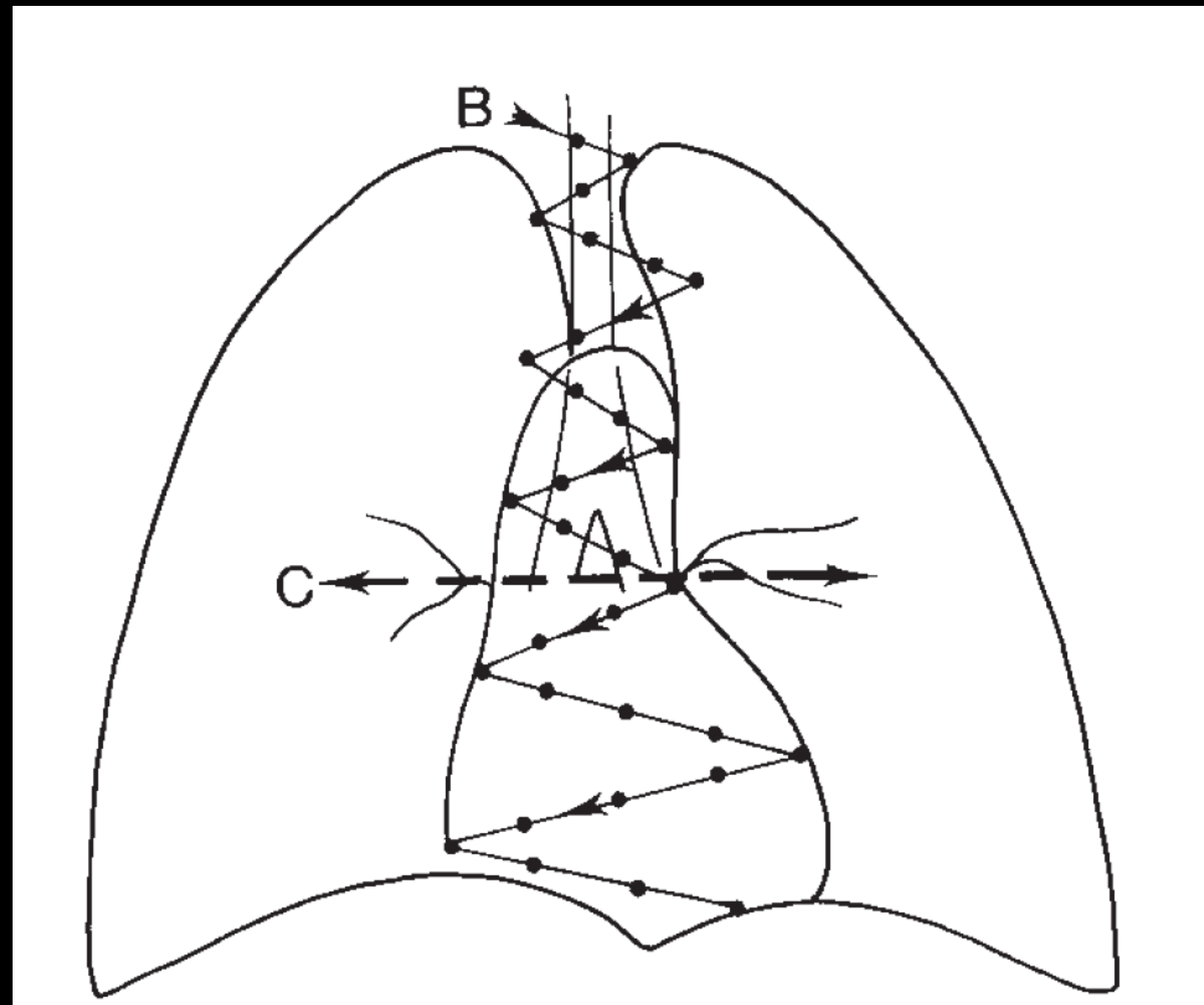

5

©



Radiología



Anatomía



Lectura

Errores



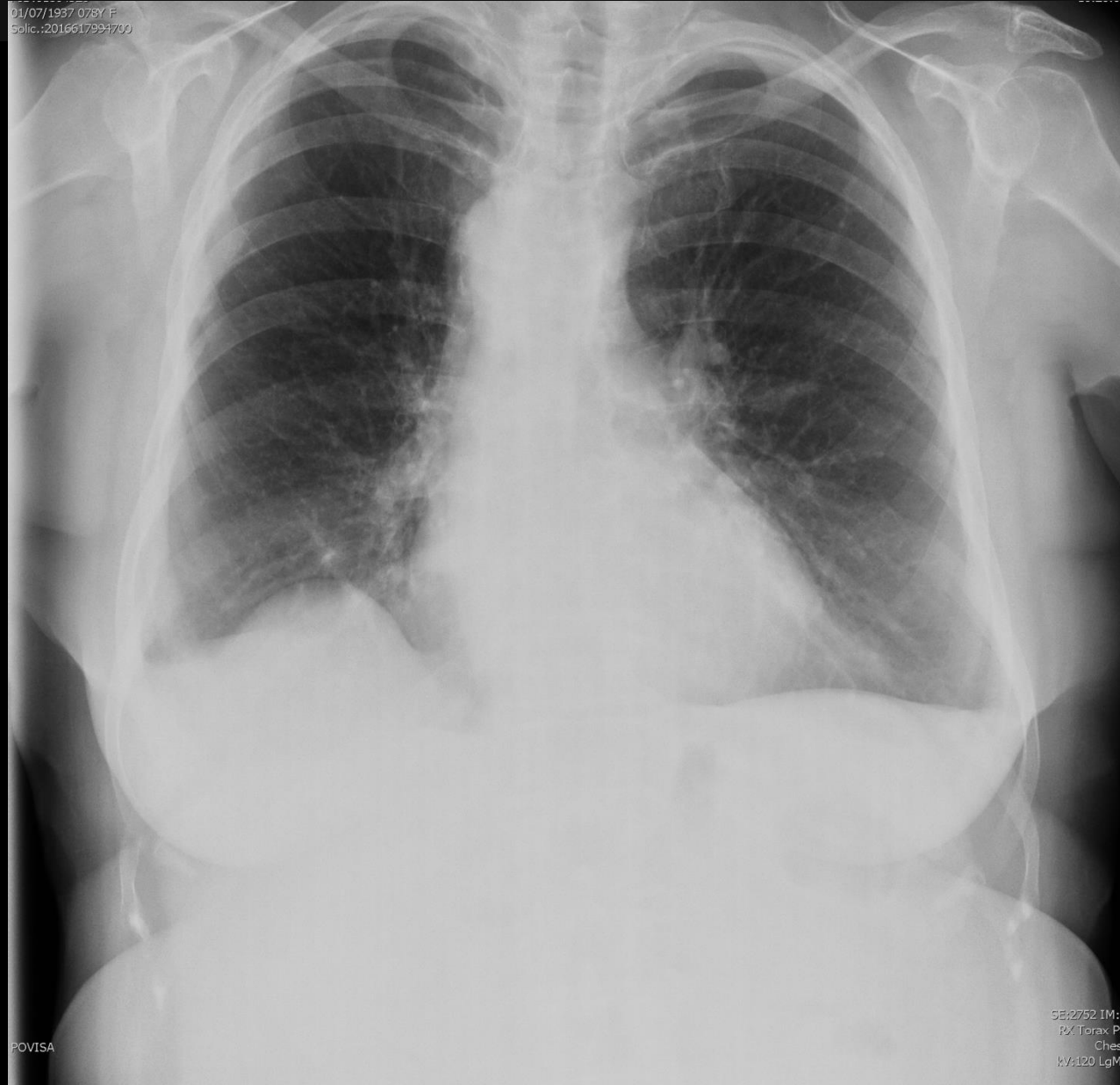

6





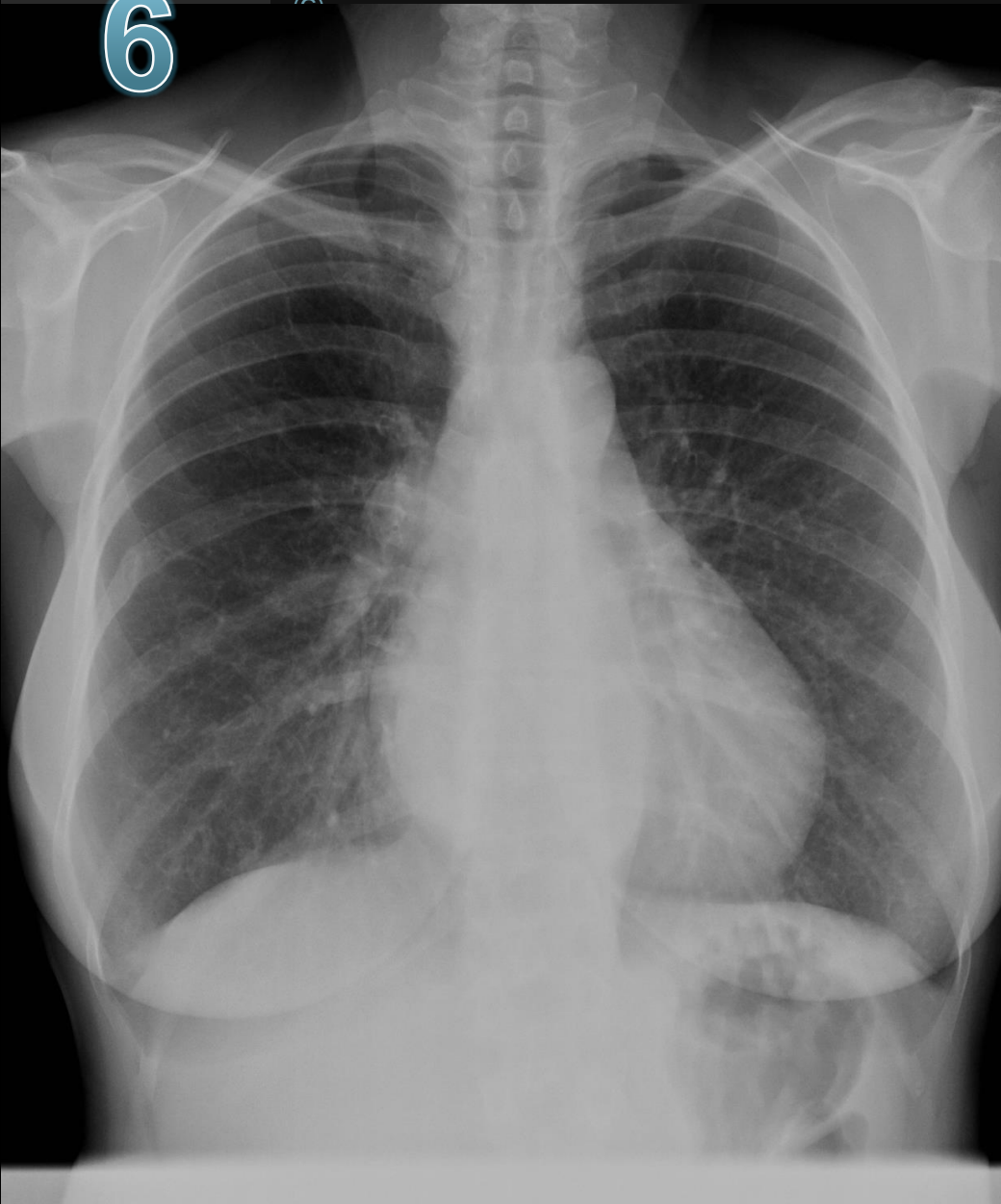

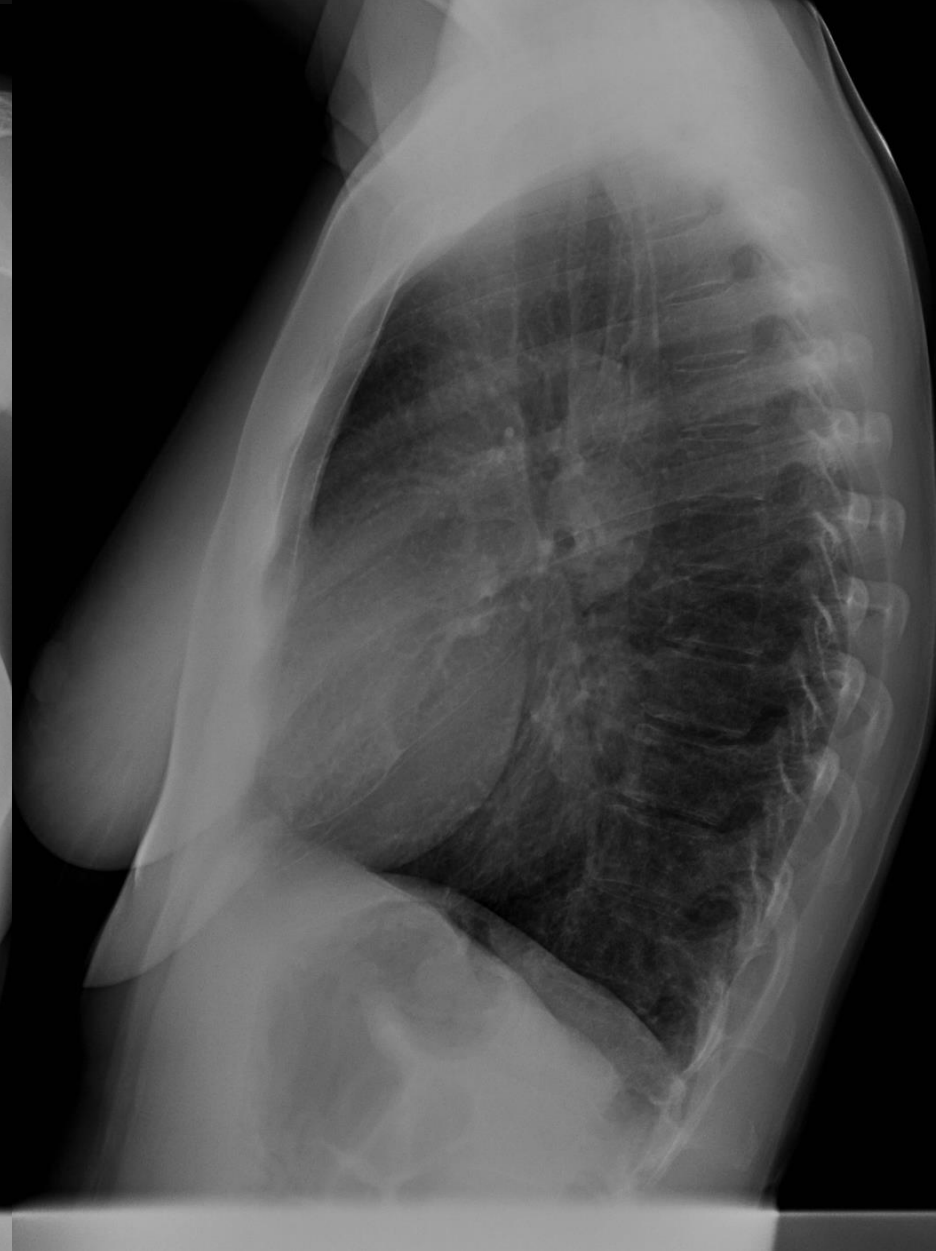

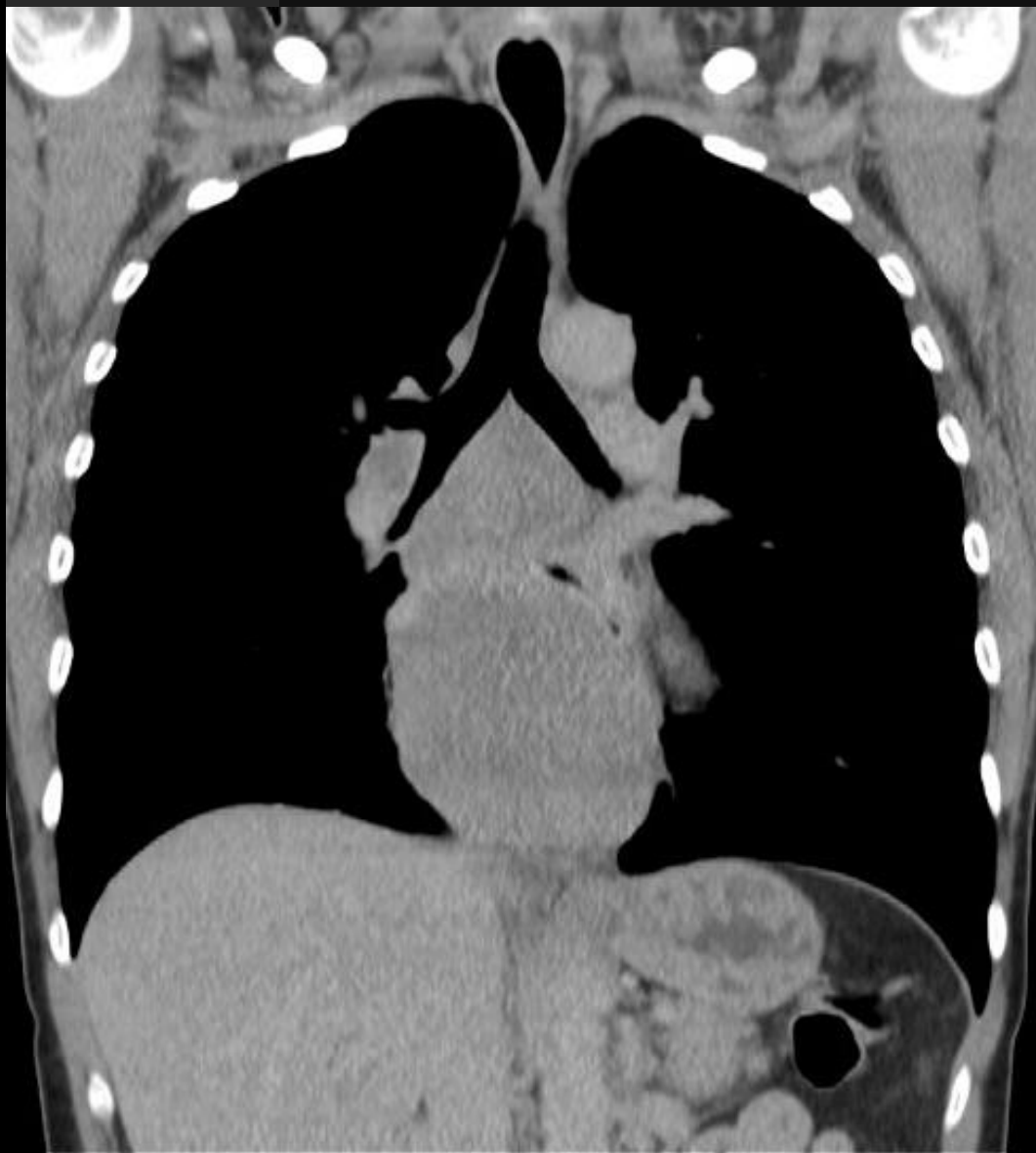

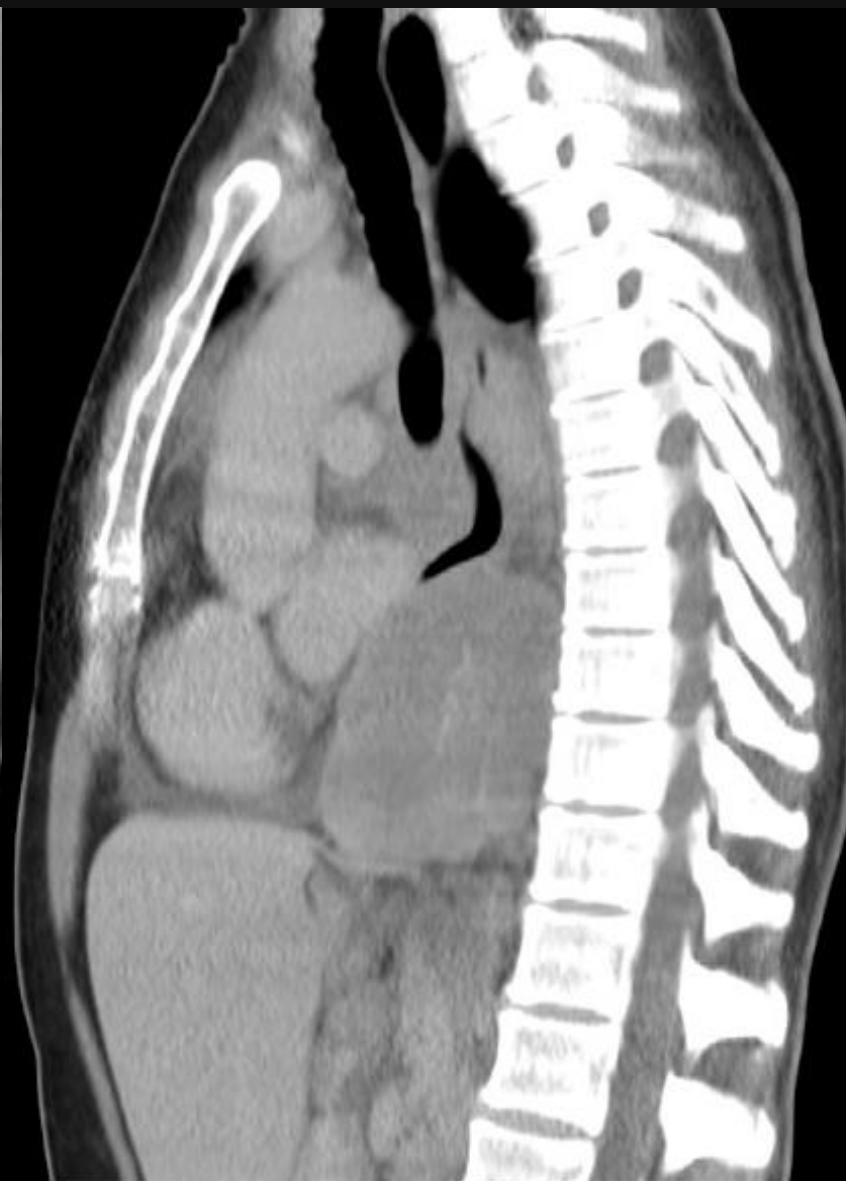

©

01/03/1943 0/44 F
Solic.:2017004430900



Radiología



Anatomía



Lectura



Errores



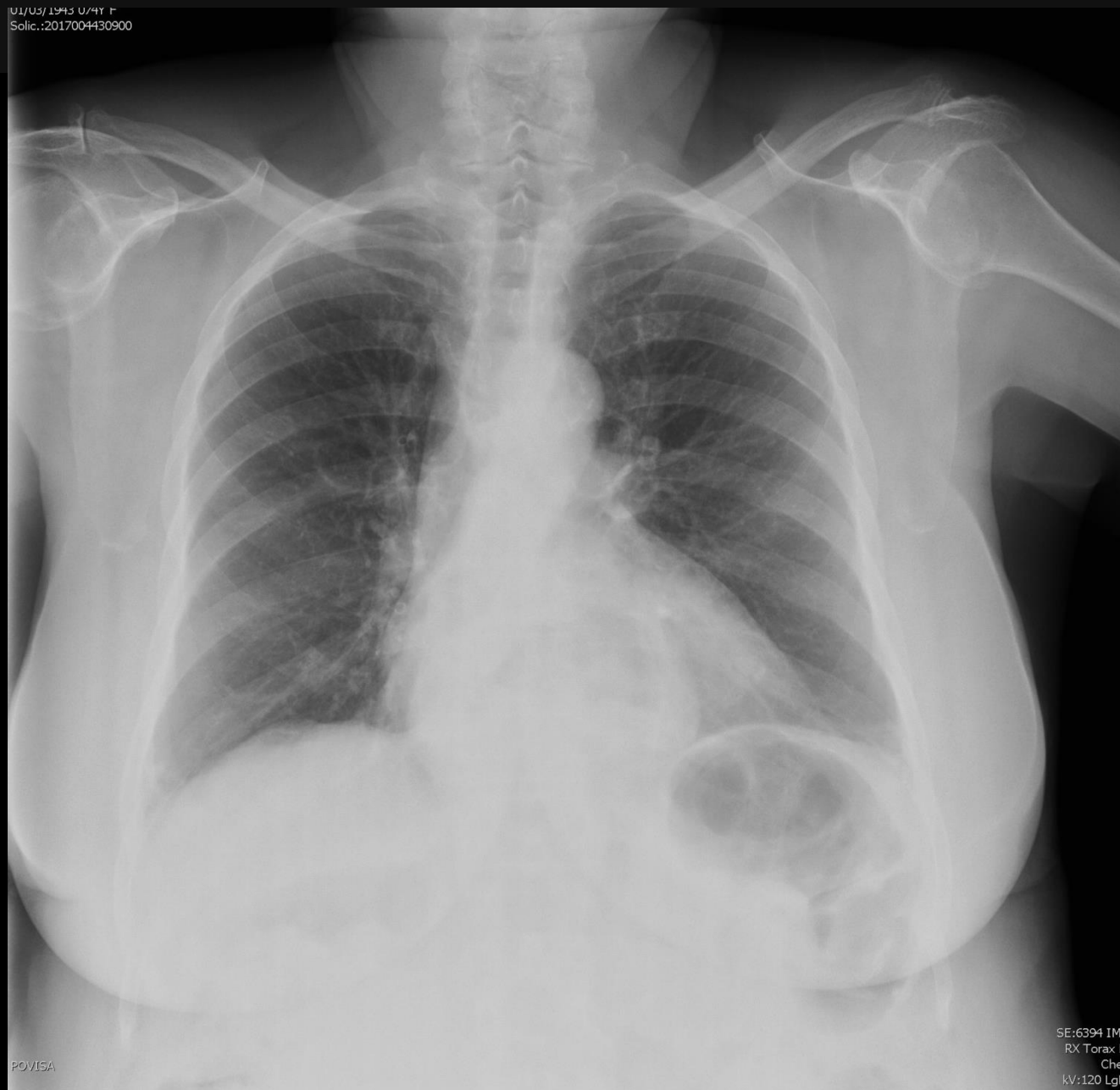

POVISA

SE:6394 IM:1
RX Torax Pa
Chest
kV:120 LgM:



Radiología



Anatomía



Lectura



Errores



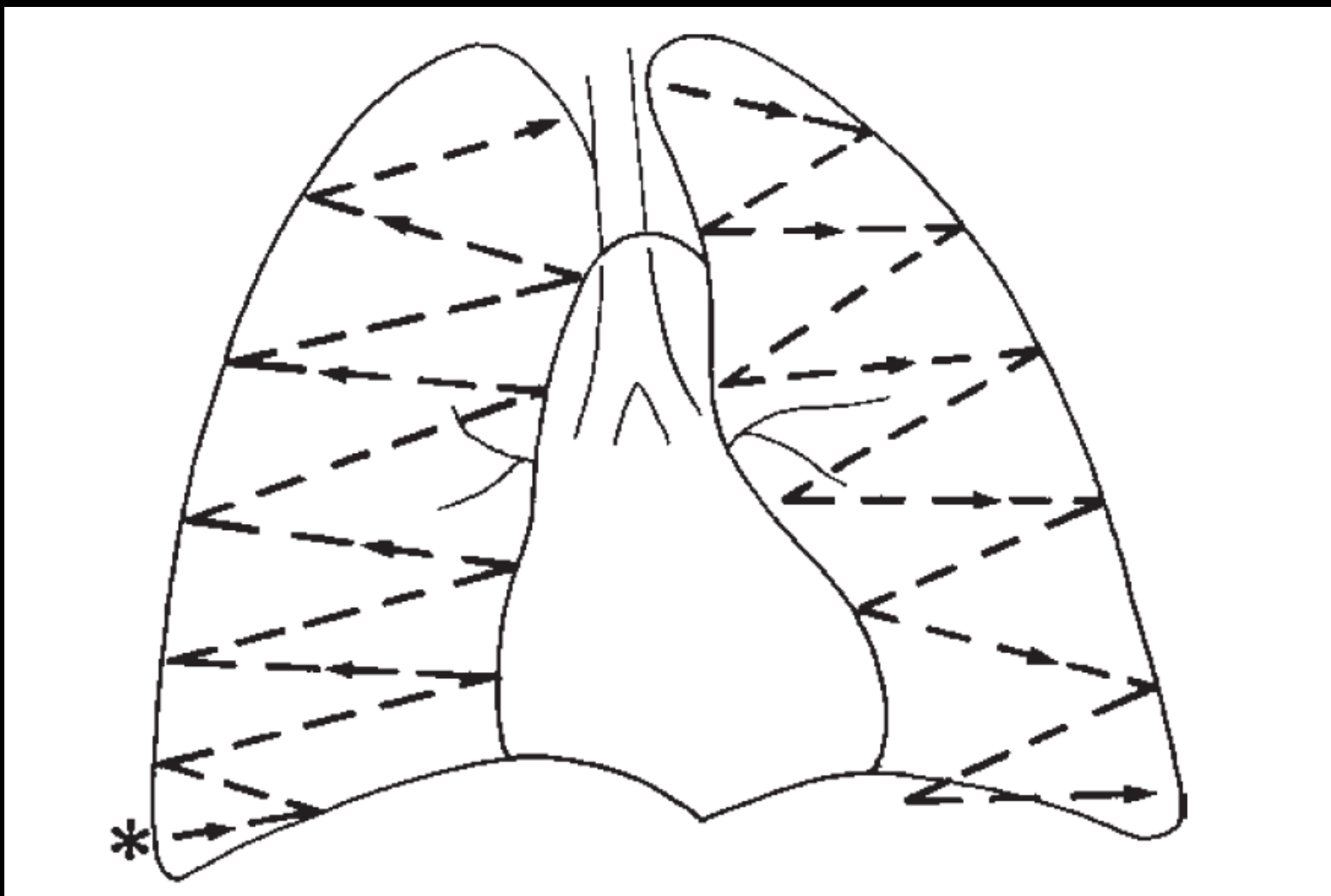

7

©



Radiología



Anatomía



Lectura



Errores



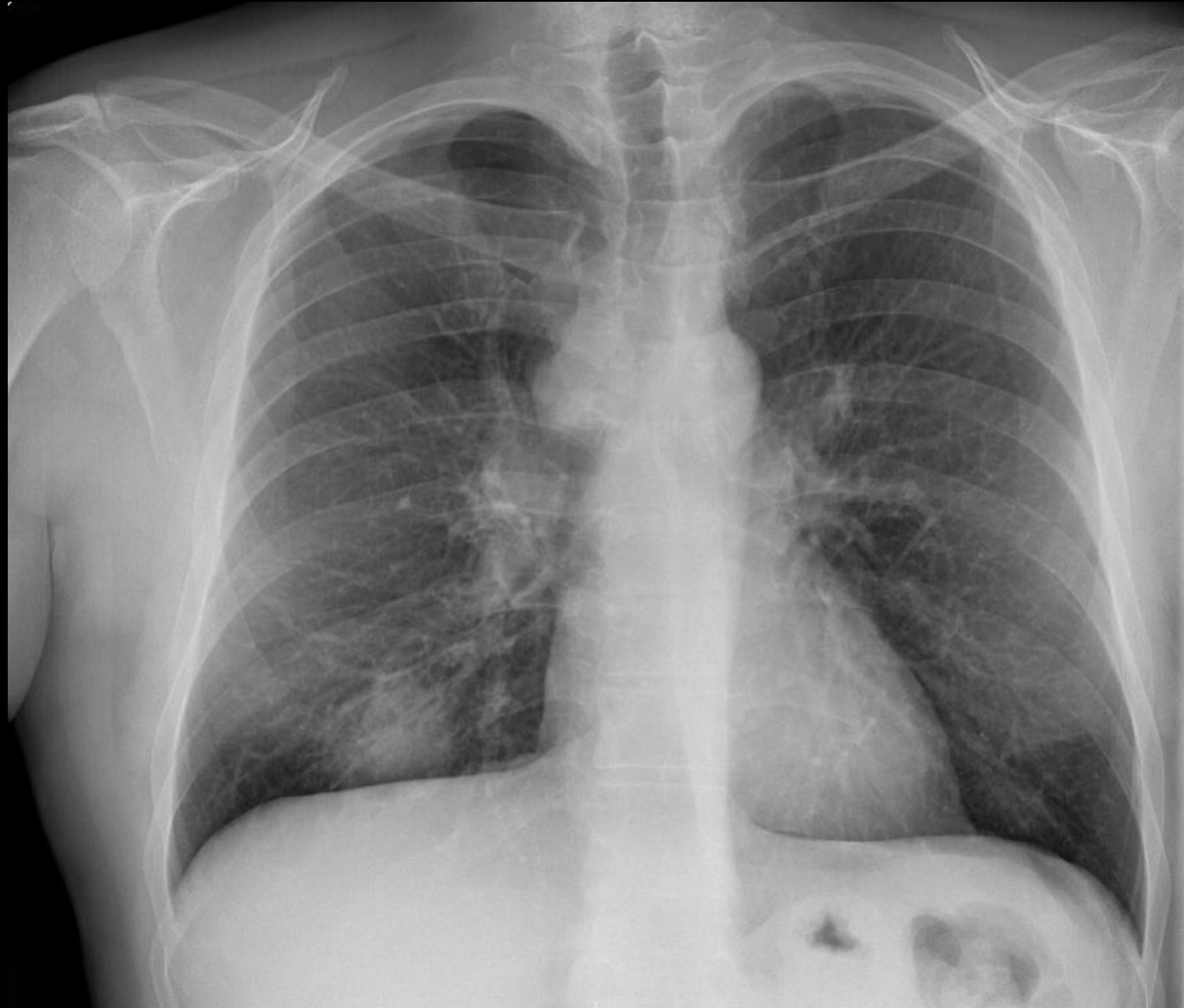

8

©



Radiología



Anatomía



Lectura



Errores





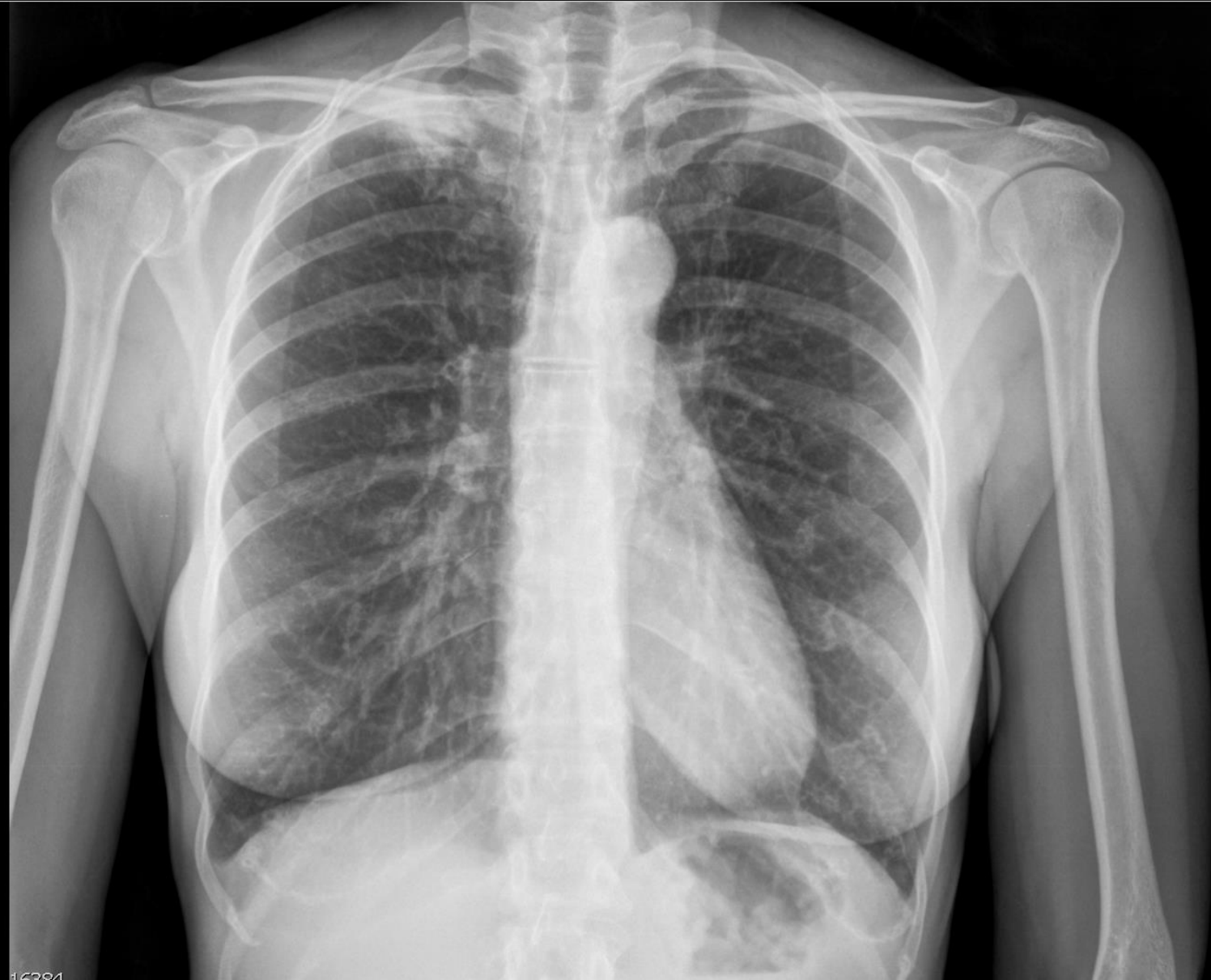

Radiología



Anatomía



Lectura



Errores



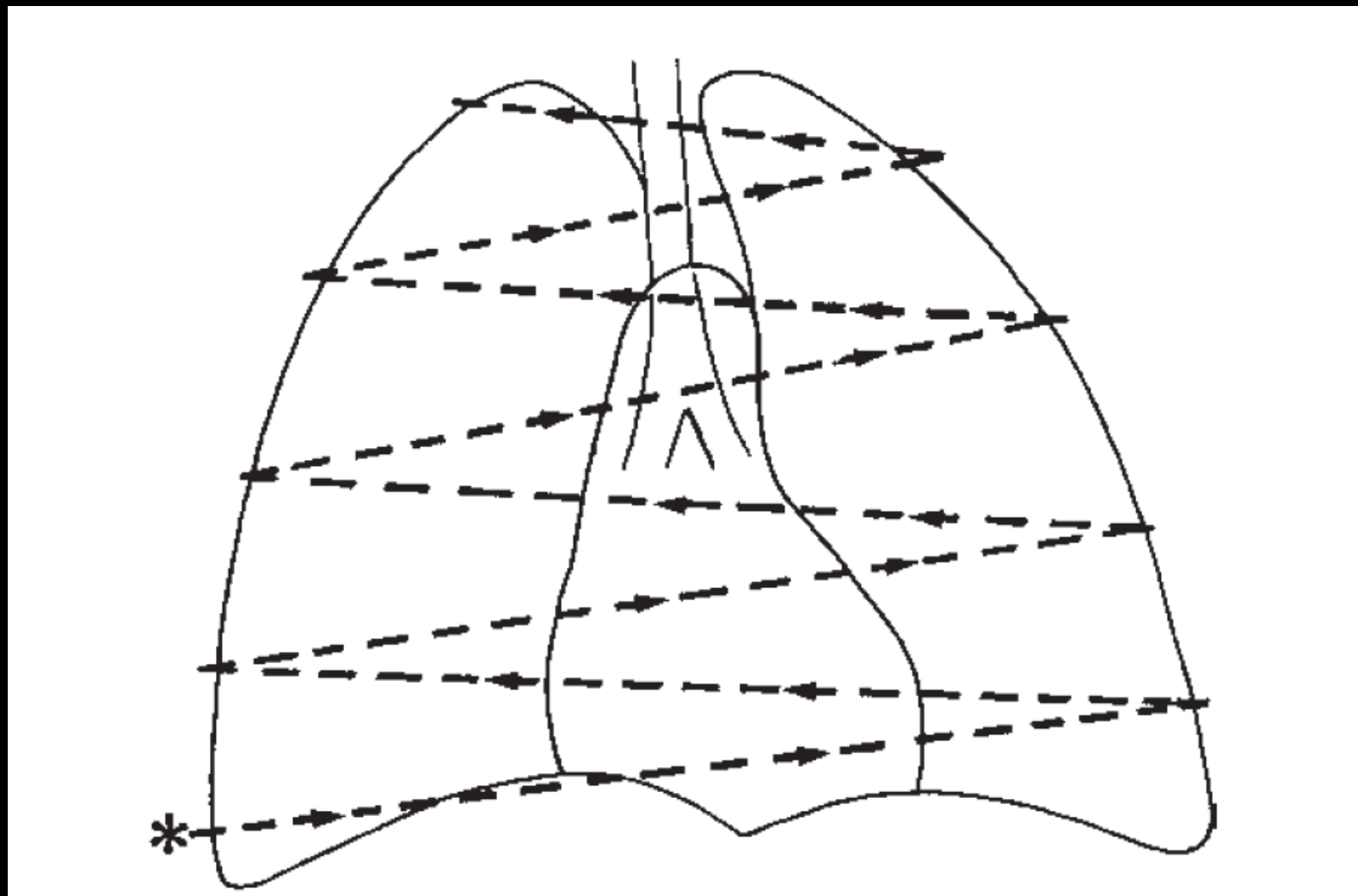

9

©

U1/04/1958 US9Y F
Solic.:2017995021600



Radiología



Anatomía



Lectura



Errores



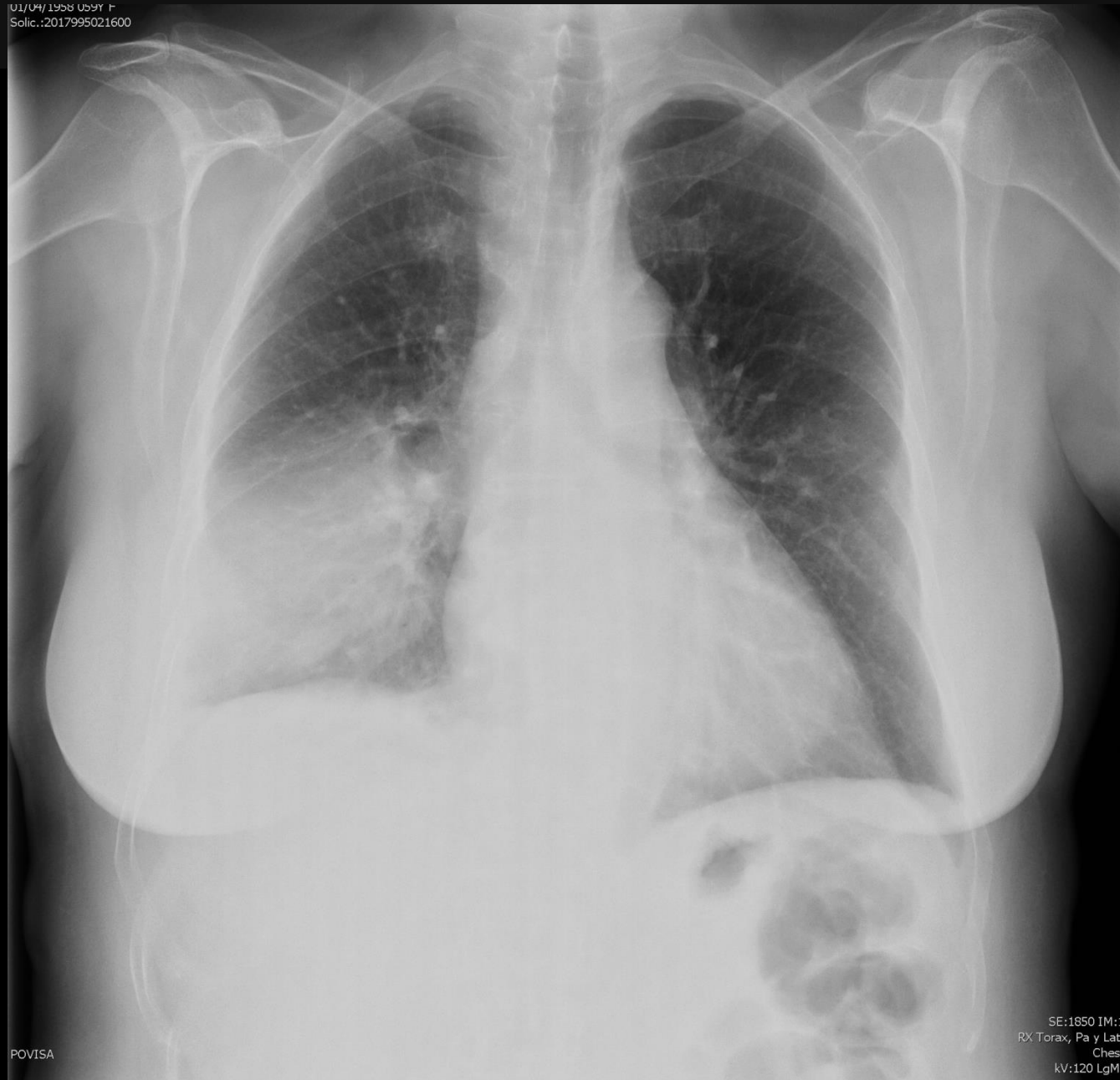

POVISA

SE:1850 IM:1
RX Torax, Pa y Lat.
Chest
kV:120 LgM:

10



Radiología



Anatomía



Lectura



Errores

©

Solic.:2017/003521/00



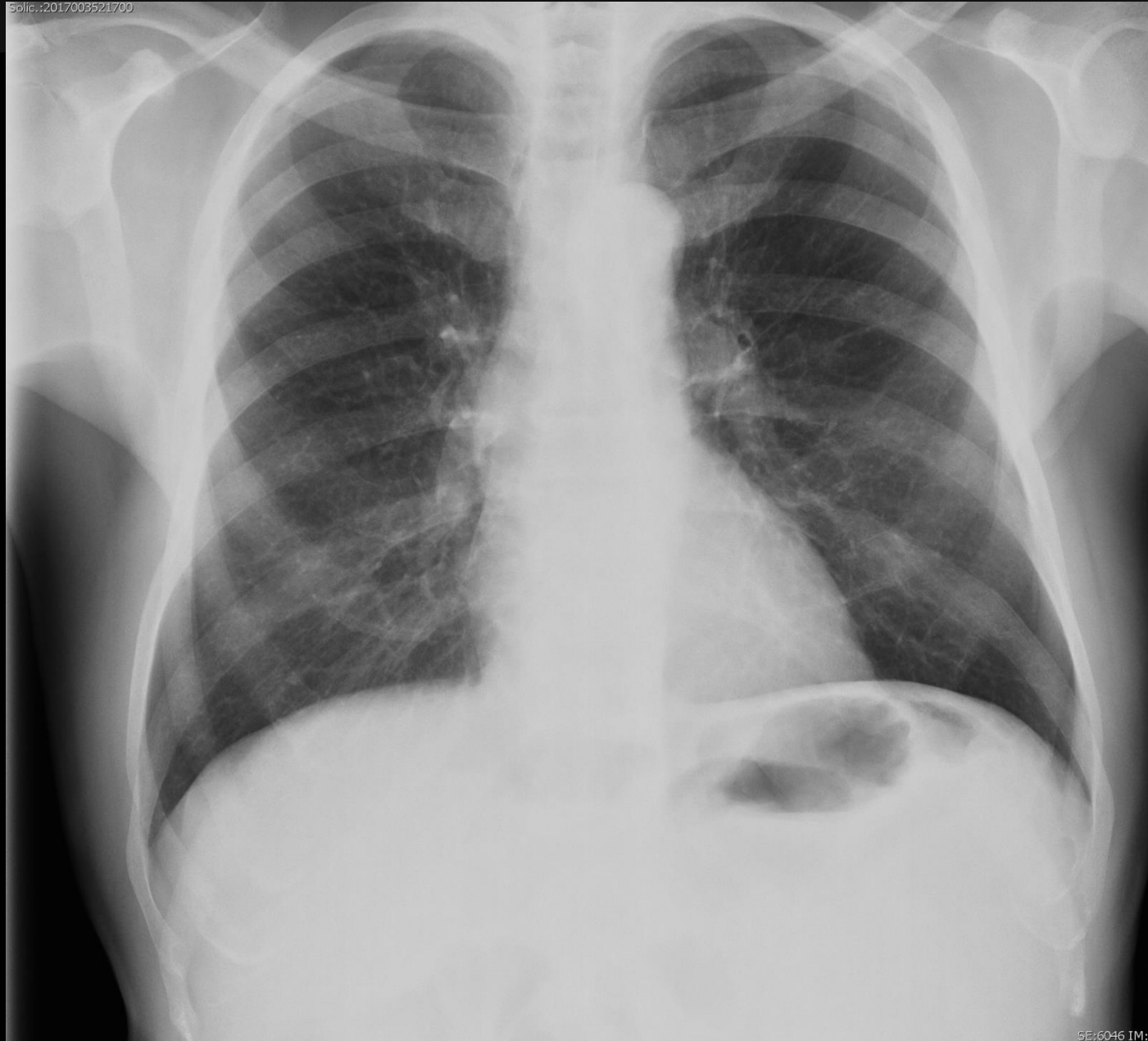

SE:6046 IM:1



Radiología



Anatomía



Lectura



Errores

LOS SIGNOS BÁSICOS



Radiología



Anatomía



Lectura

Errores

EL SIGNO DE LA SILUETA

Cuando dos estructuras tienen densidades diferentes presentan una interfase entre ellas con un límite que las separa y las define.

La pérdida de la silueta radiológica normal ocurre cuando dos estructuras de la misma densidad están en contacto directo



¿Qué estructura está borrada? ¿Por qué?

¿Donde se localiza la lesión?

