

5

©



Radiología



Anatomía



Lectura



Errores



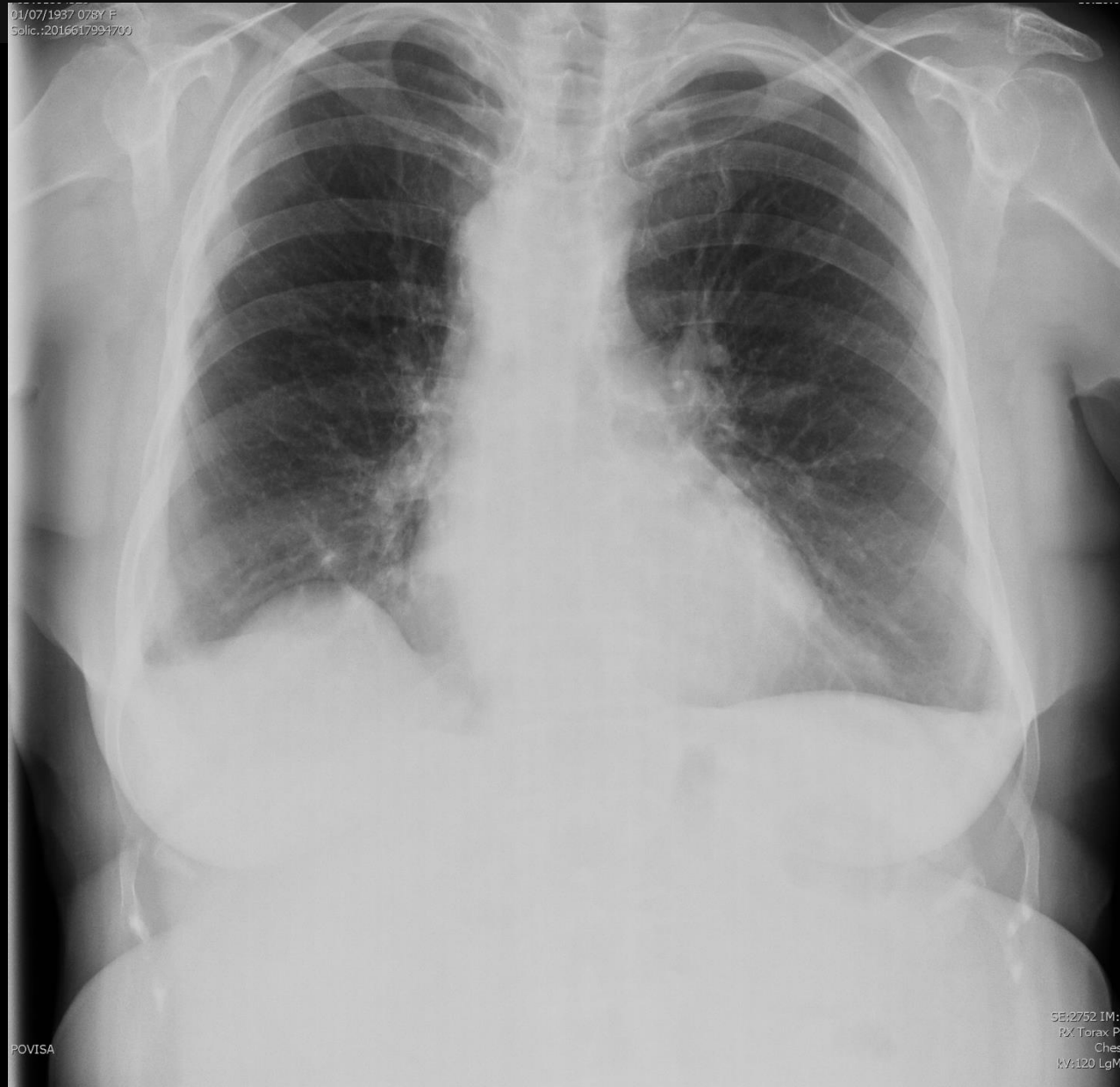

6



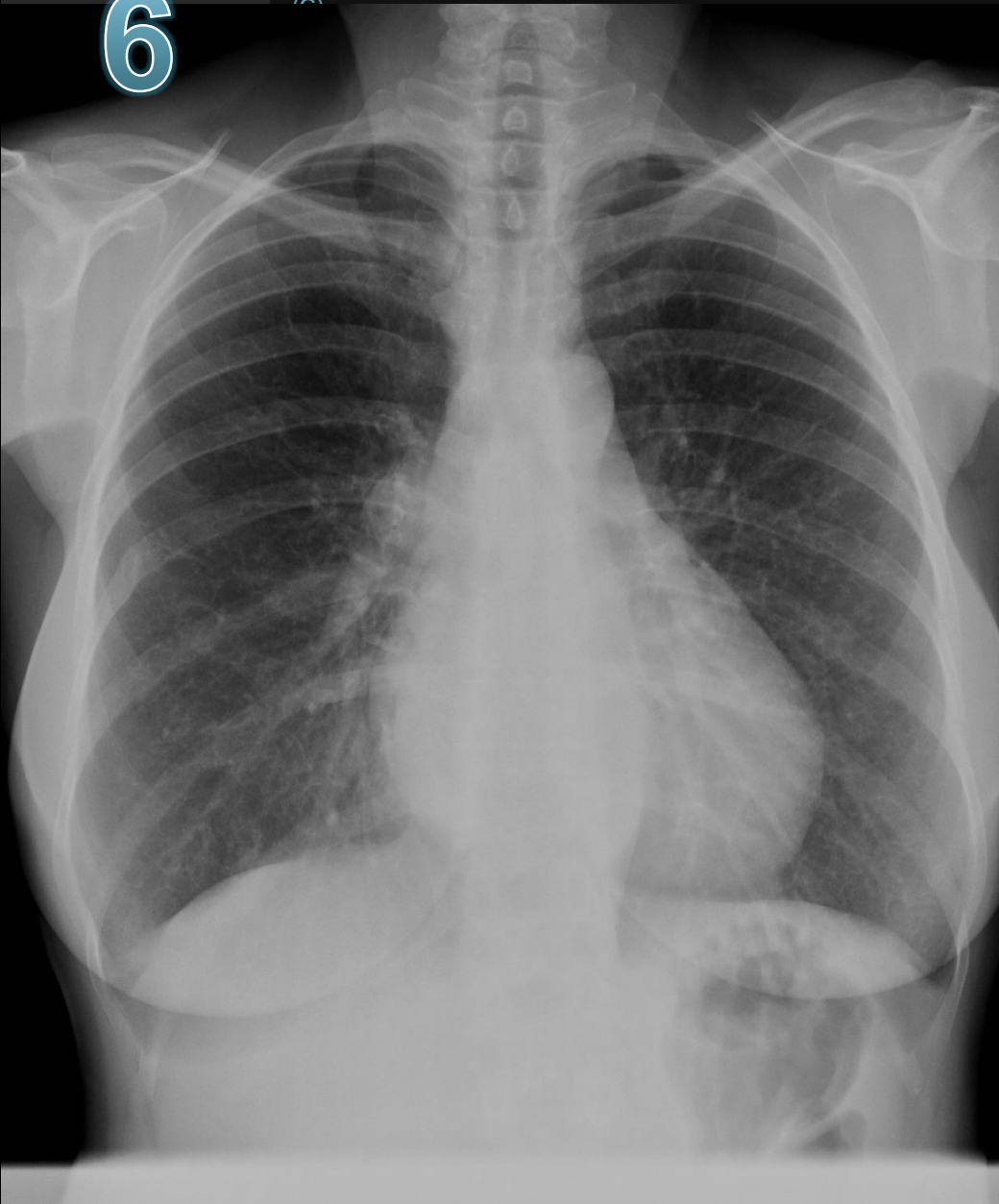

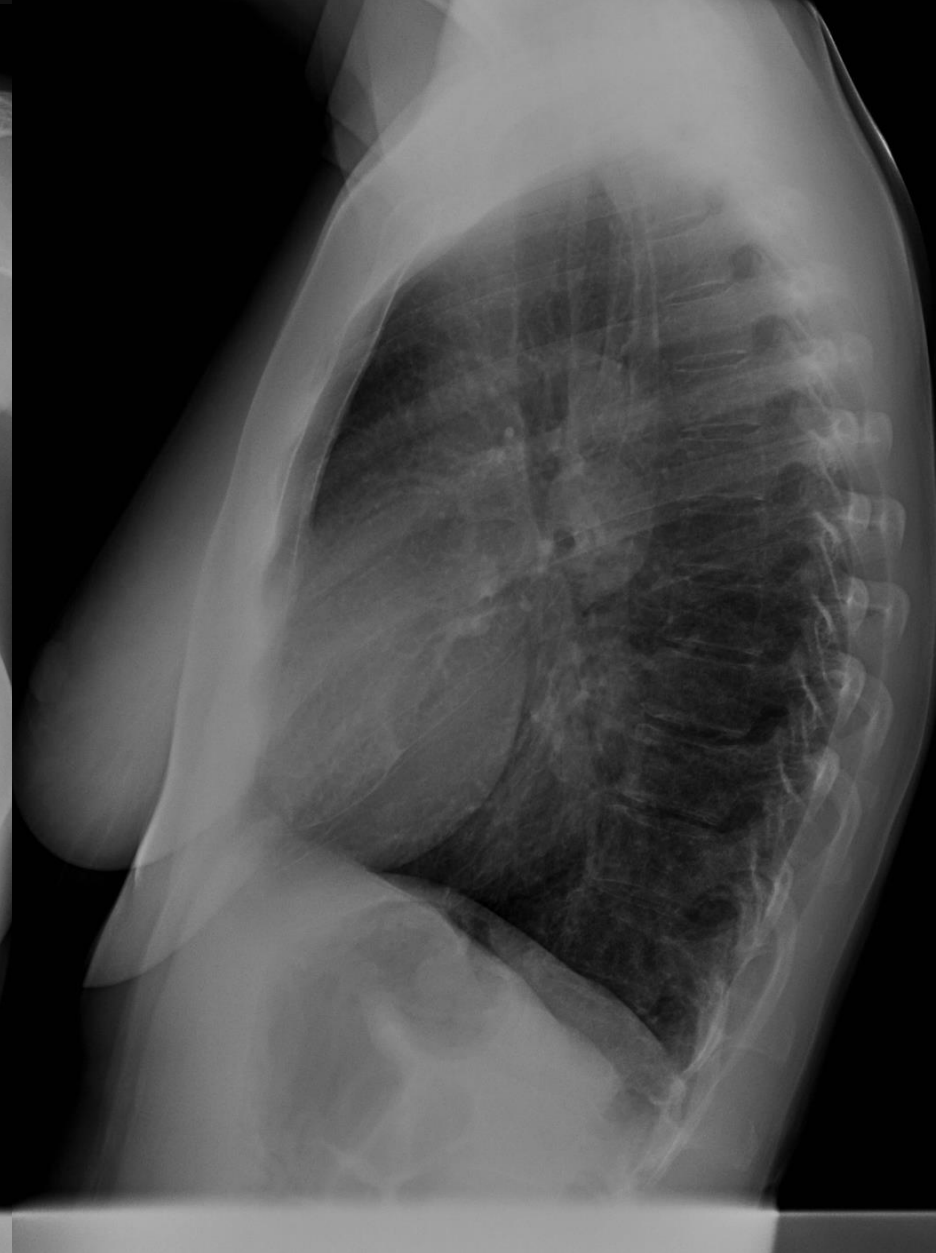

7

©



Radiología



Anatomía



Lectura



Errores



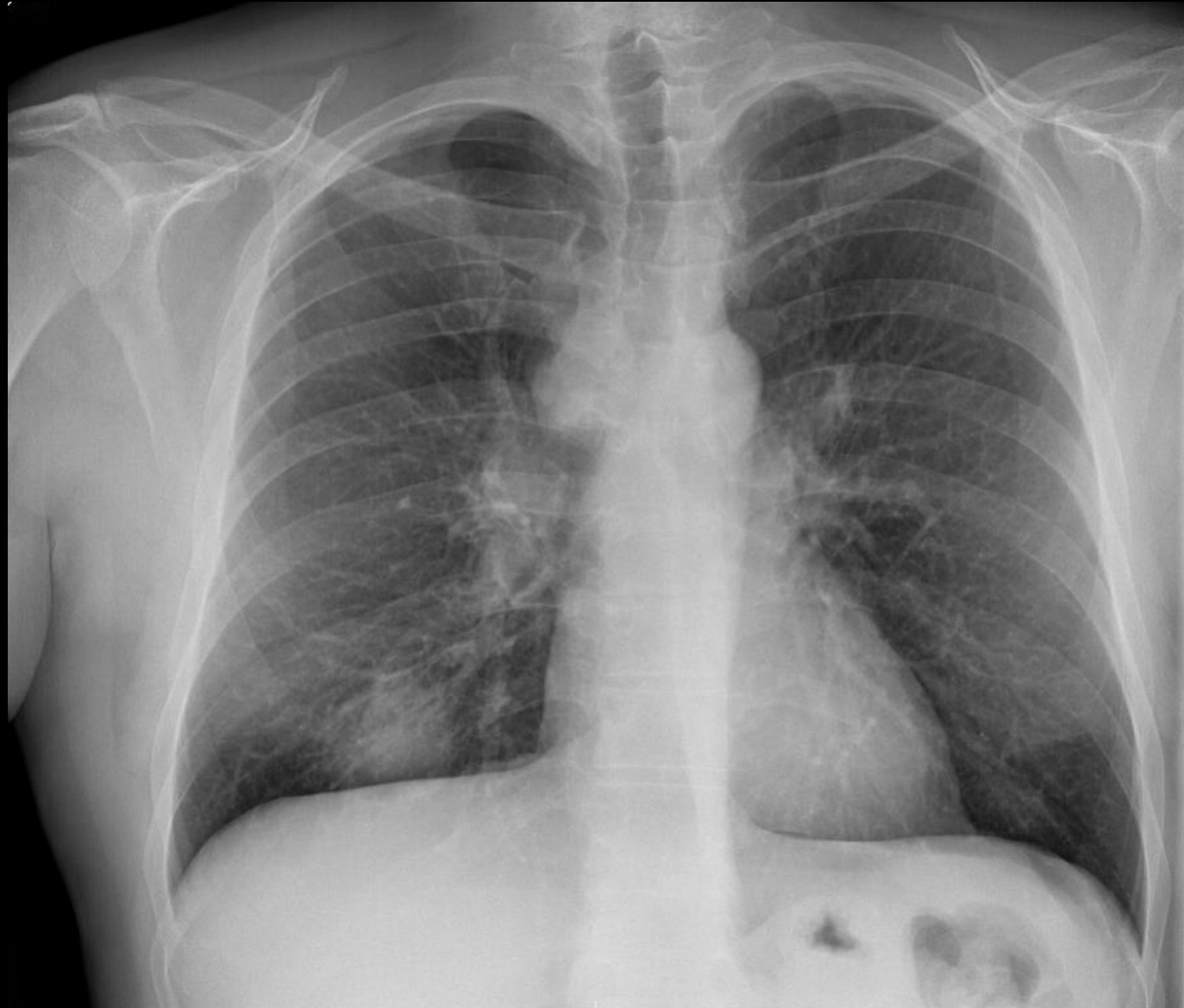

8

©



Radiología



Anatomía



Lectura



Errores



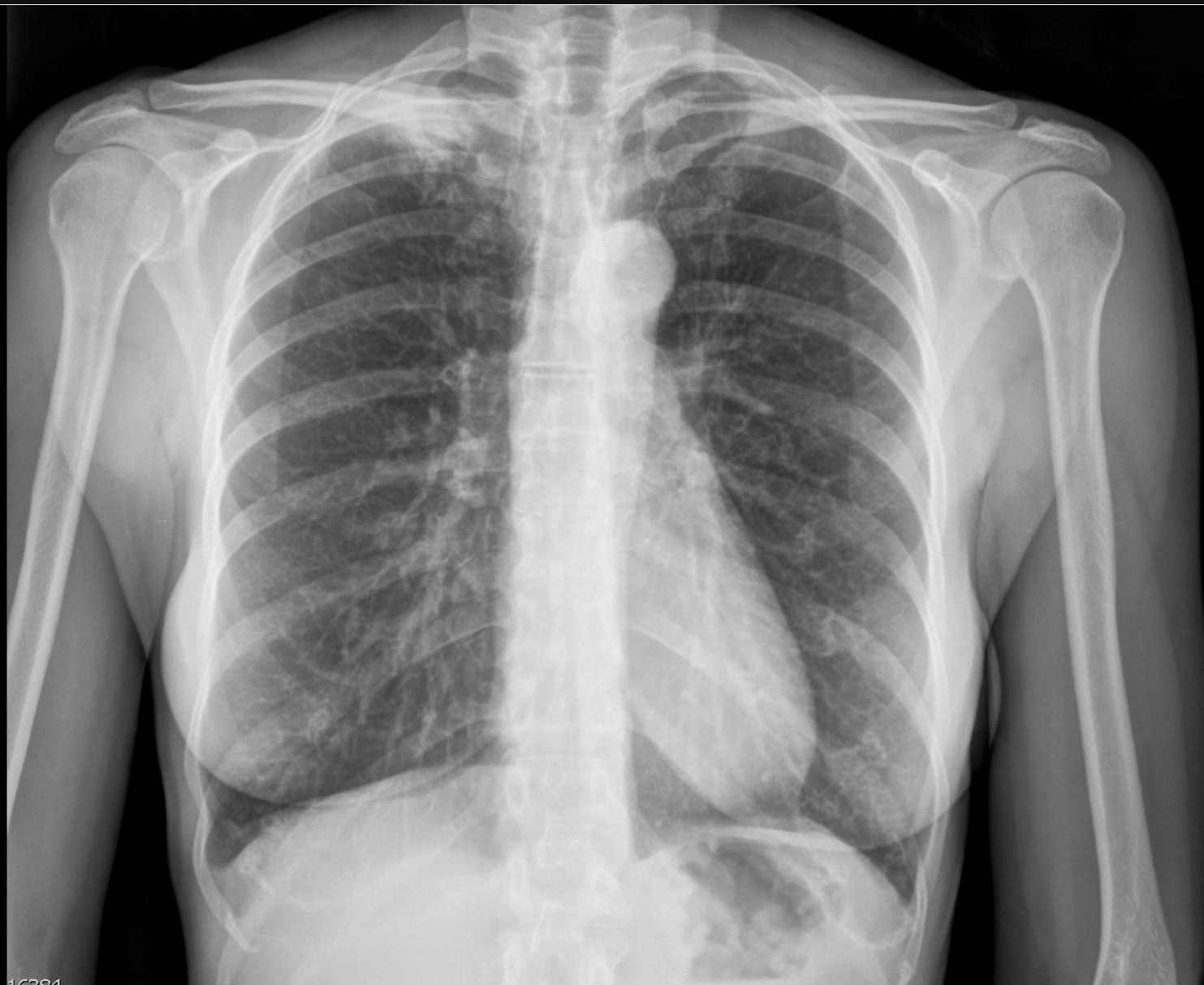

9

©

U1/04/1958 US9Y F
Solic.:2017995021600



Radiología



Anatomía



Lectura



Errores



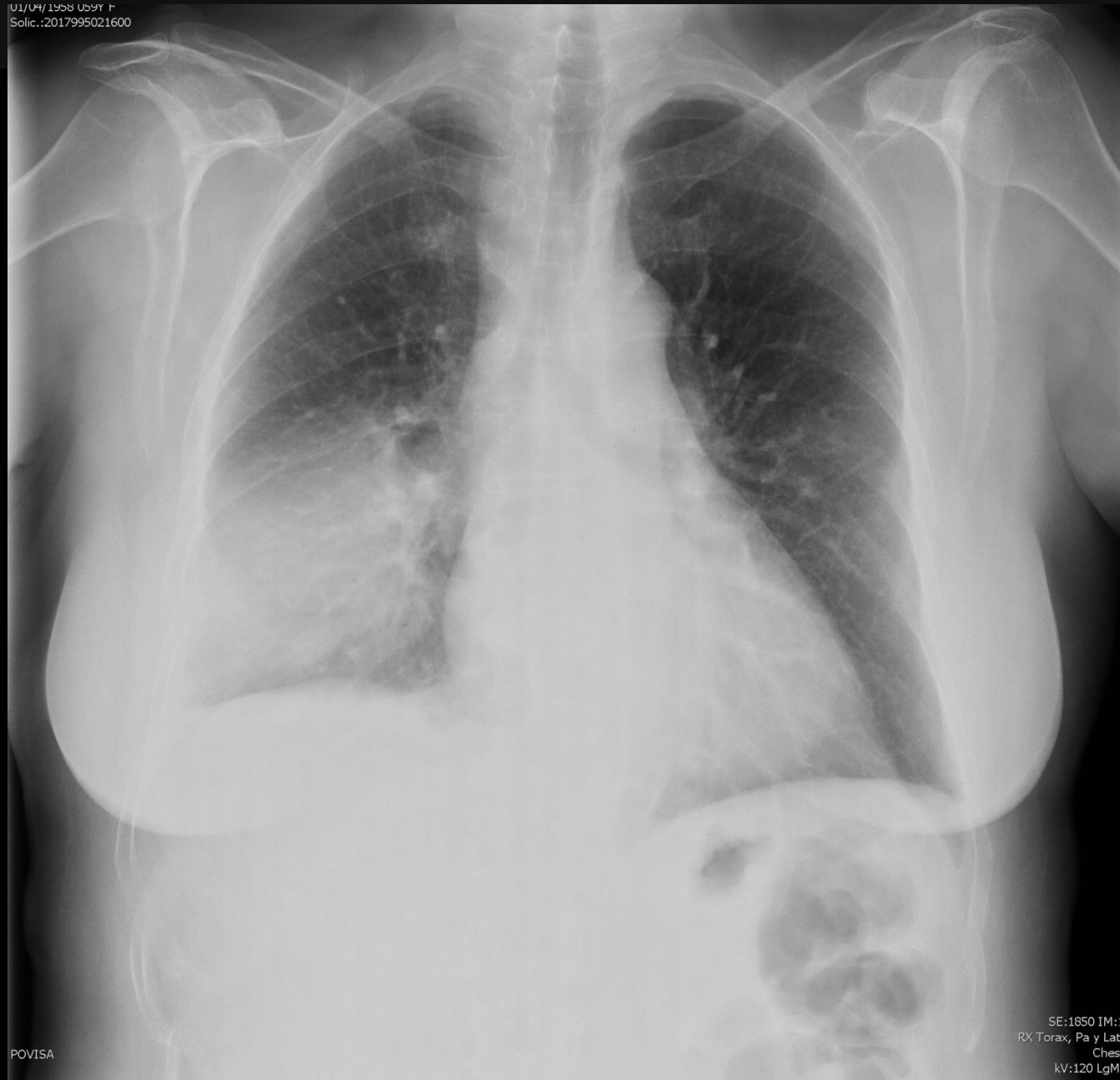

POVISA

SE:1850 IM:1
RX Torax, Pa y Lat.
Chest
kV:120 LgM:

10



Radiología



Anatomía



Lectura



Errores



01/06/1944 07:51 M
Solic.:2017003521700



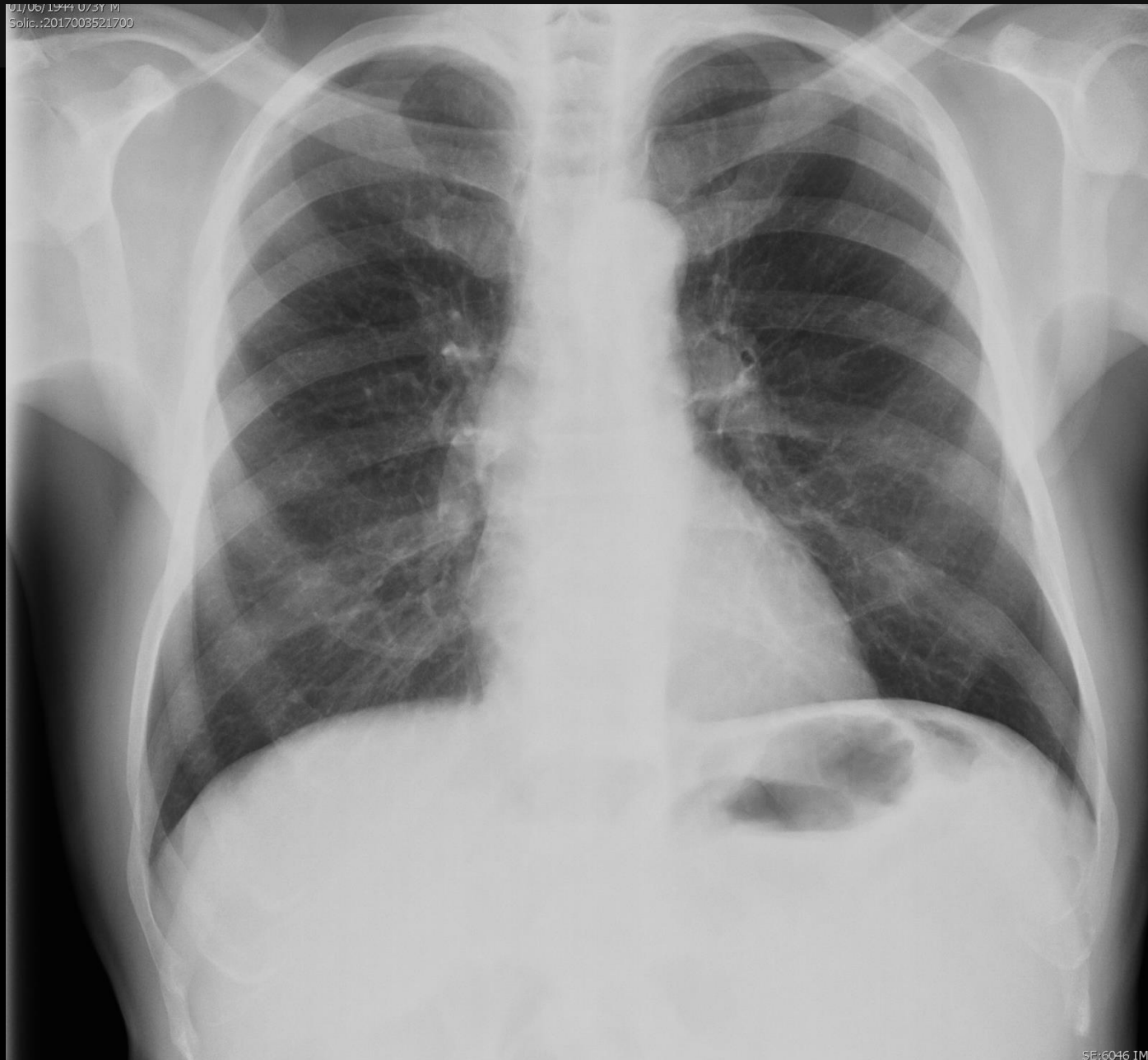

SE:6046 IM:1



Radiología



Anatomía



Lectura



Errores

DESCANSO



Radiología



Anatomía



Lectura



Errores

Las claves adecuada interpretación de las radiografías son:

- Buen conocimiento de la anatomía normal
- Elaboración de un patrón de búsqueda ordenado

Siendo sistemático, pasará por alto menos hallazgos importantes
Aprendamos una sistemática ordenada
Apliquémosla caso por caso



Radiología



Anatomía



Lectura



Errores

Las claves adecuada interpretación de las radiografías son:

- Buen conocimiento de la anatomía normal
- Elaboración de un patrón de búsqueda ordenado

Siendo sistemático, pasará por alto menos hallazgos importantes
Aprendamos una sistemática ordenada
Apliquémosla caso por caso



Radiología



Anatomía



Lectura



Errores





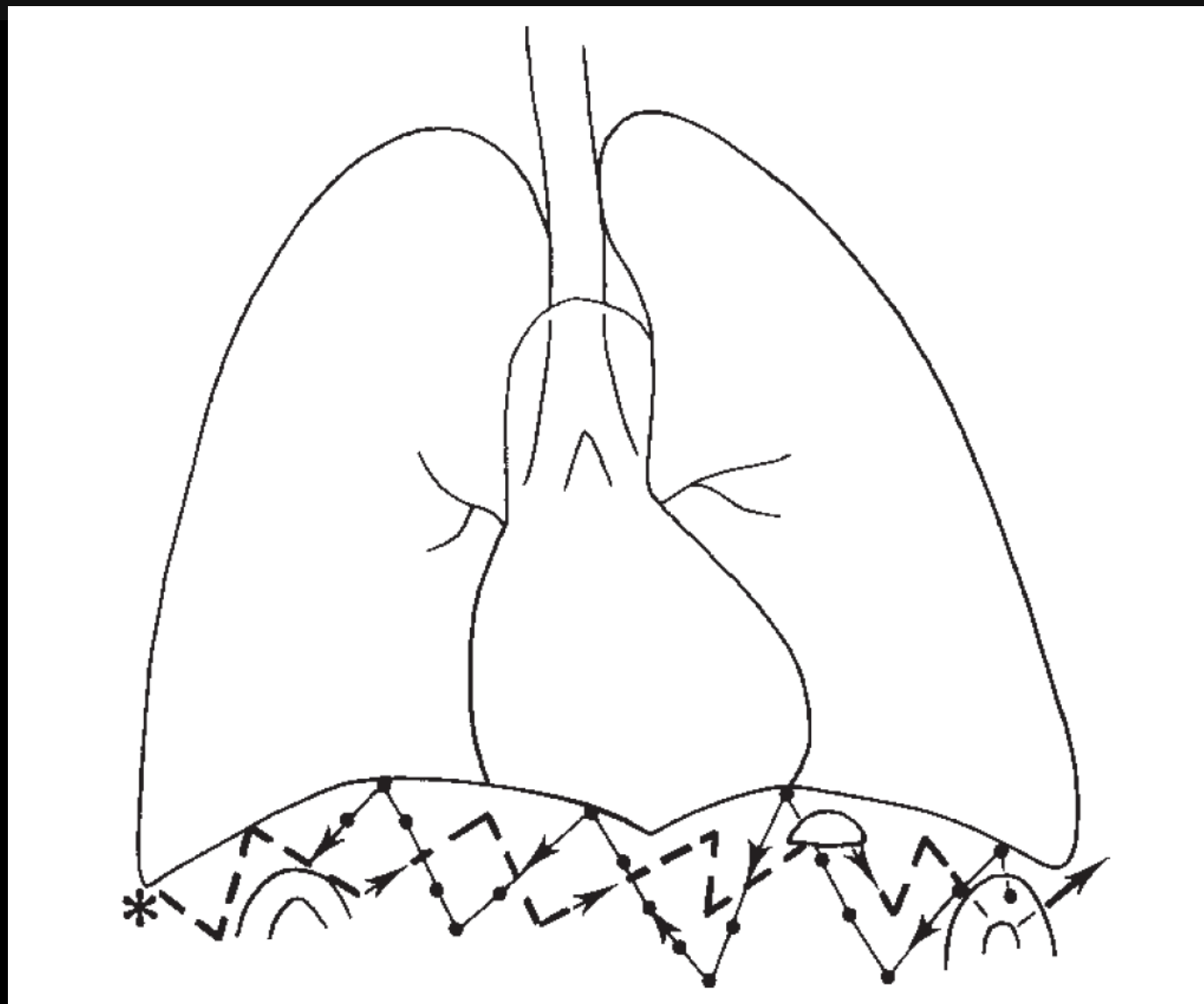

Radiología



Anatomía



Lectura



Errores





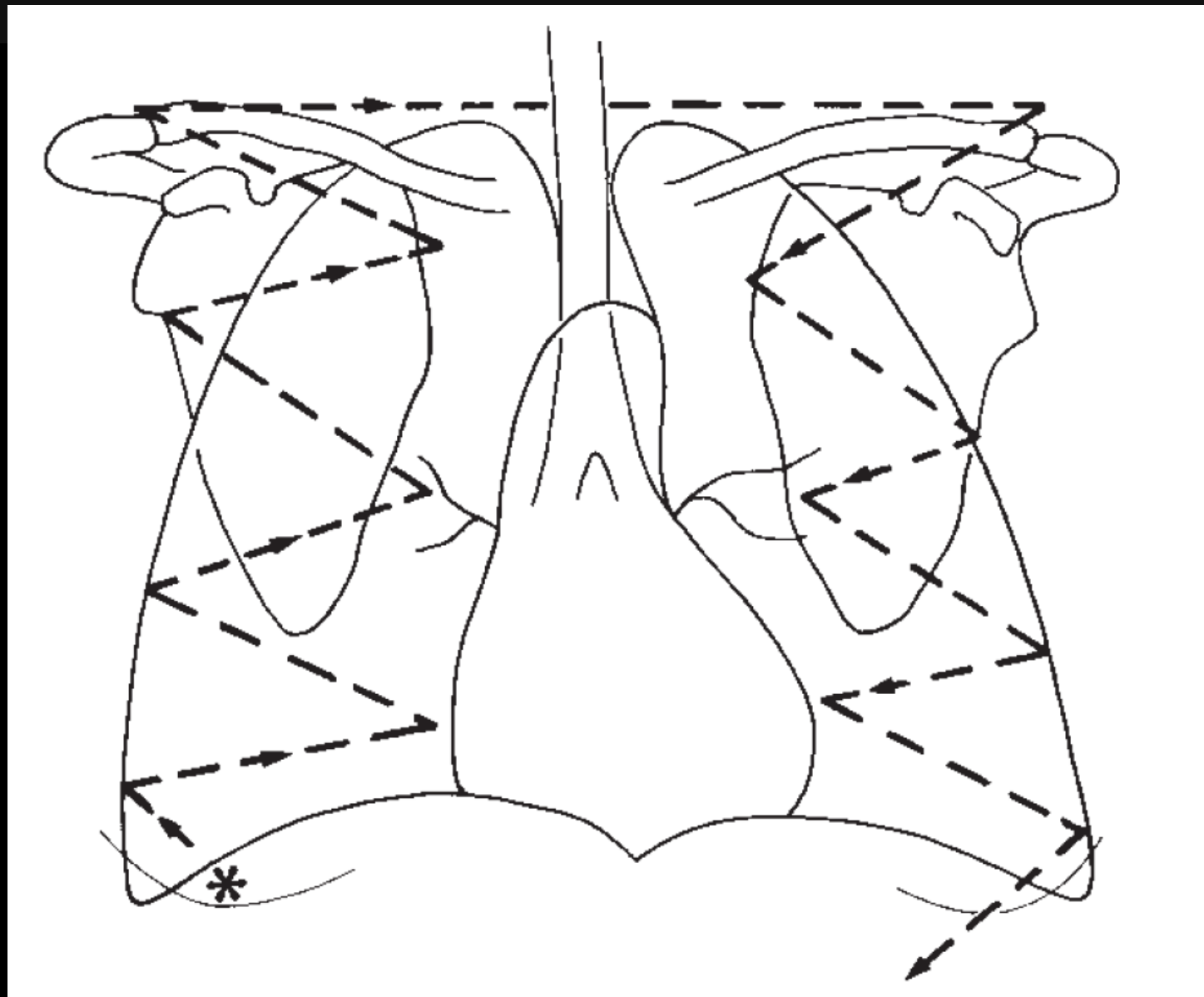

Radiología



Anatomía



Lectura



Errores





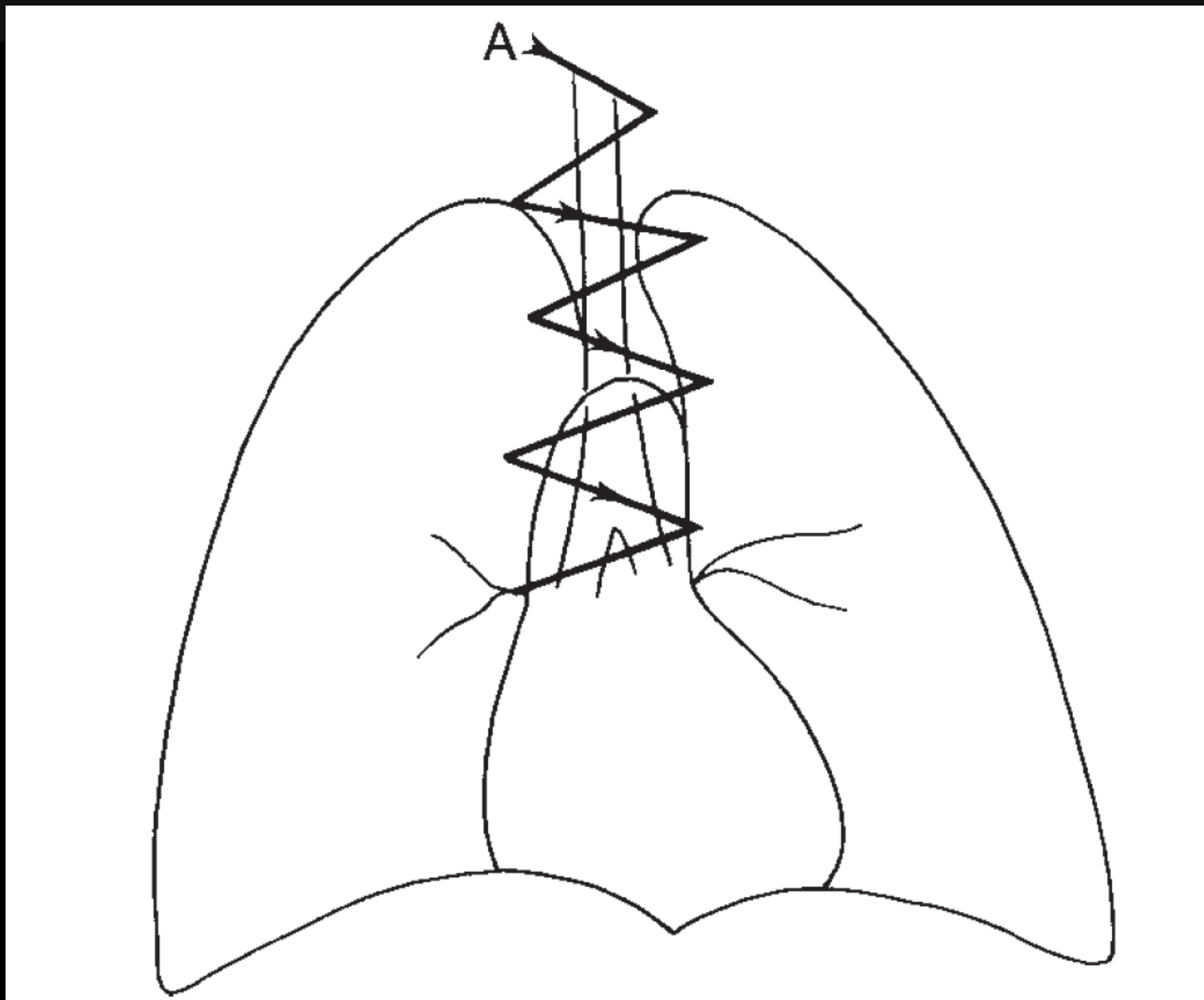

Radiología



Anatomía



Lectura



Errores





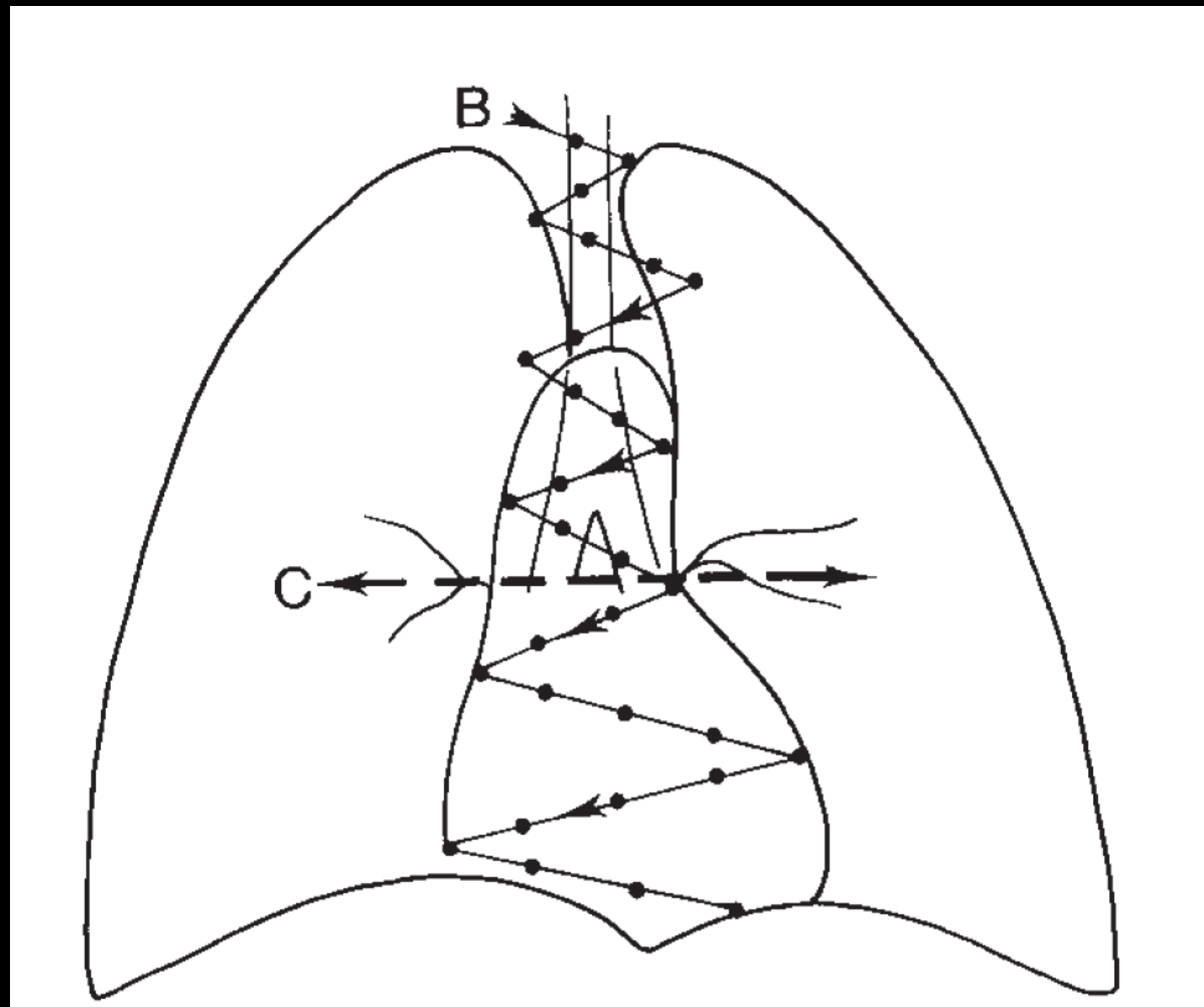

Radiología



Anatomía



Lectura



Errores





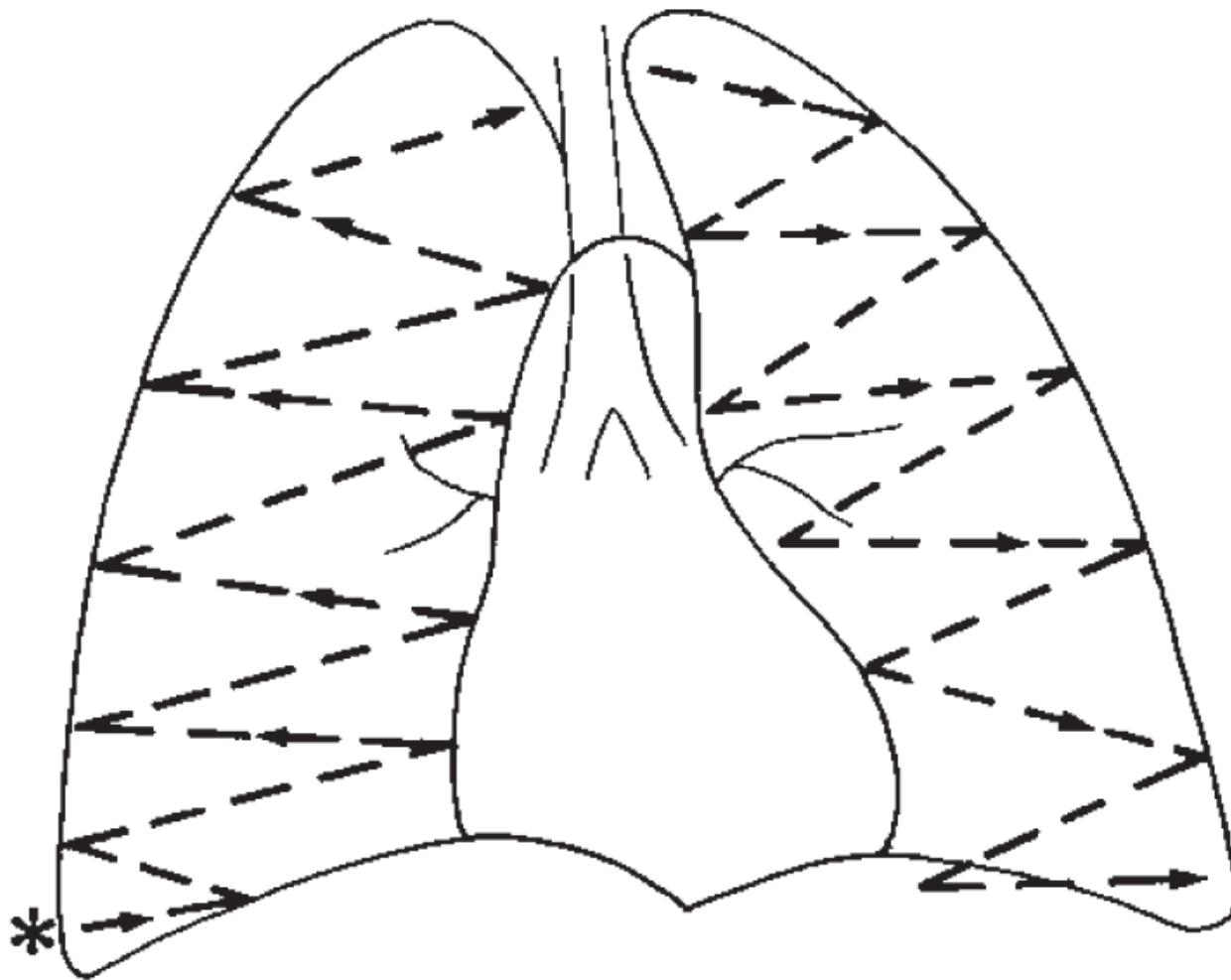

Radiología



Anatomía



Lectura



Errores

