



Radiología



Anatomía



Lectura



Errores

**Derecho mayor al estar
mas alejado de la placa**

izquierdo



Radiología



Anatomía



Lectura



Errores





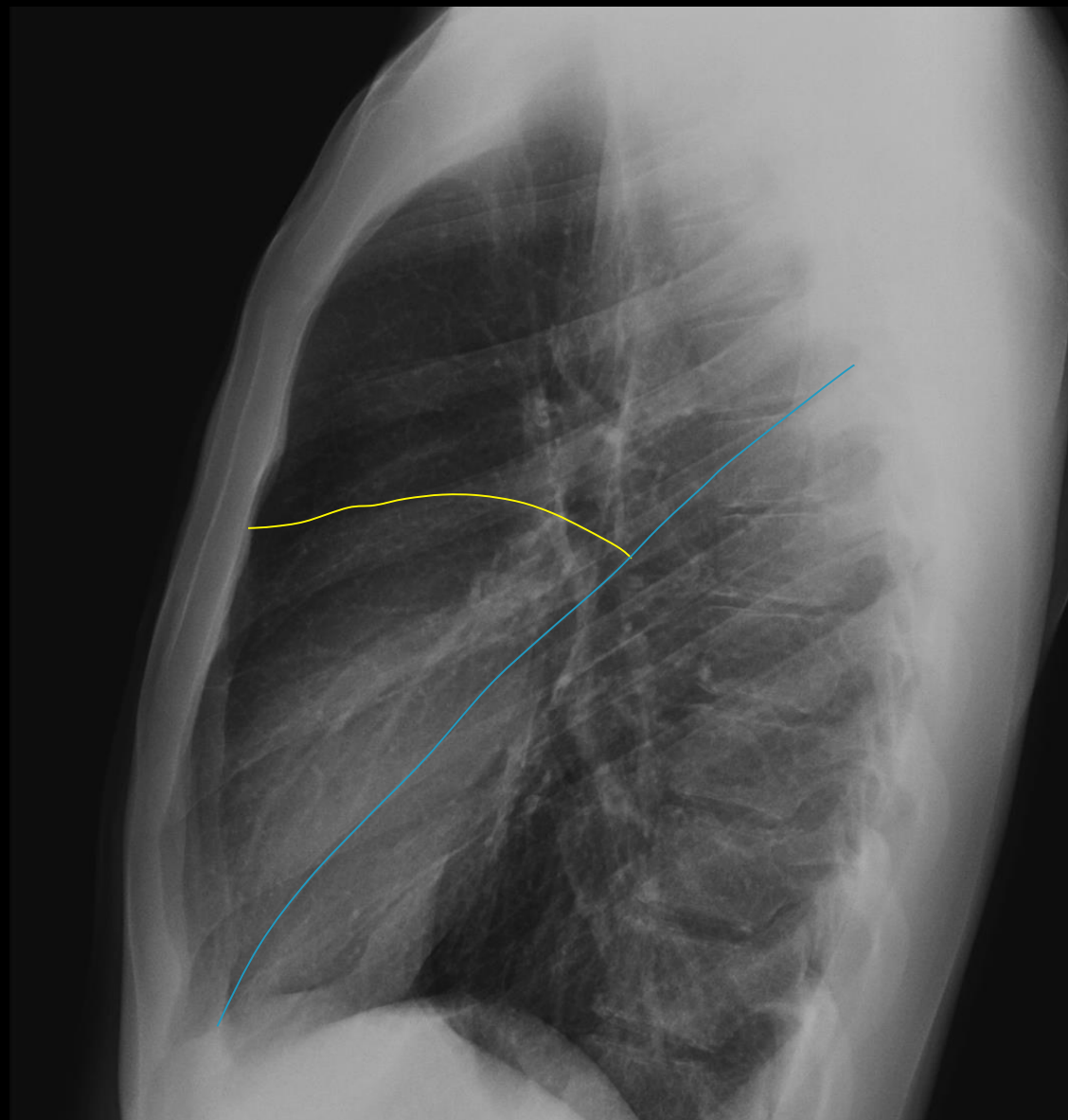

Radiología



Anatomía



Lectura



Errores

UNOS CASOS ...



Radiología



Anatomía



Lectura



Errores





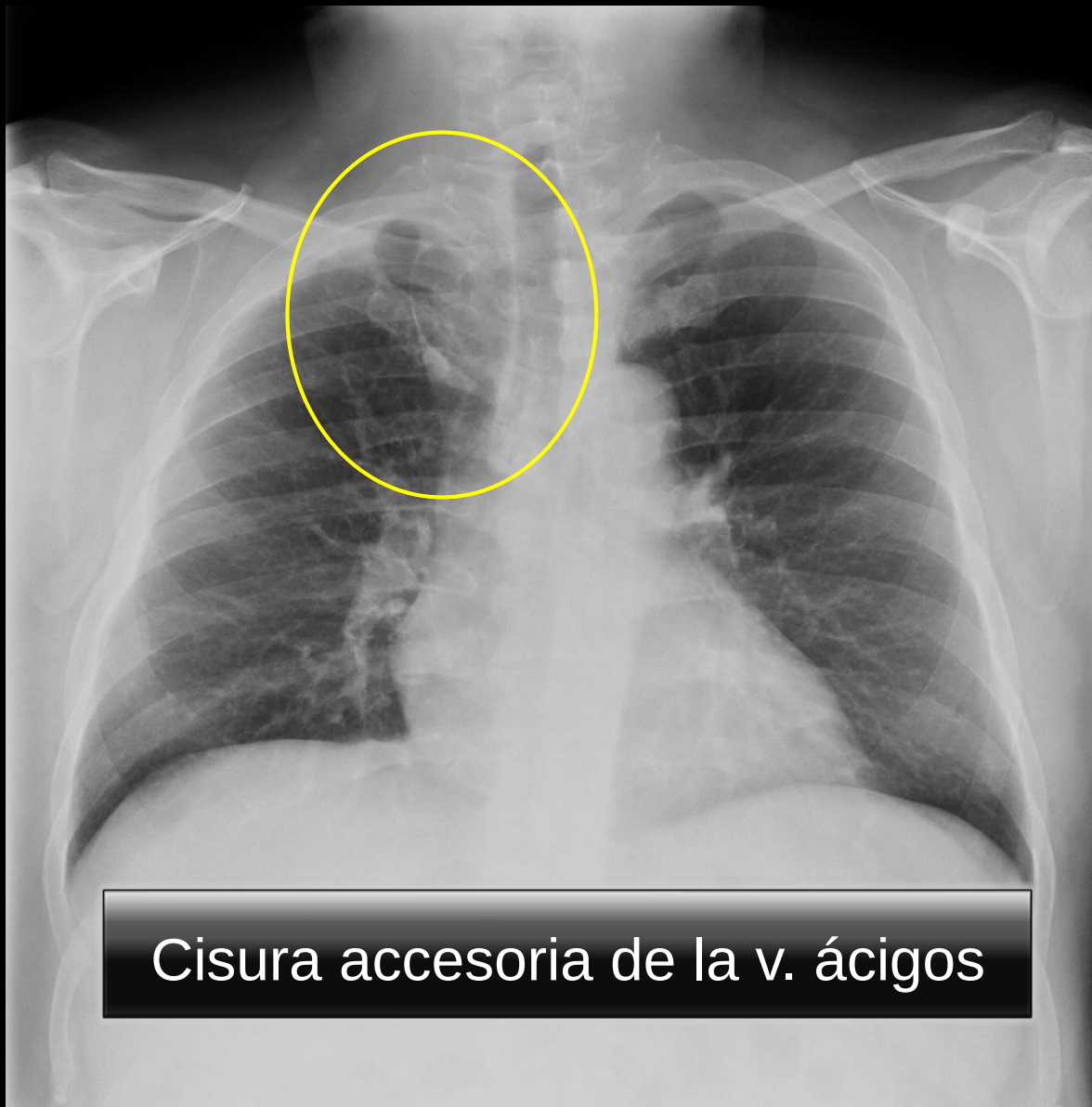

Radiología



Anatomía



Lectura



Errores



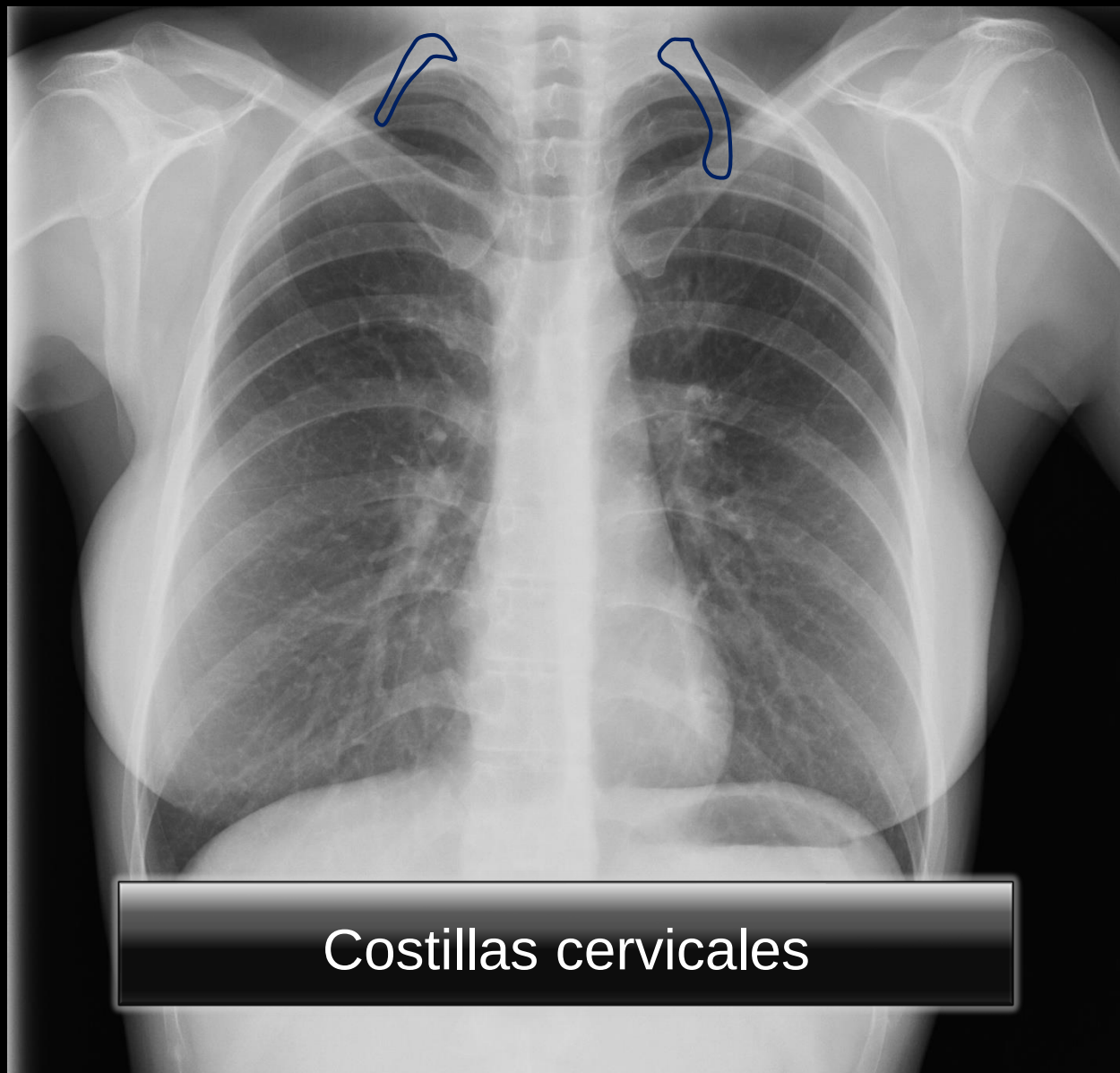

Costillas cervicales



Radiología



Anatomía



Lectura



Errores



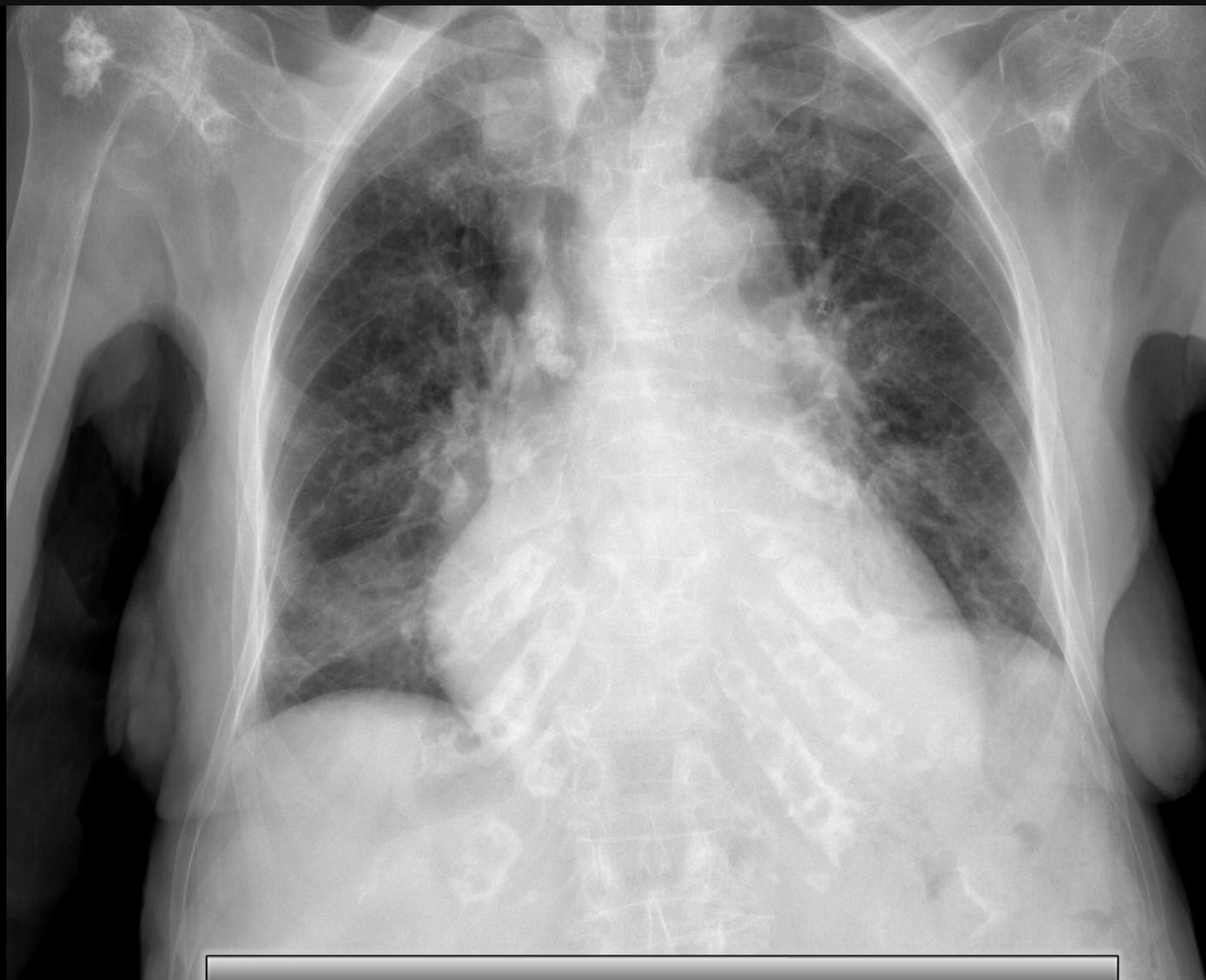

Calcificaciones costales



Radiología



Anatomía



Lectura



Errores



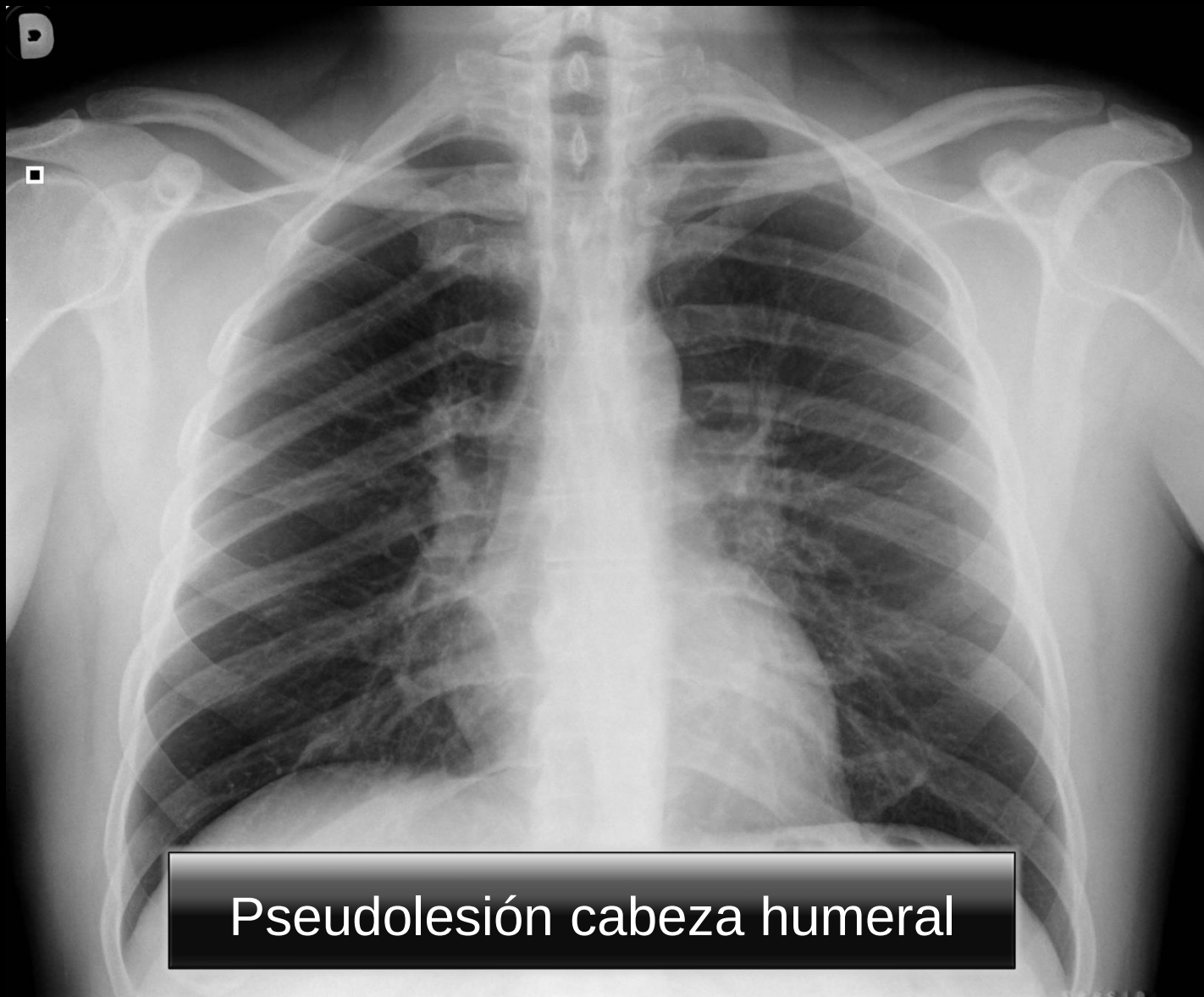

Pseudolesión cabeza humeral



Radiología



Anatomía



Lectura



Errores



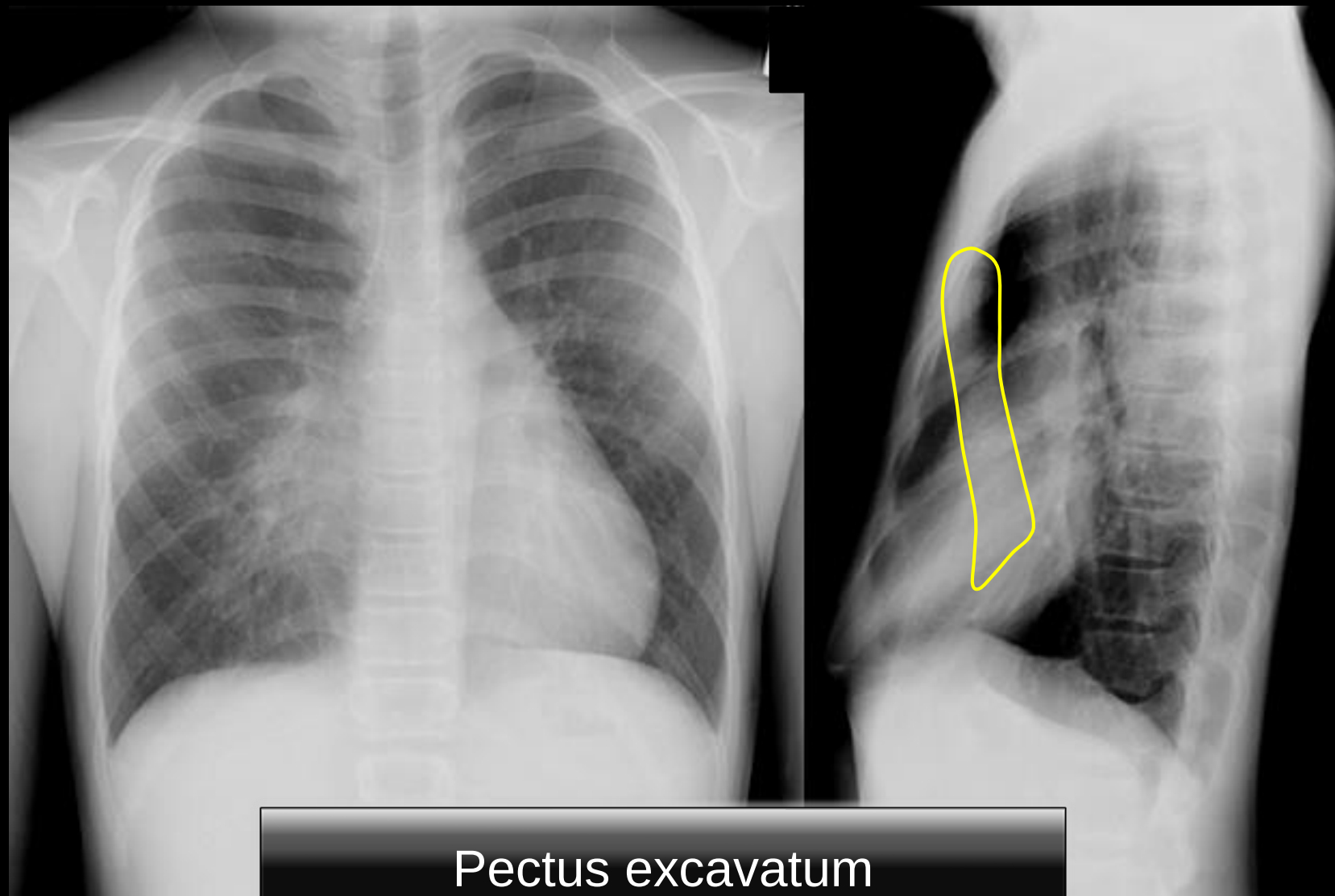

Pectus excavatum



Radiología



Anatomía



Lectura



Errores



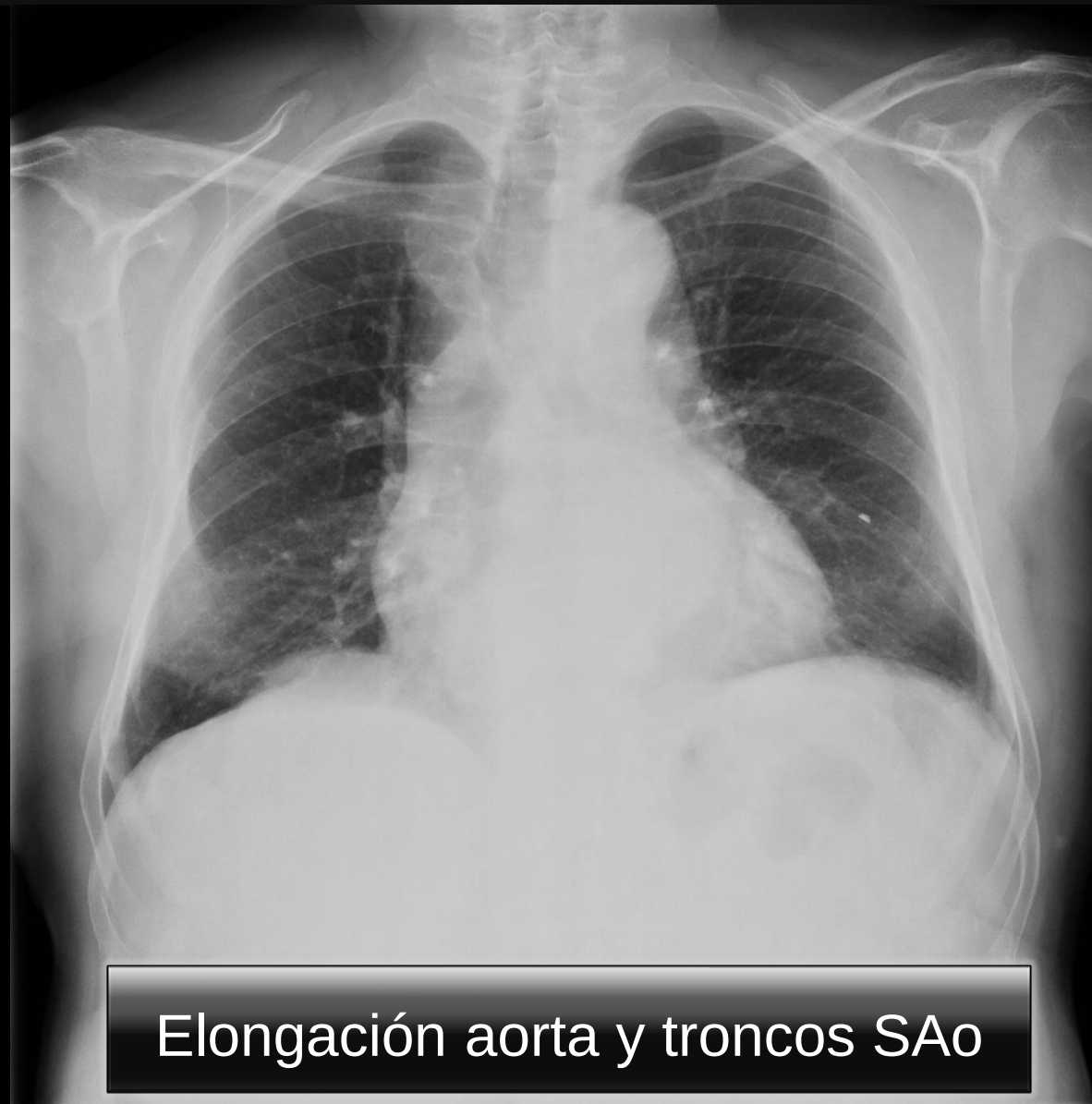

Elongación aorta y troncos SAo



Radiología



Anatomía



Lectura



Errores



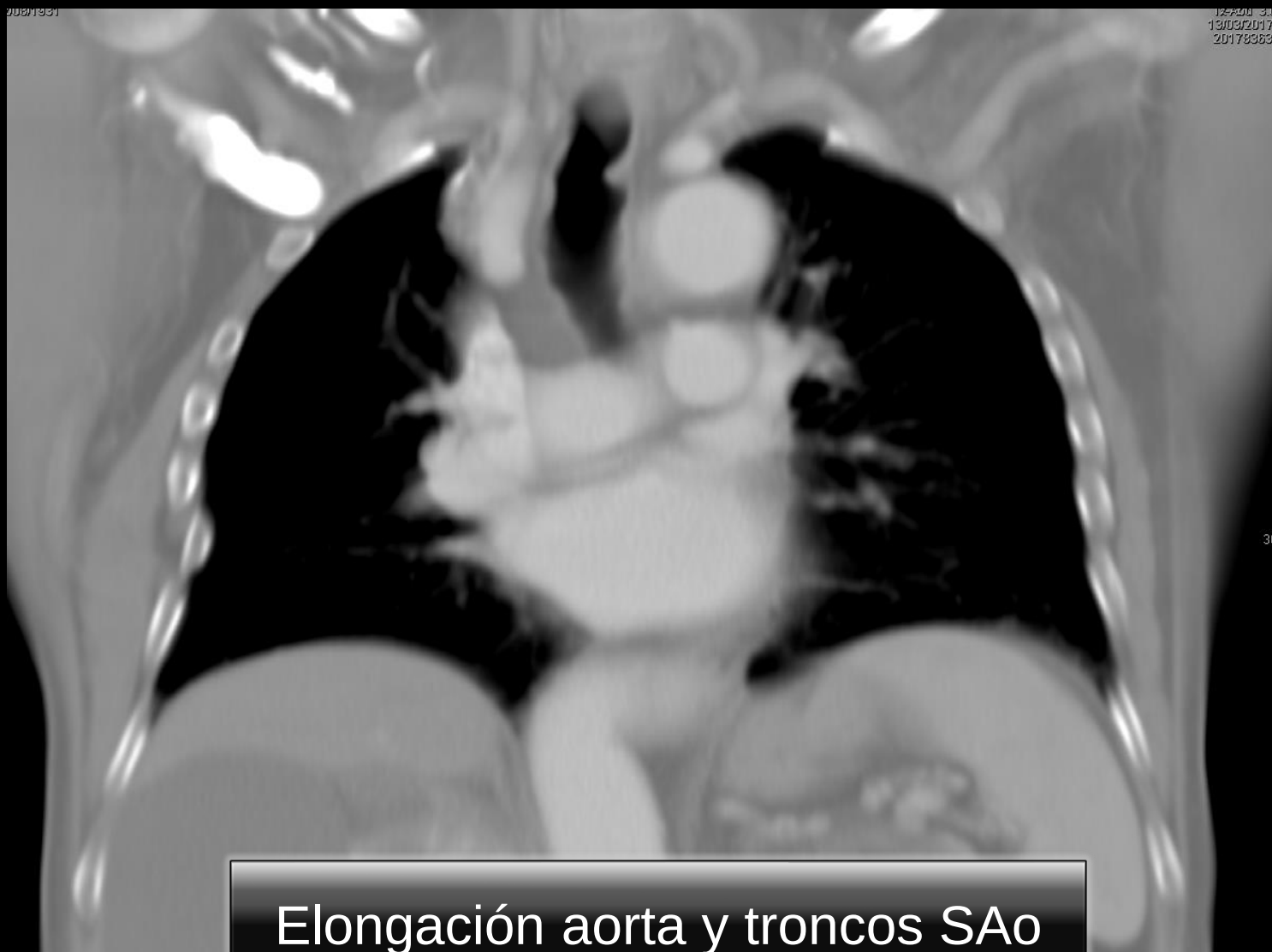

Elongación aorta y troncos SAo



Radiología



Anatomía



Lectura



Errores



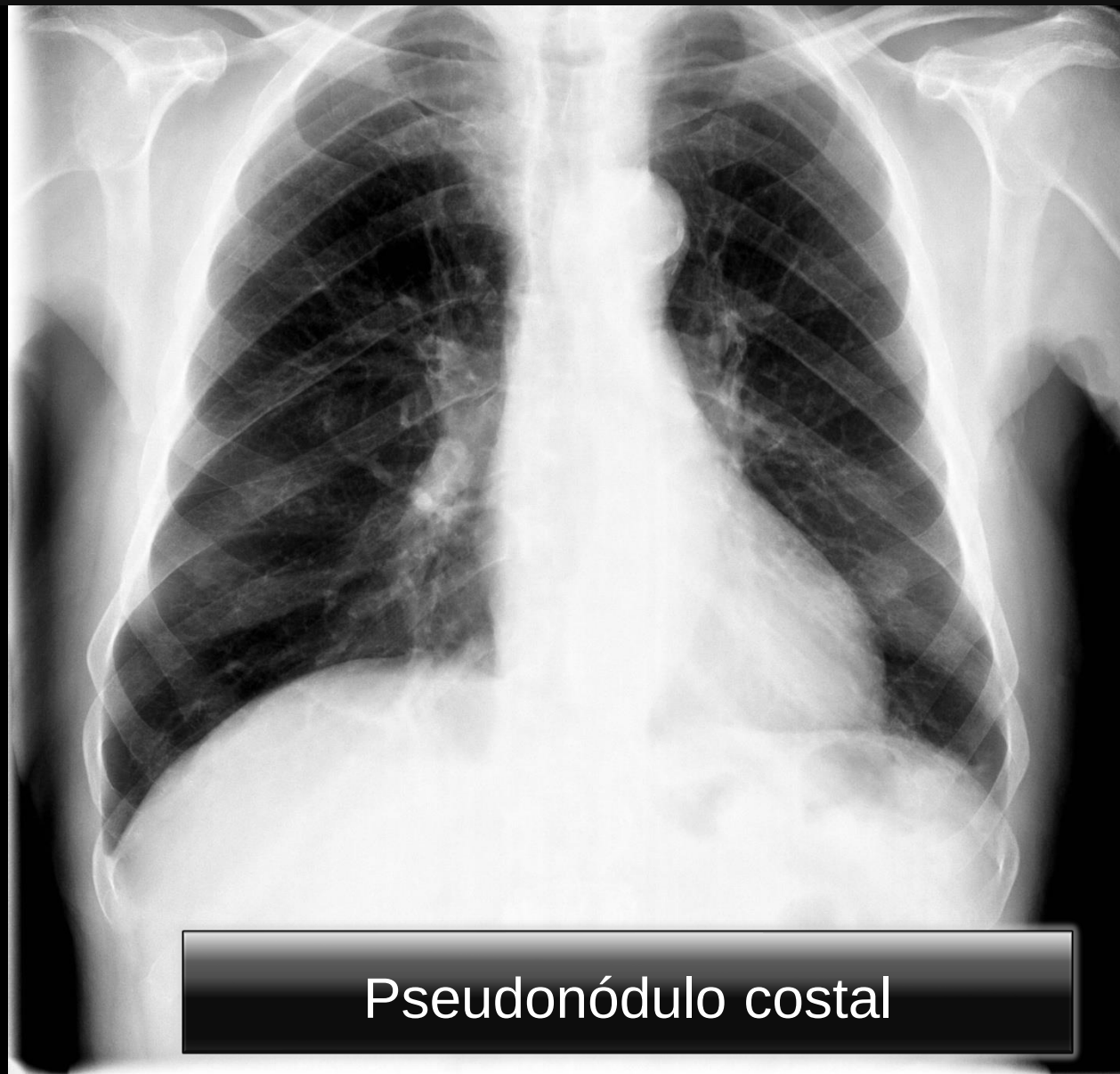

Pseudonódulo costal



Radiología



Anatomía



Lectura



Errores

EFECTO MACH

→ Radiología

+ Anatomía

★ Lectura

≡ Errores

FENÓMENO ÓPTICO

Causado por inhibición lateral de la retina
Visualización de bandas adyacentes a zonas de
diferente densidad



Estas bandas no son líneas reales



Radiología



Anatomía



Lectura



Errores



Banda negra: efecto mach NEGATIVO

Banda blanca: efecto mach POSITIVO

© Efecto mach

Banda negra: efecto mach NEGATIVO



Radiología



Anatomía

Lectura



Errores

Al contactar
estructura convexa de alta densidad
con
una cóncava de baja densidad



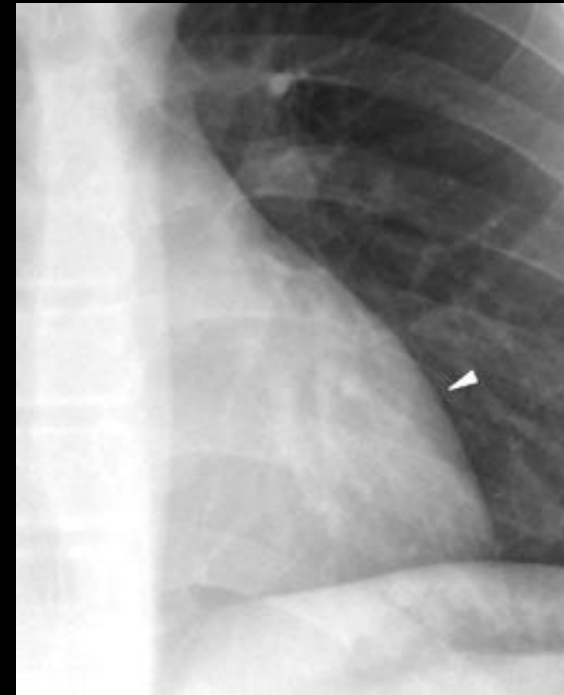

© Efecto mach

Banda blanca: efecto mach POSITIVO

Al contactar
estructura cóncava de alta densidad
con
una convexa de baja densidad



Radiología



Anatomía



Lectura



Errores



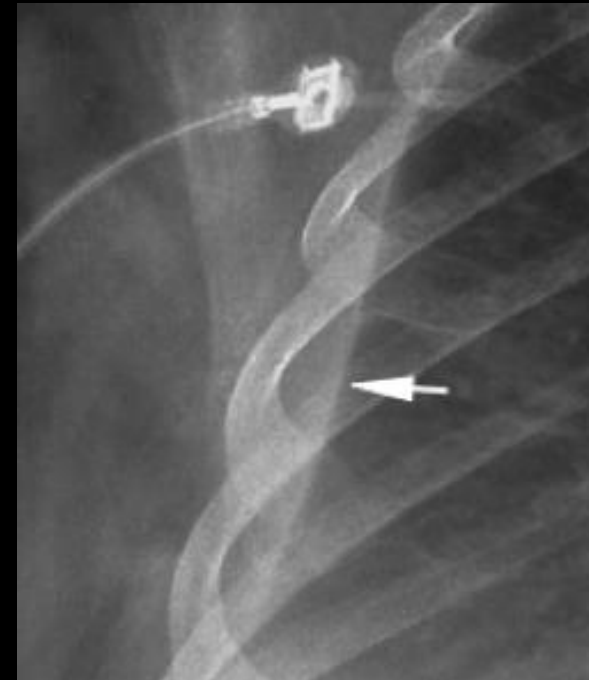

© Efecto mach

Banda negra: efecto mach NEGATIVO (◄)

Banda blanca: efecto mach POSITIVO (←)



Radiología



Anatomía



Lectura



Errores





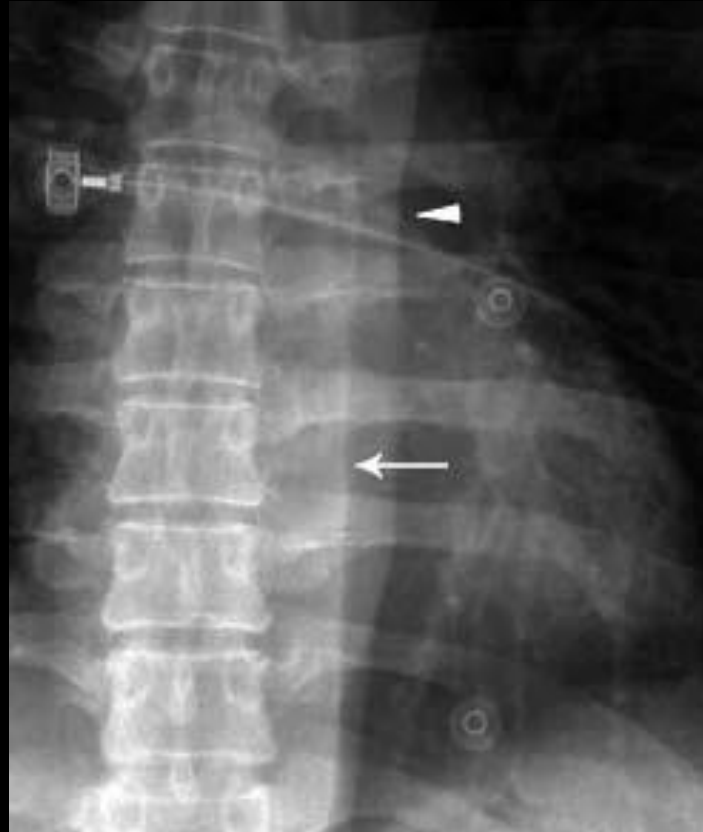

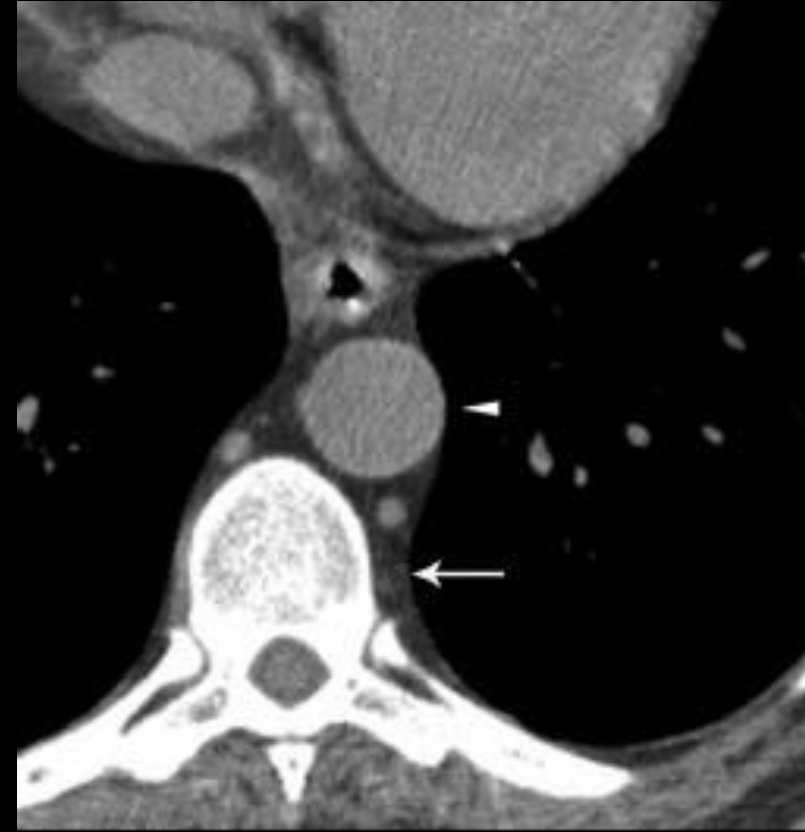

Radiología



Anatomía



Lectura



Errores





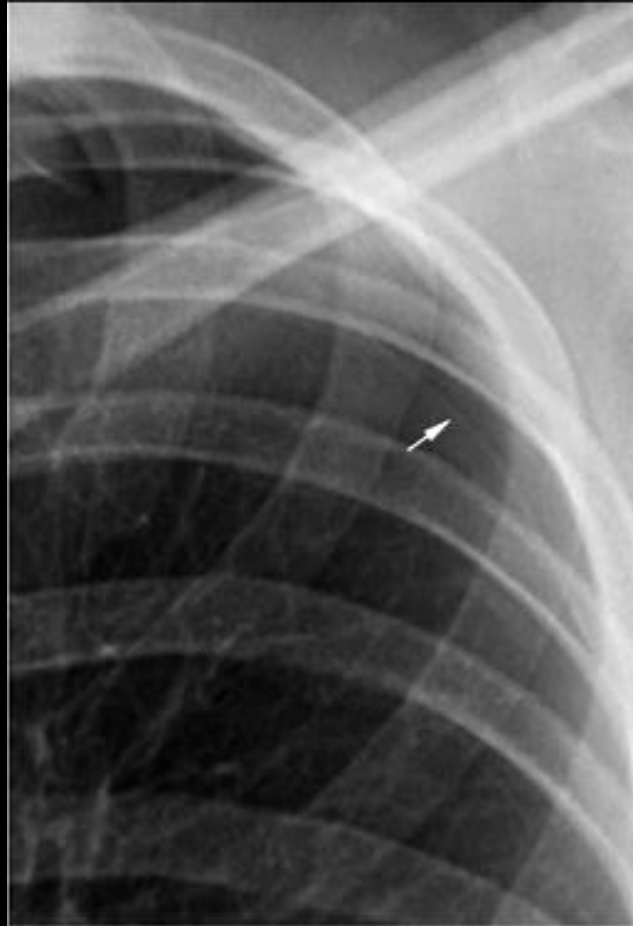

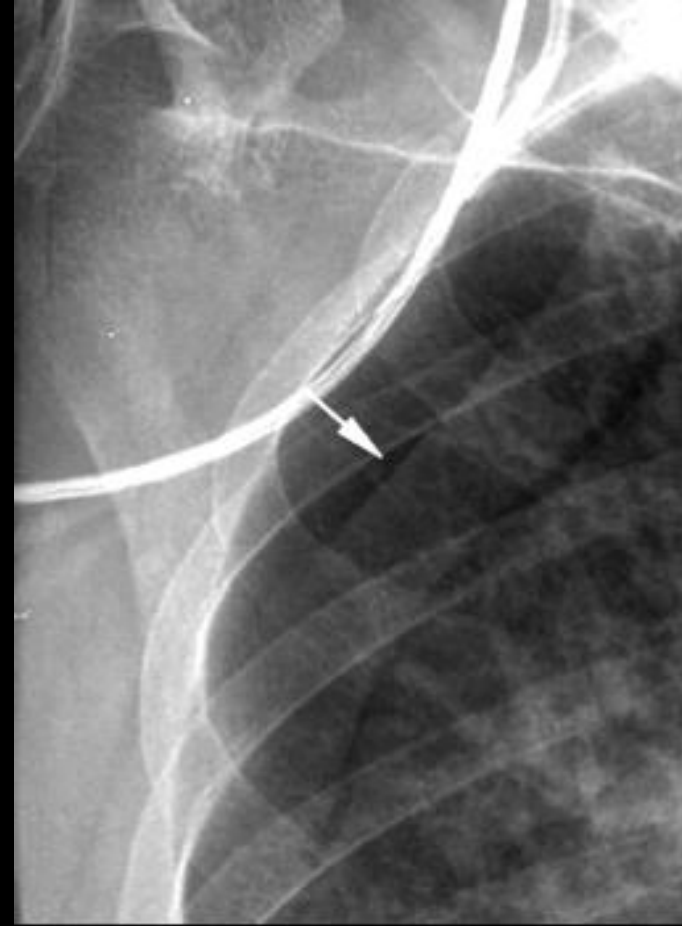

Radiología



Anatomía



Lectura



Errores

