

© El mediastino

SOMBRA
LAO/RAO 0
CRAN/CAUD 0

→ Radiología

+ Anatomía

★ Lectura

≡ Errores





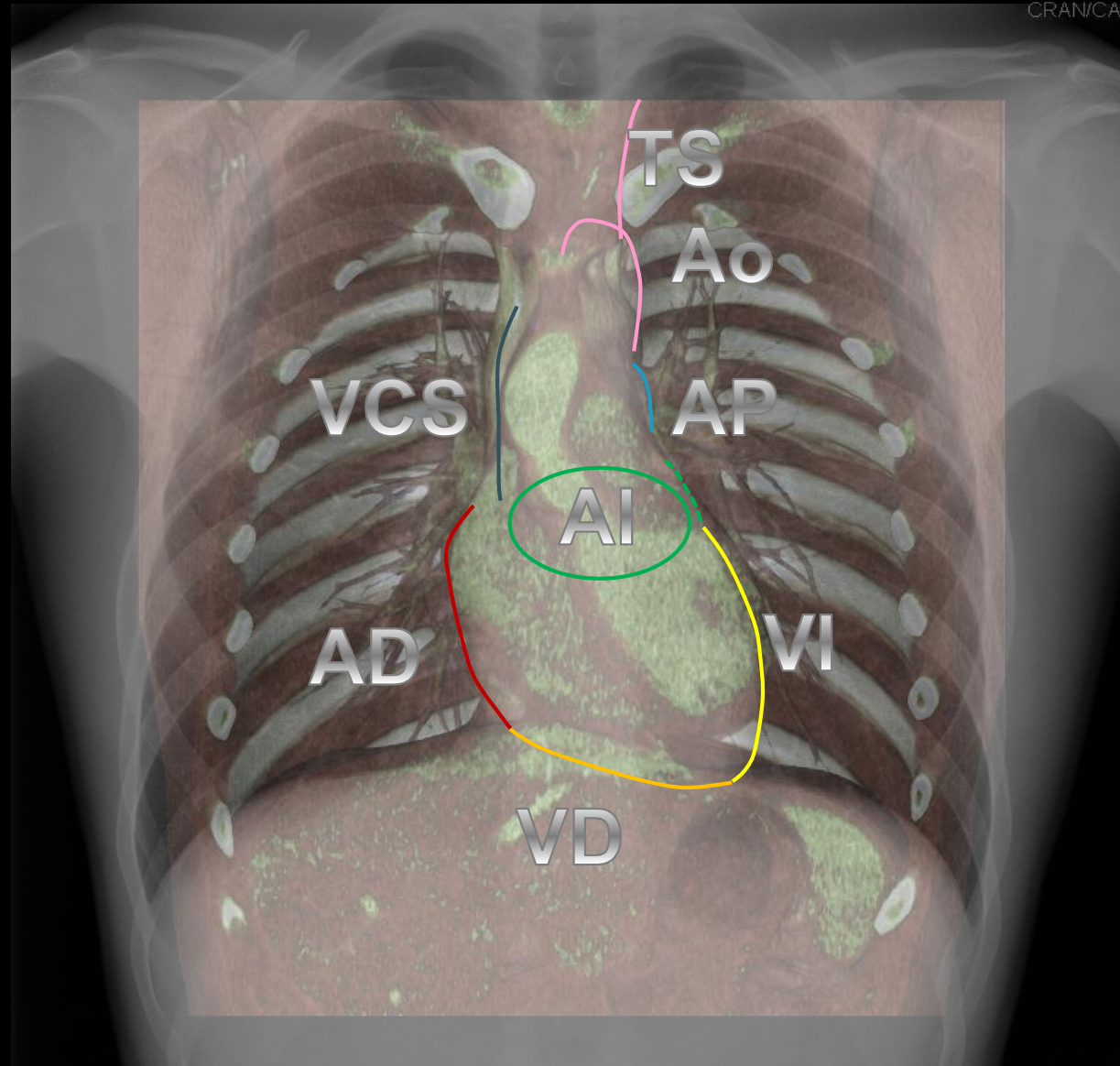

Radiología



Anatomía



Lectura



Errores



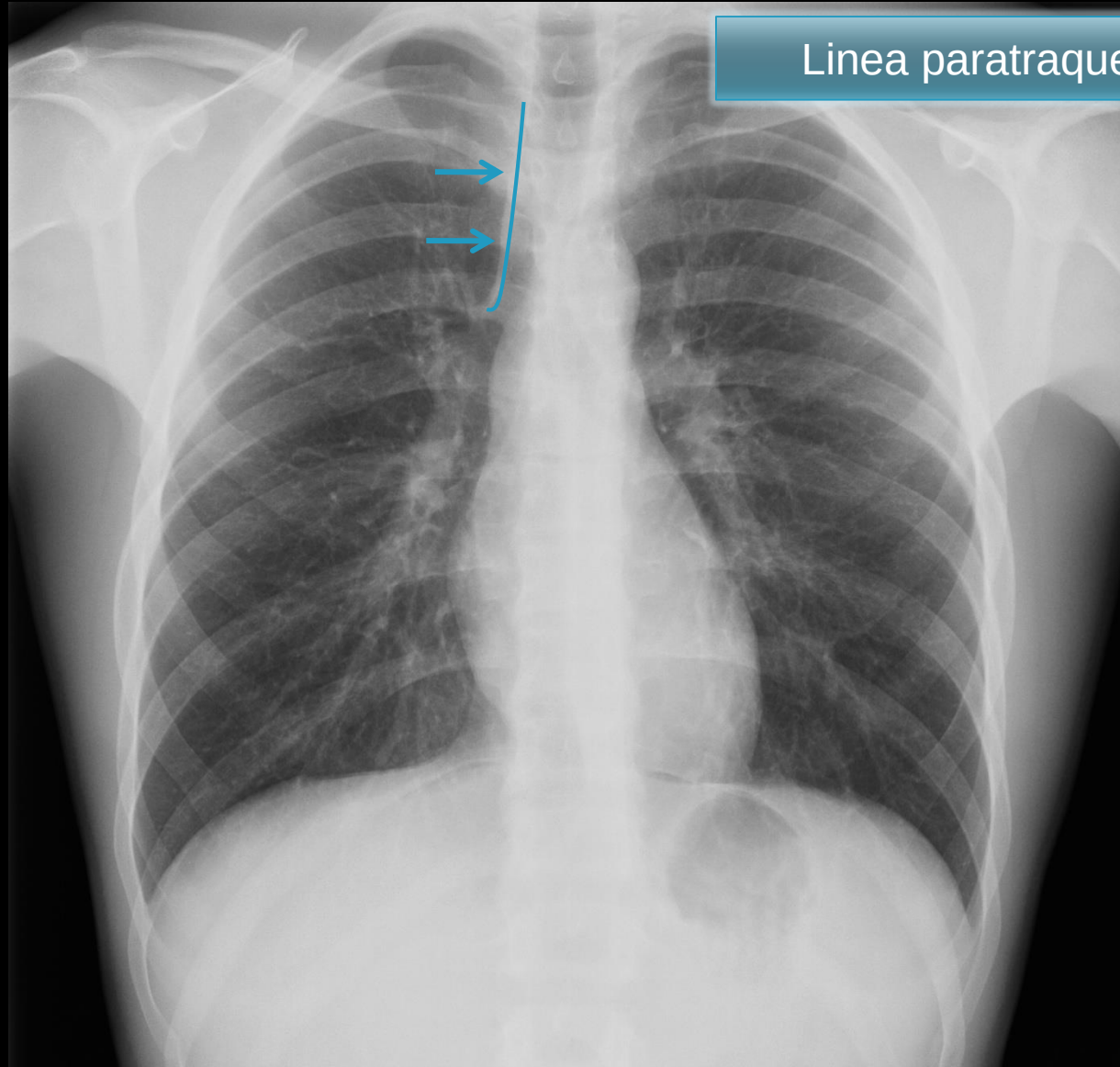

Linea paratraqueal derecha



Radiología



Anatomía



Lectura



Errores



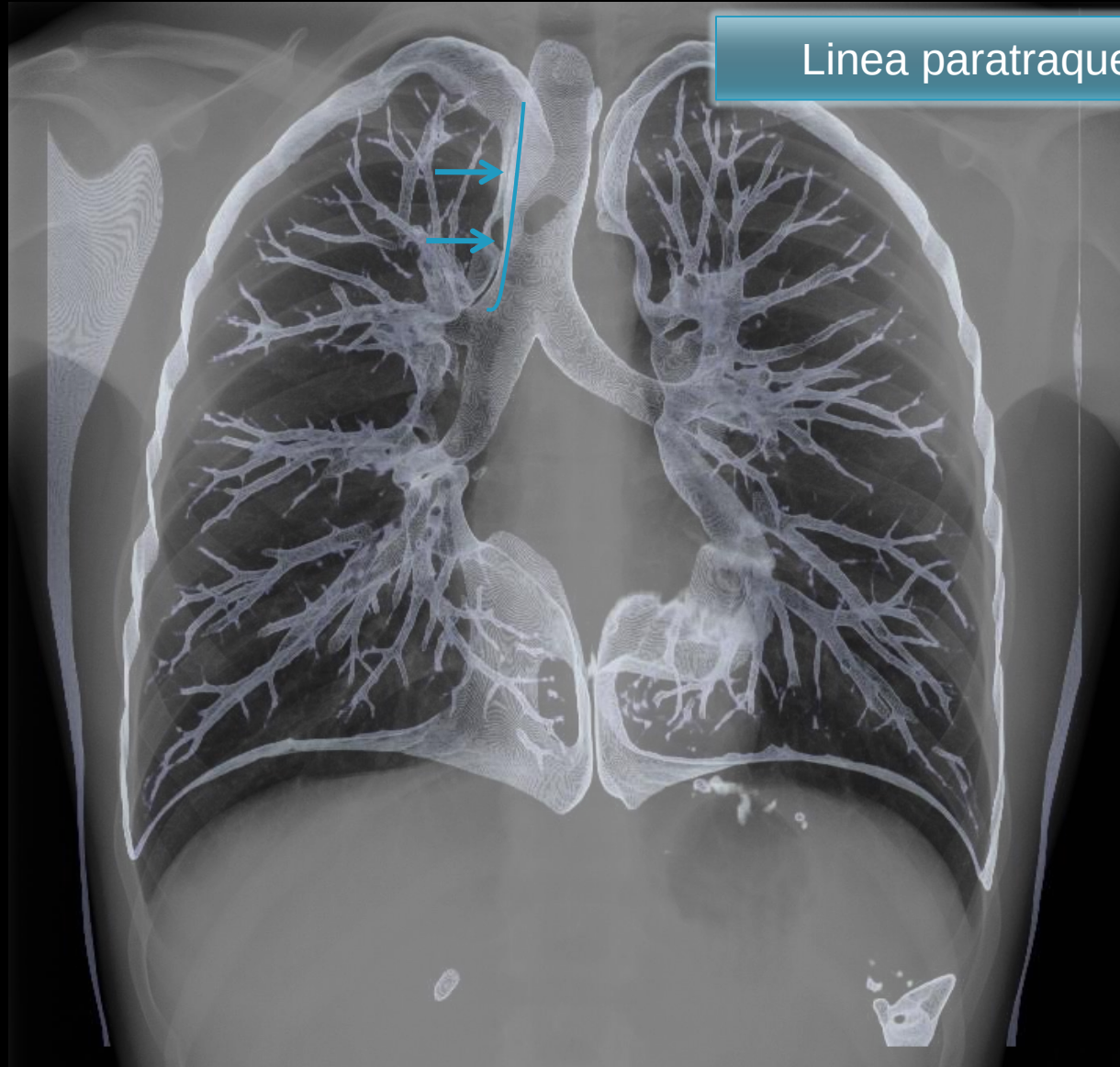

Linea paratraqueal derecha



Radiología



Anatomía



Lectura



Errores



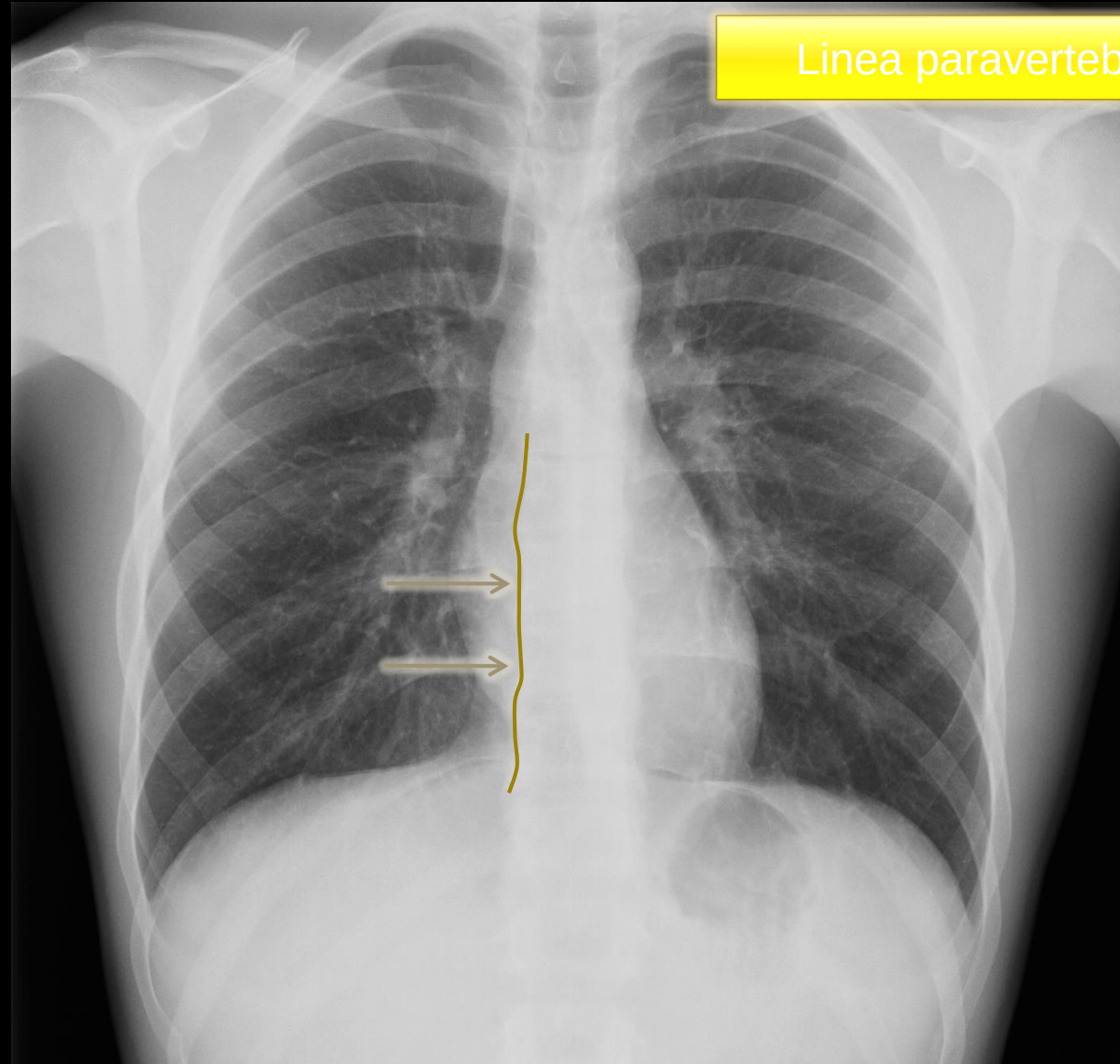

Linea paravertebral derecha



Radiología



Anatomía

R



Lectura



Errores



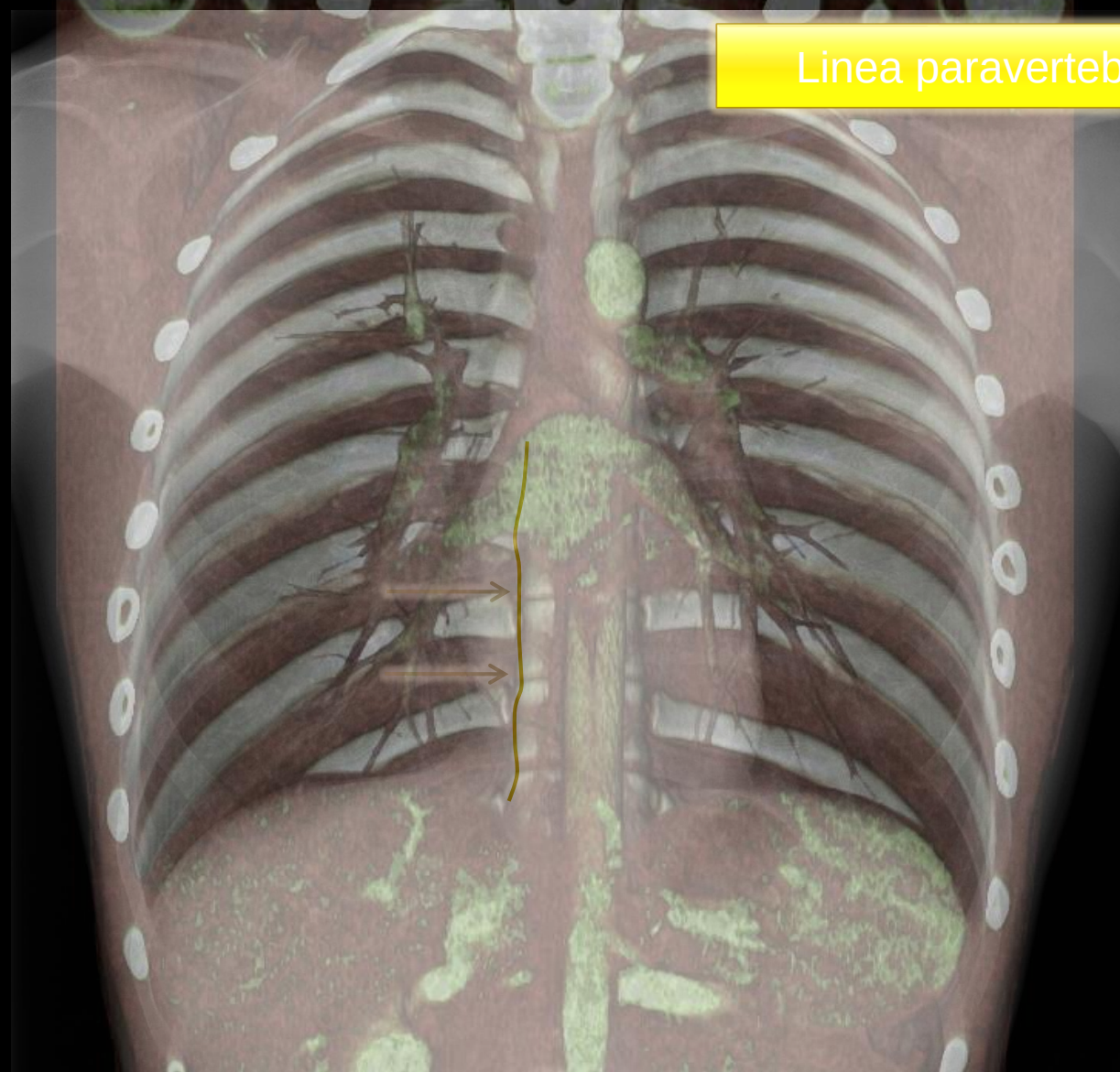

Linea paravertebral derecha

L



Radiología



Anatomía



Lectura



Errores



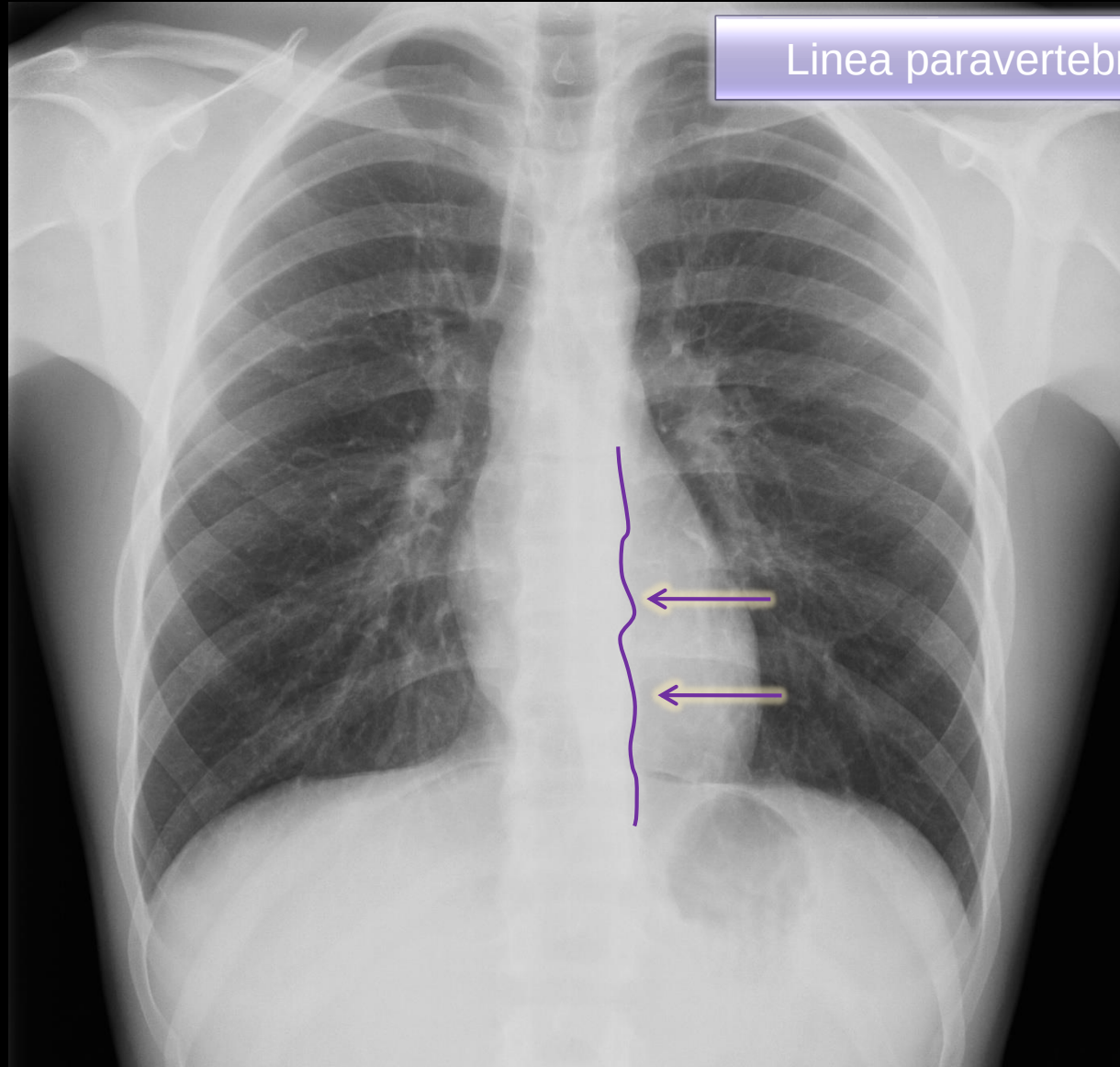

Linea paravertebral izquierda



Radiología



Anatomía



Lectura



Errores



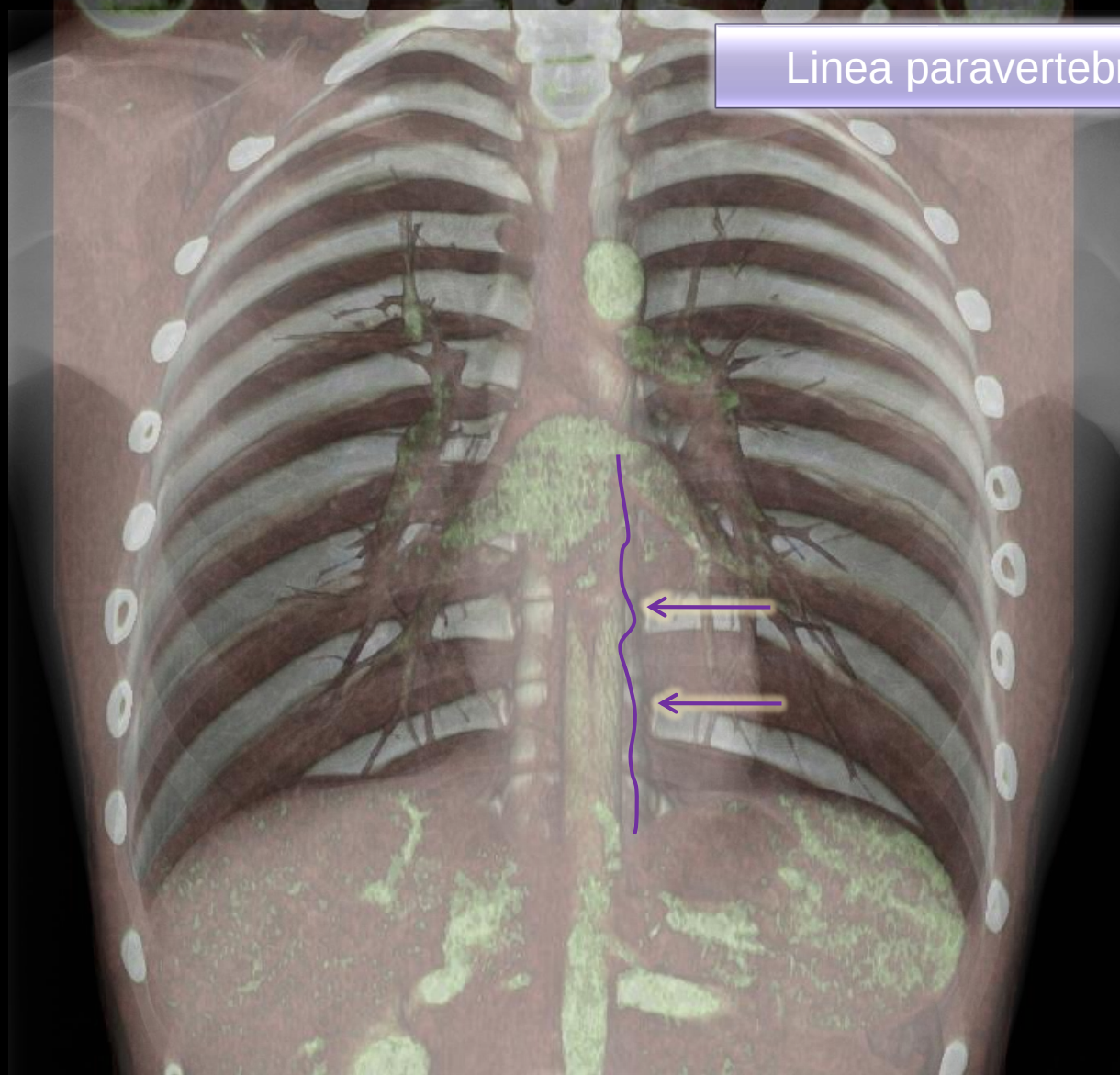

Linea paravertebral izquierda

L



Radiología



Anatomía



Lectura



Errores



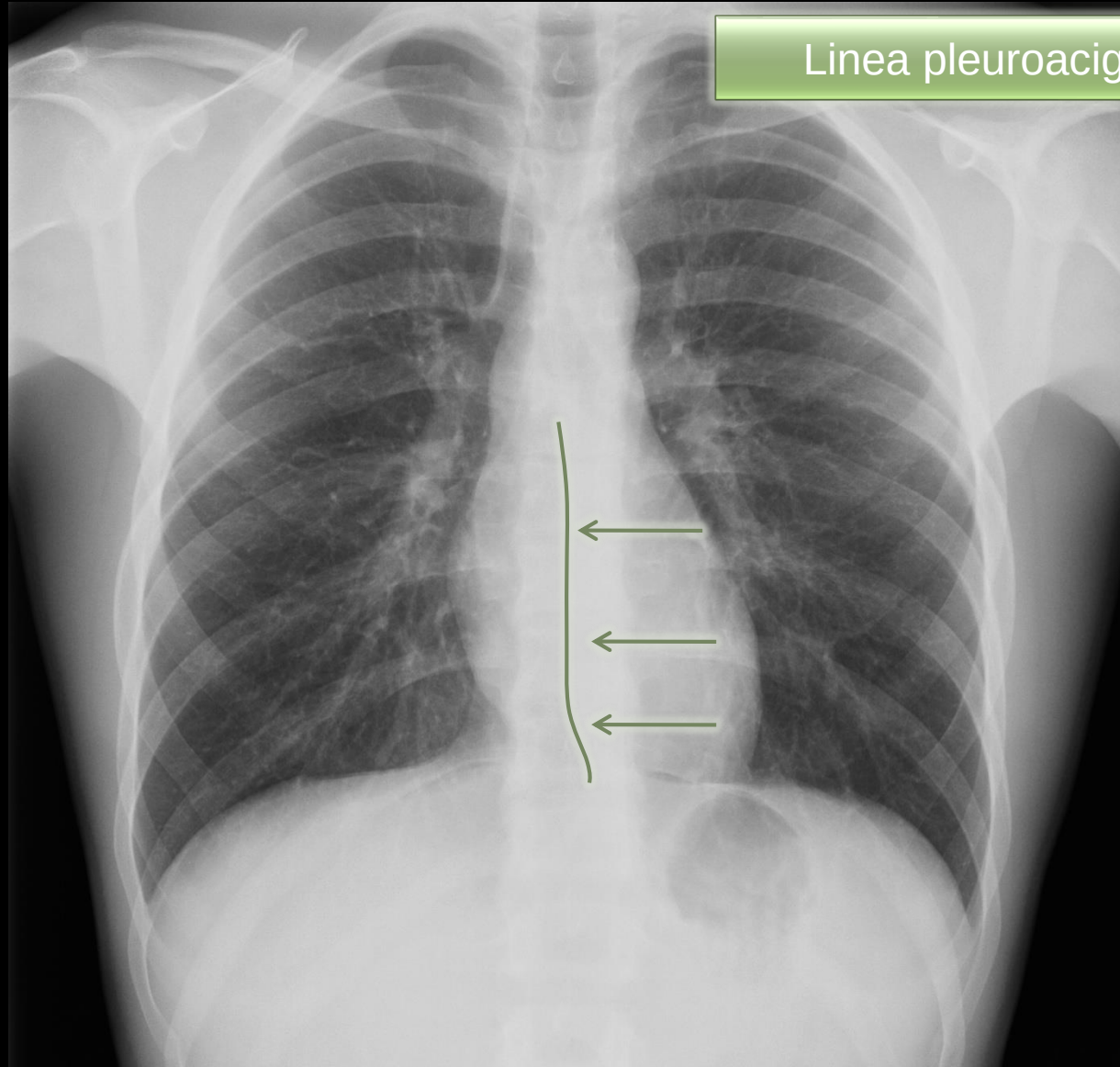

Linea pleuroacigosofágica



Radiología



Anatomía



Lectura



Errores



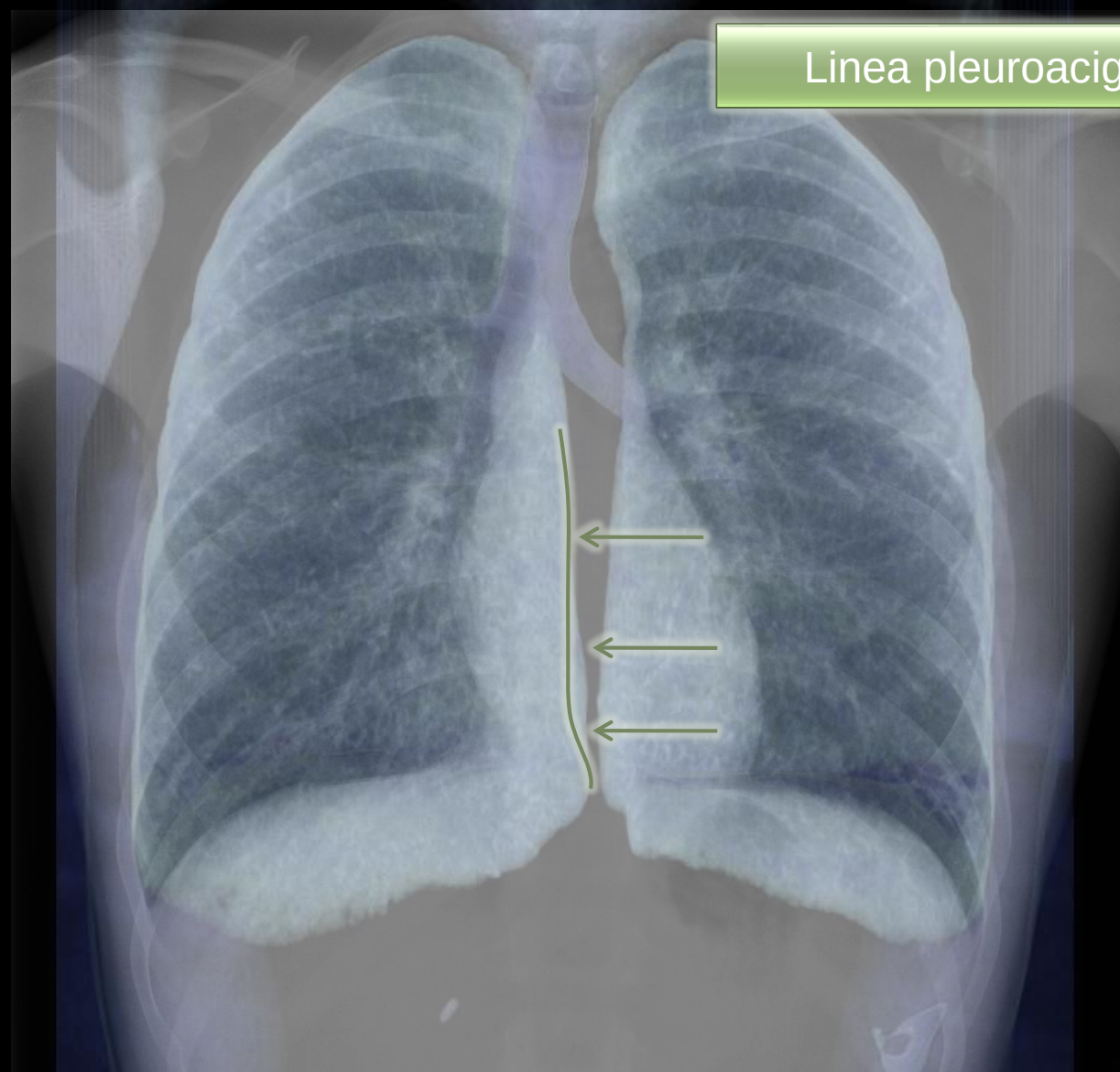

Linea pleuroacigosofágica



Radiología



Anatomía



Lectura



Errores



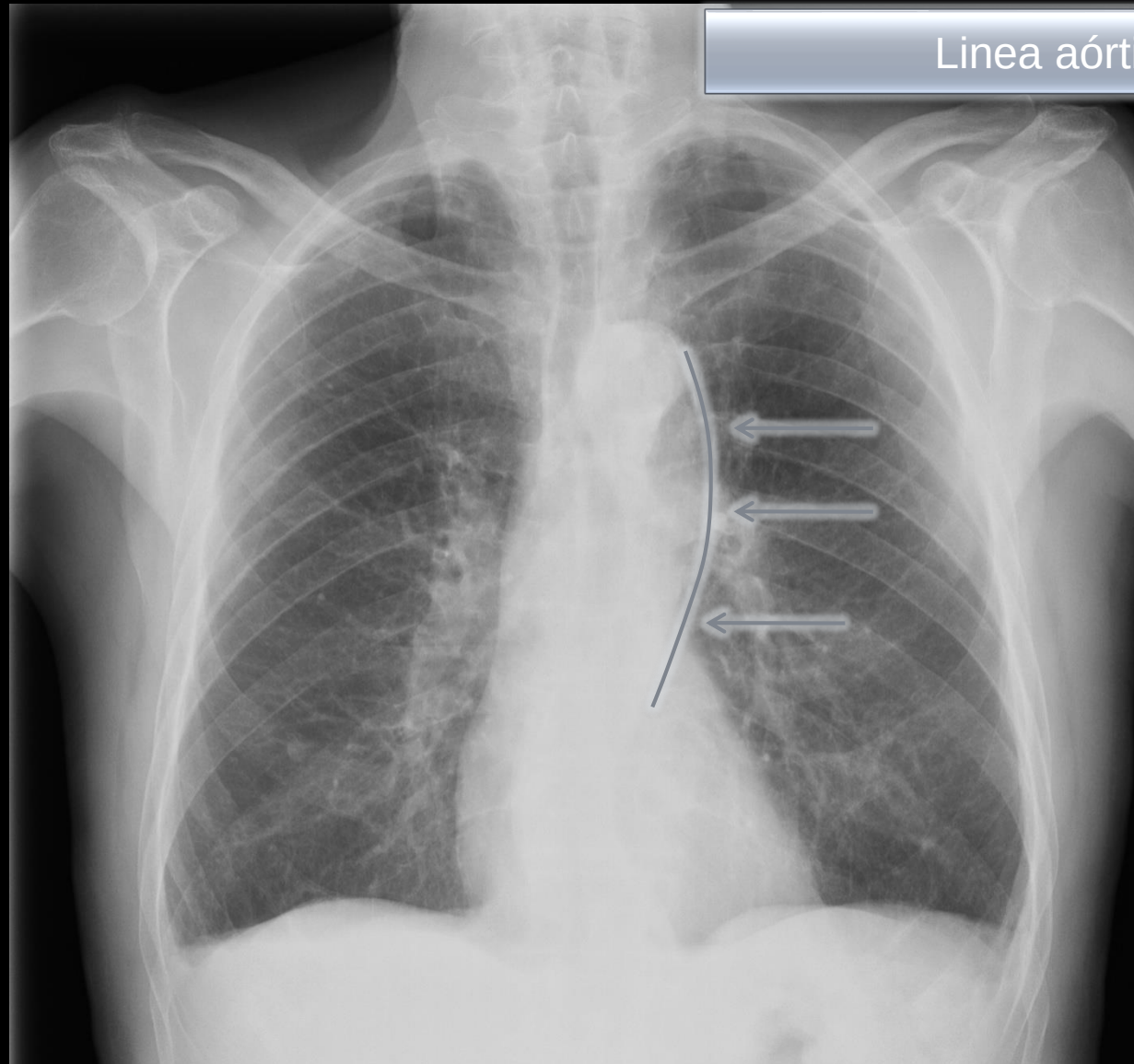

Linea aórtica



Radiología



Anatomía



Lectura



Errores





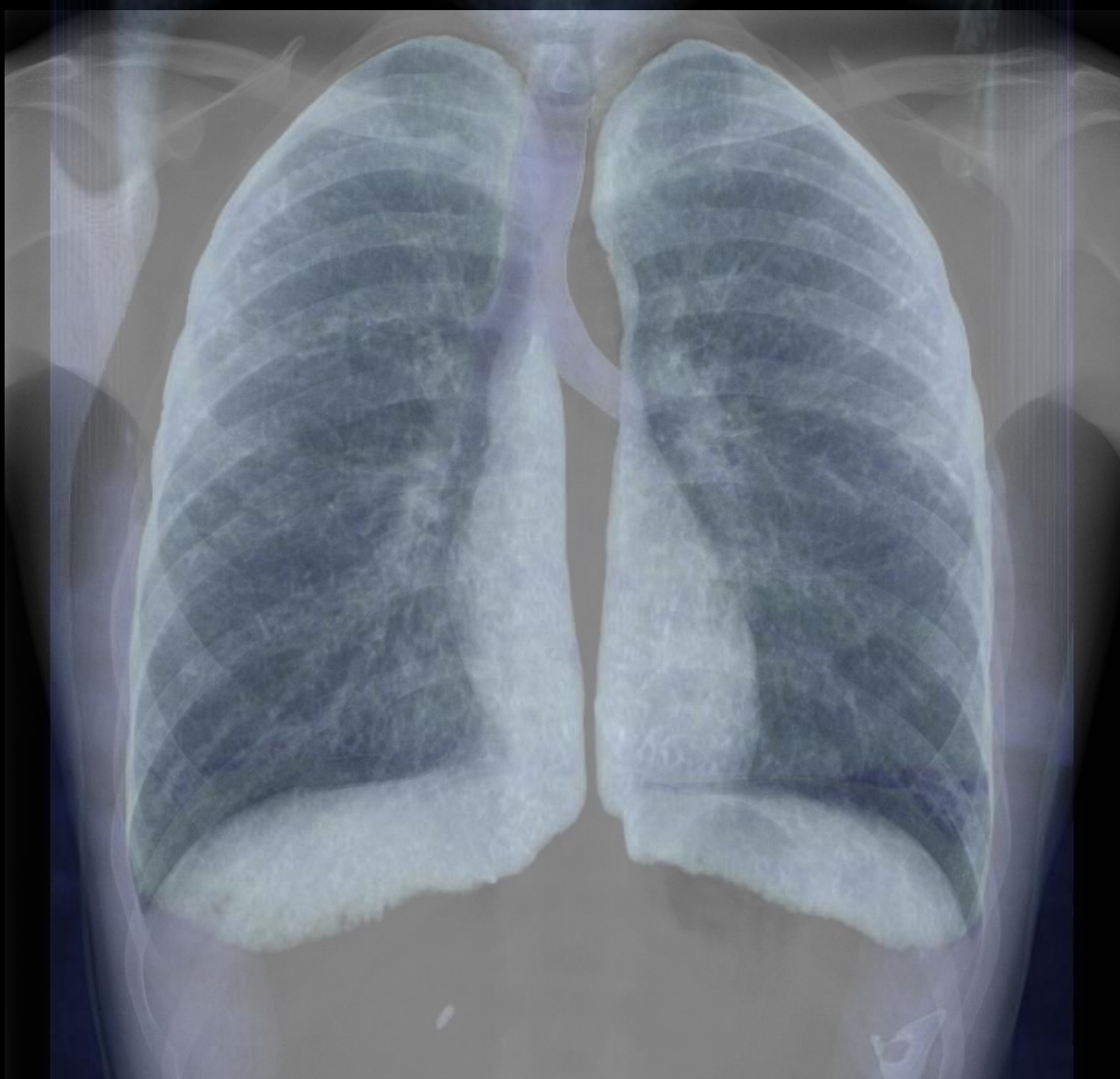

Radiología



Anatomía



Lectura



Errores





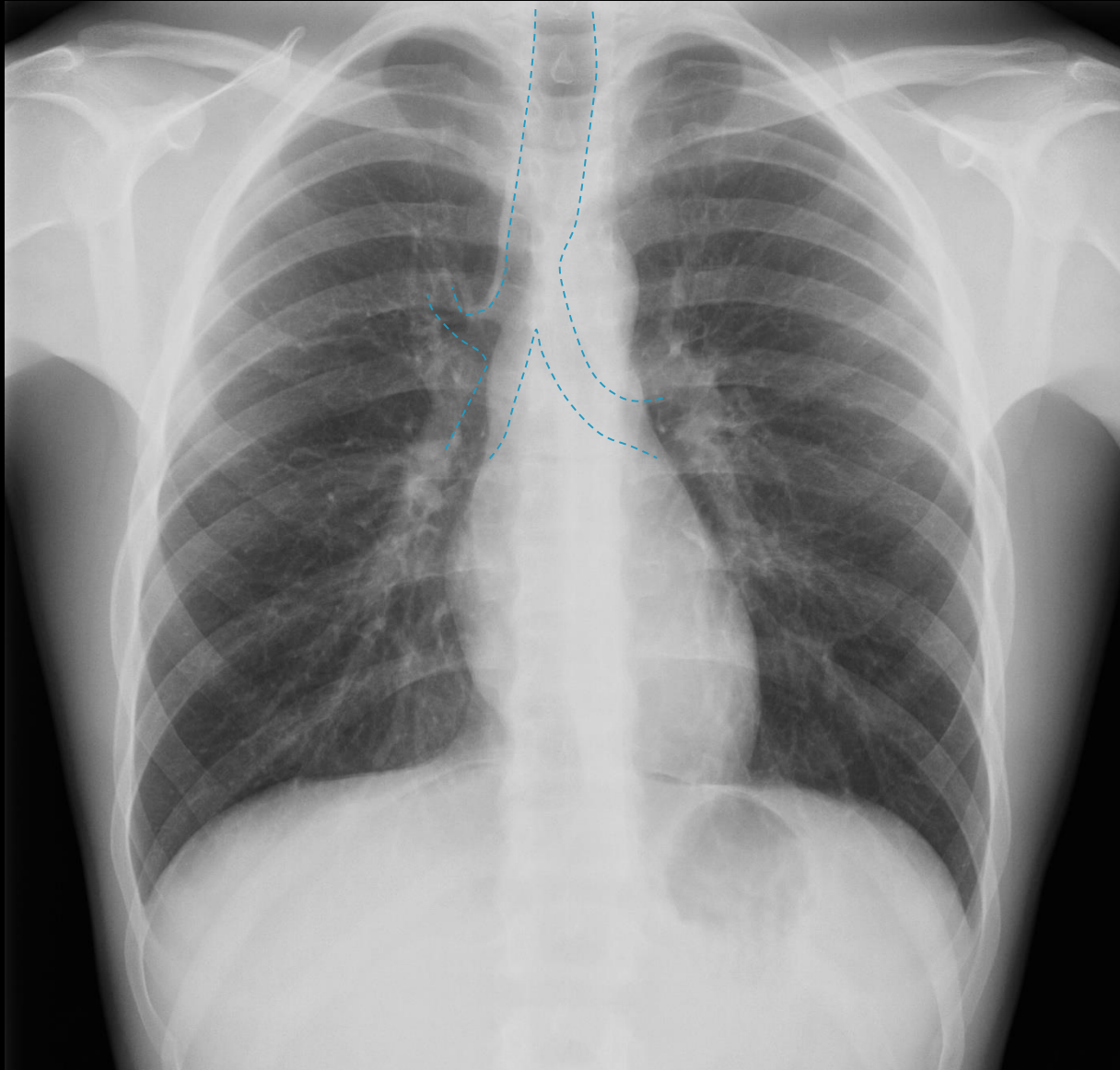

Radiología



Anatomía



Lectura



Errores





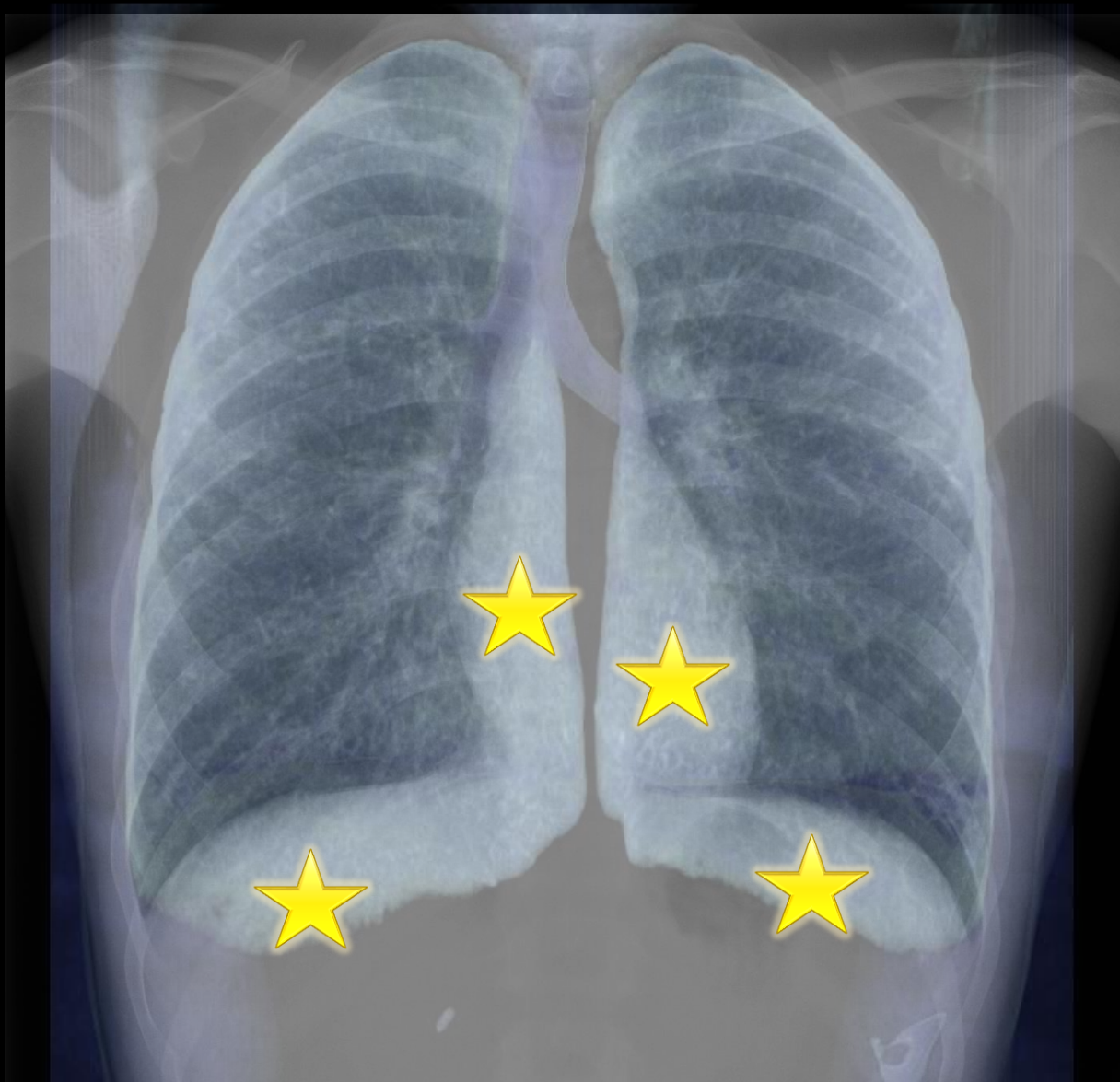

Radiología



Anatomía



Lectura



Errores





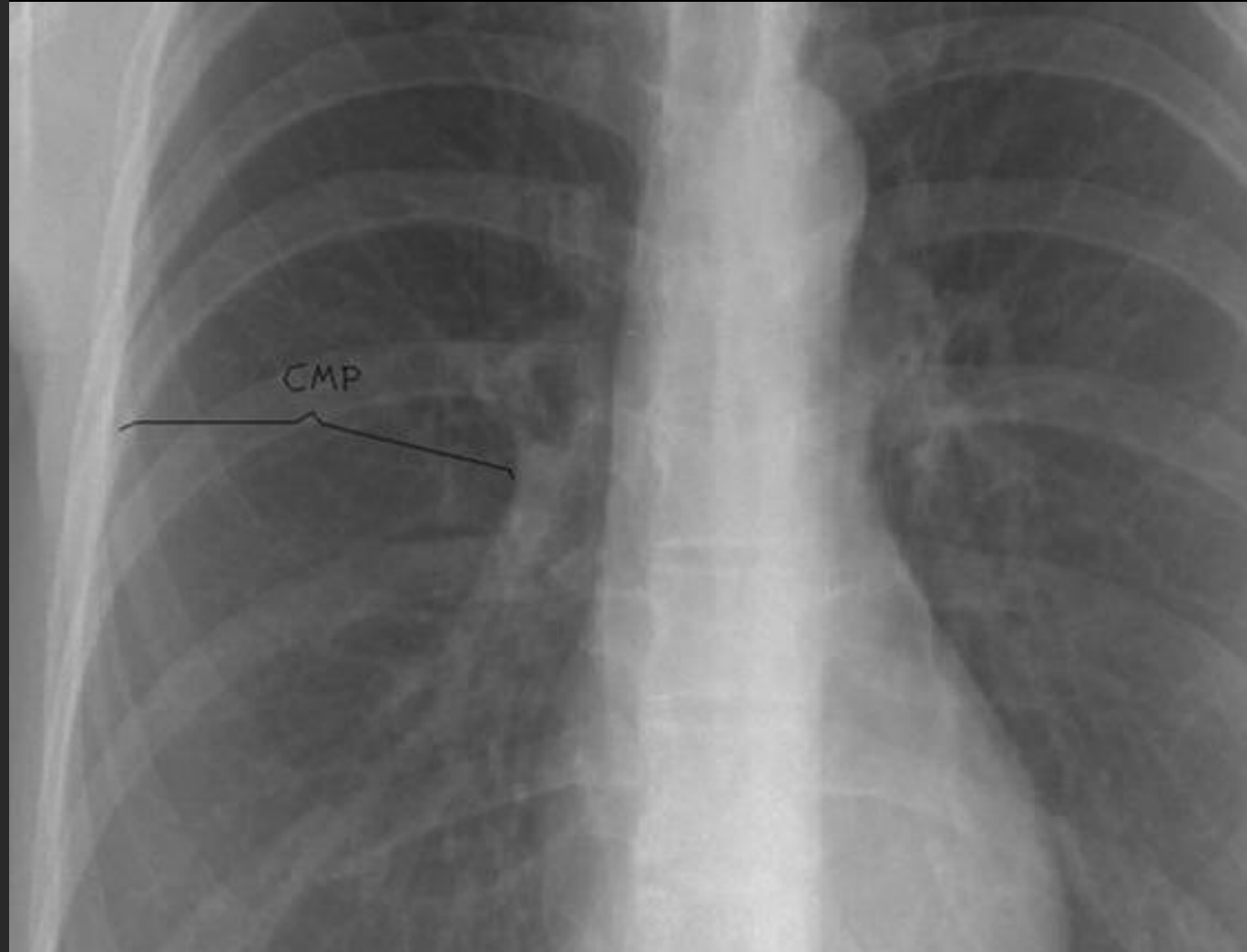

Radiología



Anatomía



Lectura



Errores





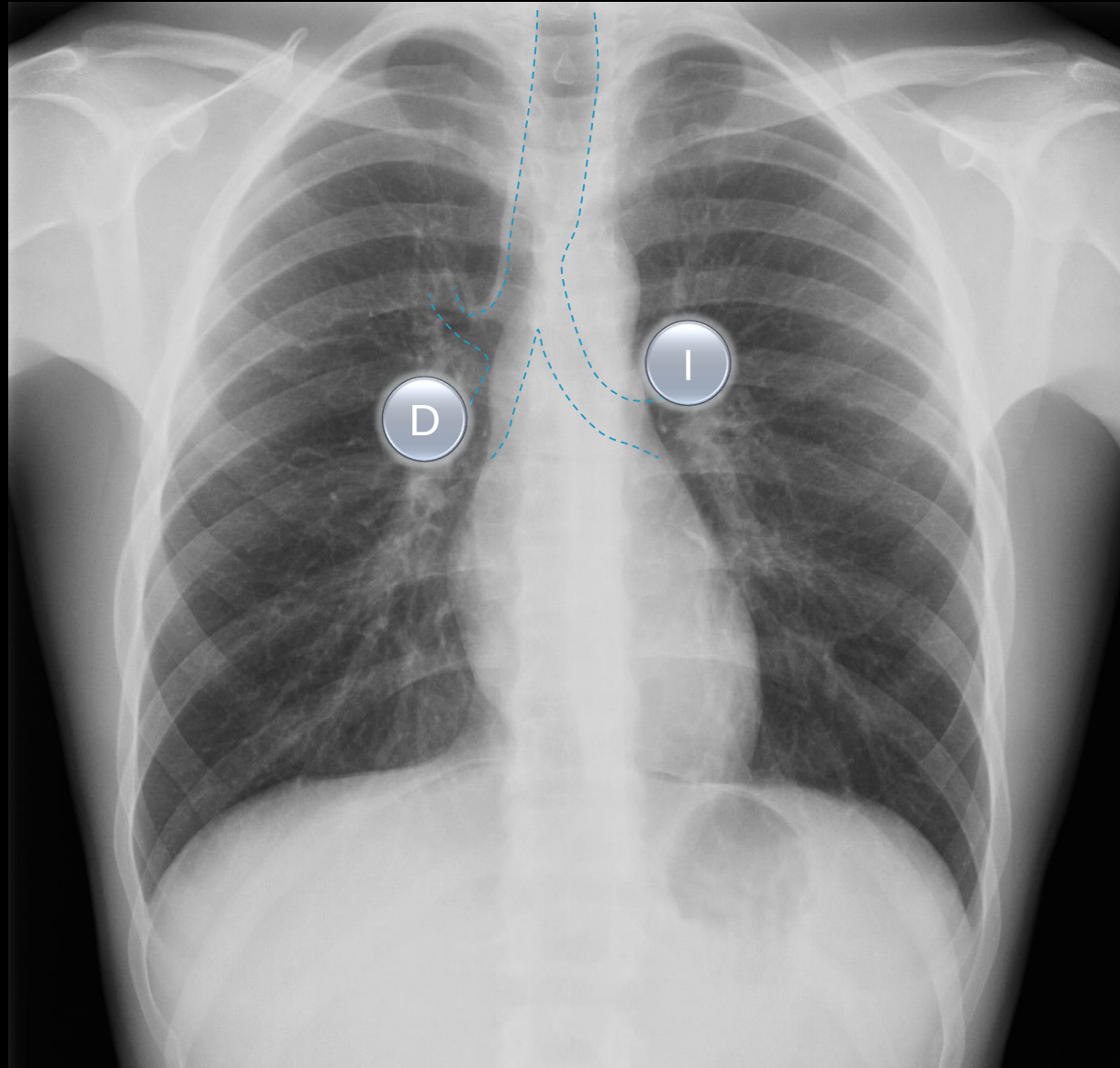

Radiología



Anatomía



Lectura



Errores



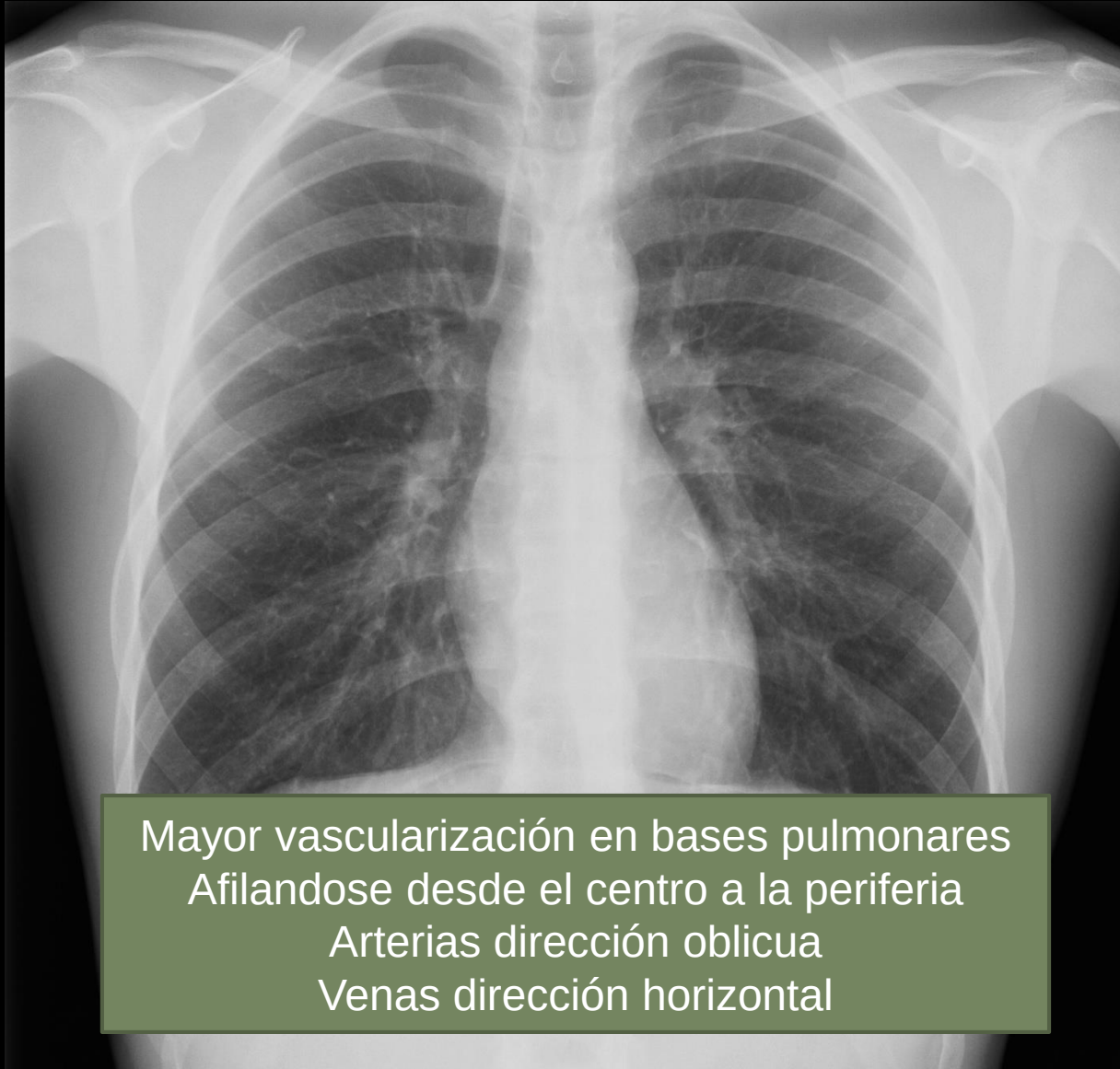

Mayor vascularización en bases pulmonares
Afilandose desde el centro a la periferia
Arterias dirección oblicua
Venas dirección horizontal



Radiología



Anatomía



Lectura



Errores





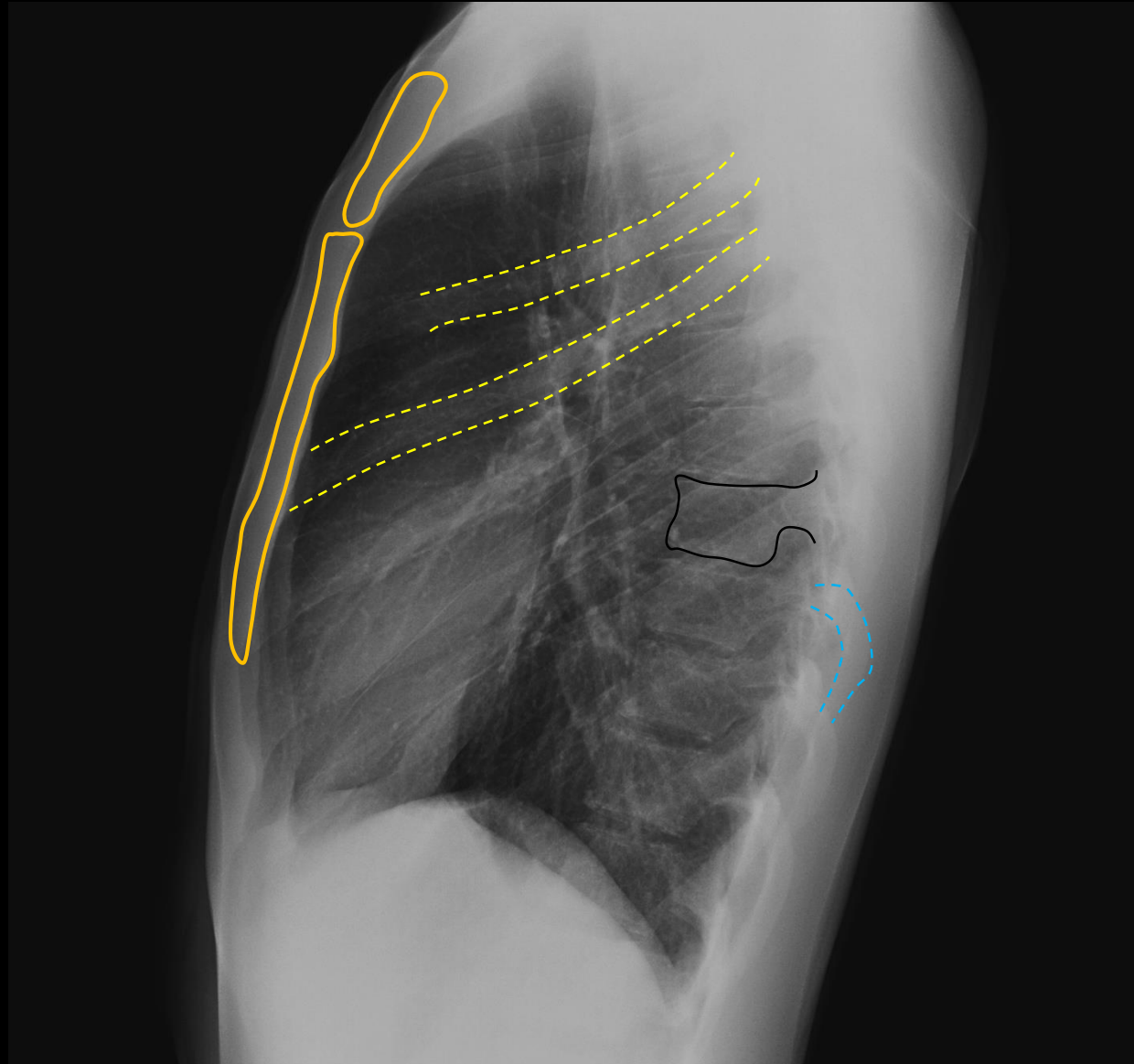

Radiología



Anatomía



Lectura



Errores



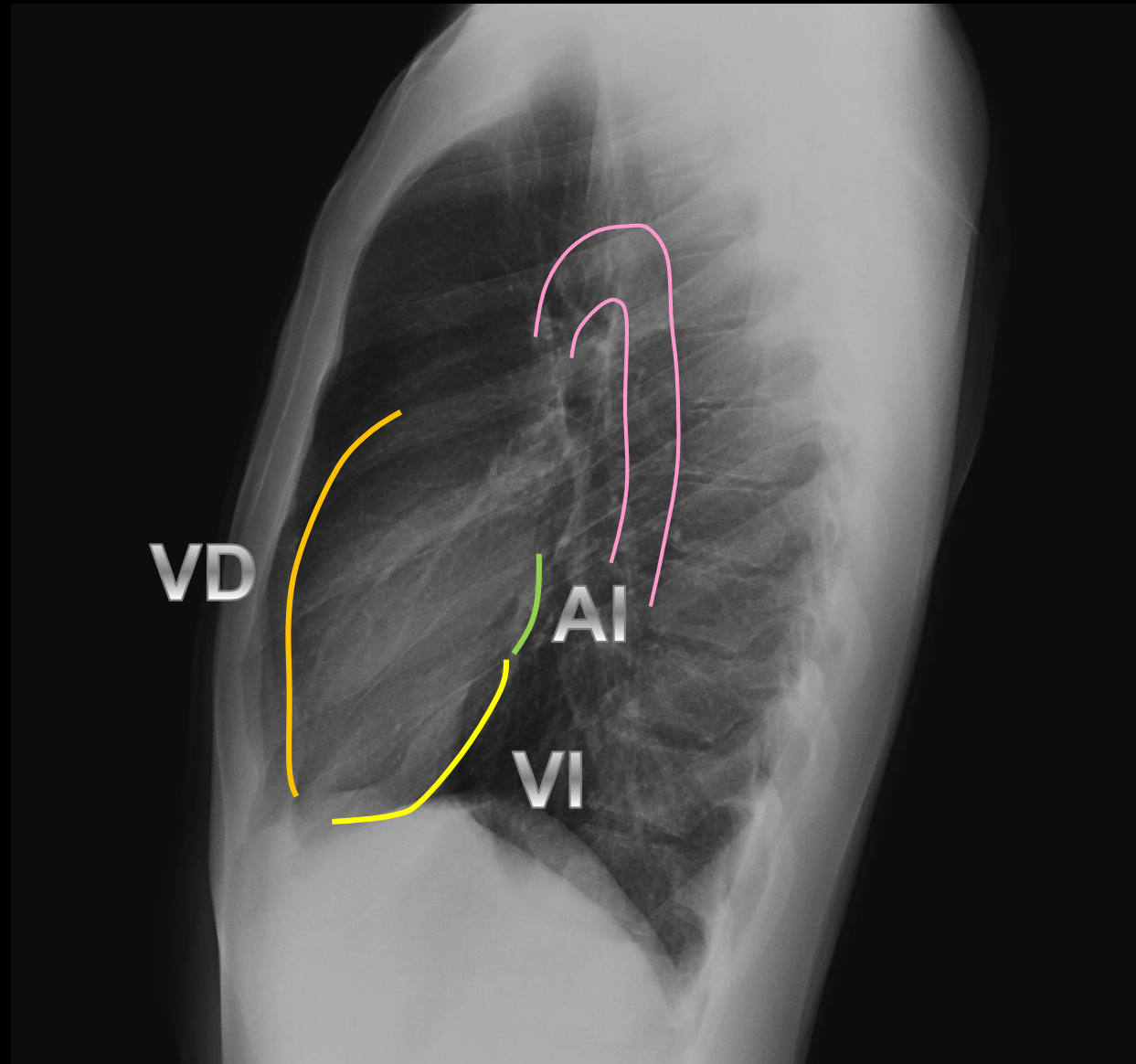

© LA RX DE TÓRAX LATERAL



Radiología



Anatomía



Lectura



Errores



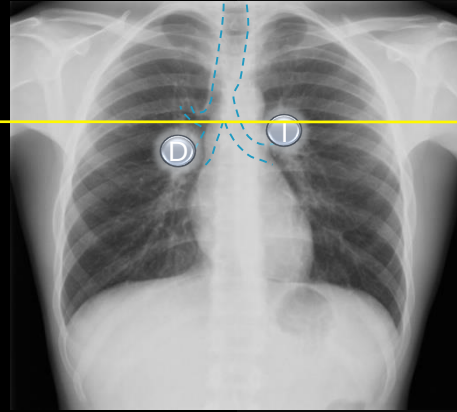

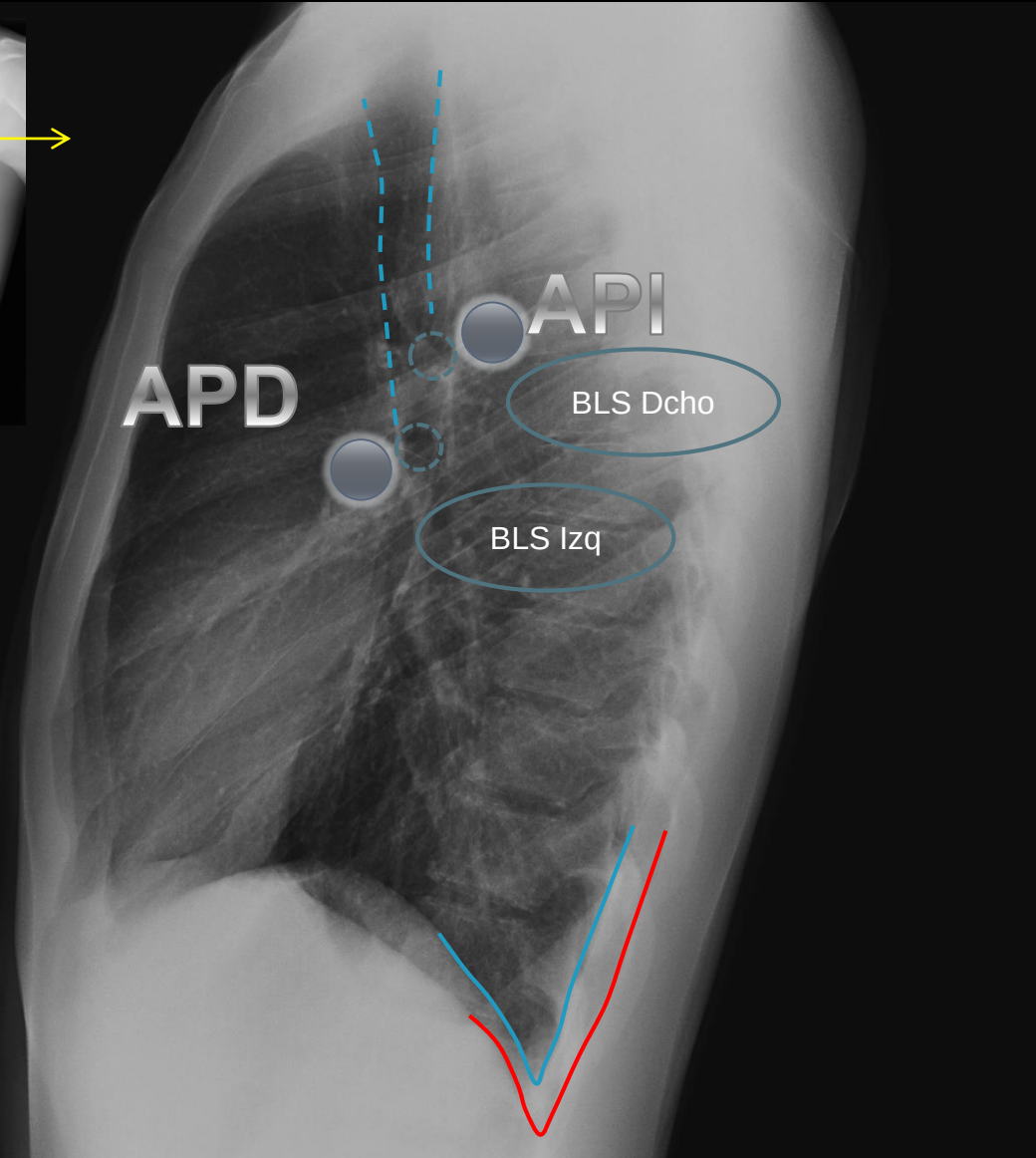

Ampliación geométrica debido a la divergencia del haz de rayos X



Radiología



Anatomía



Lectura



Errores

