



SESIÓN DE CASOS CLÍNICOS

DICIEMBRE de 2017

COLEGIO OFICIAL DE MÉDICOS DE
PONTEVEDRA

Carmen Trinidad López
Hospital Povisa (Vigo)

CASO 1





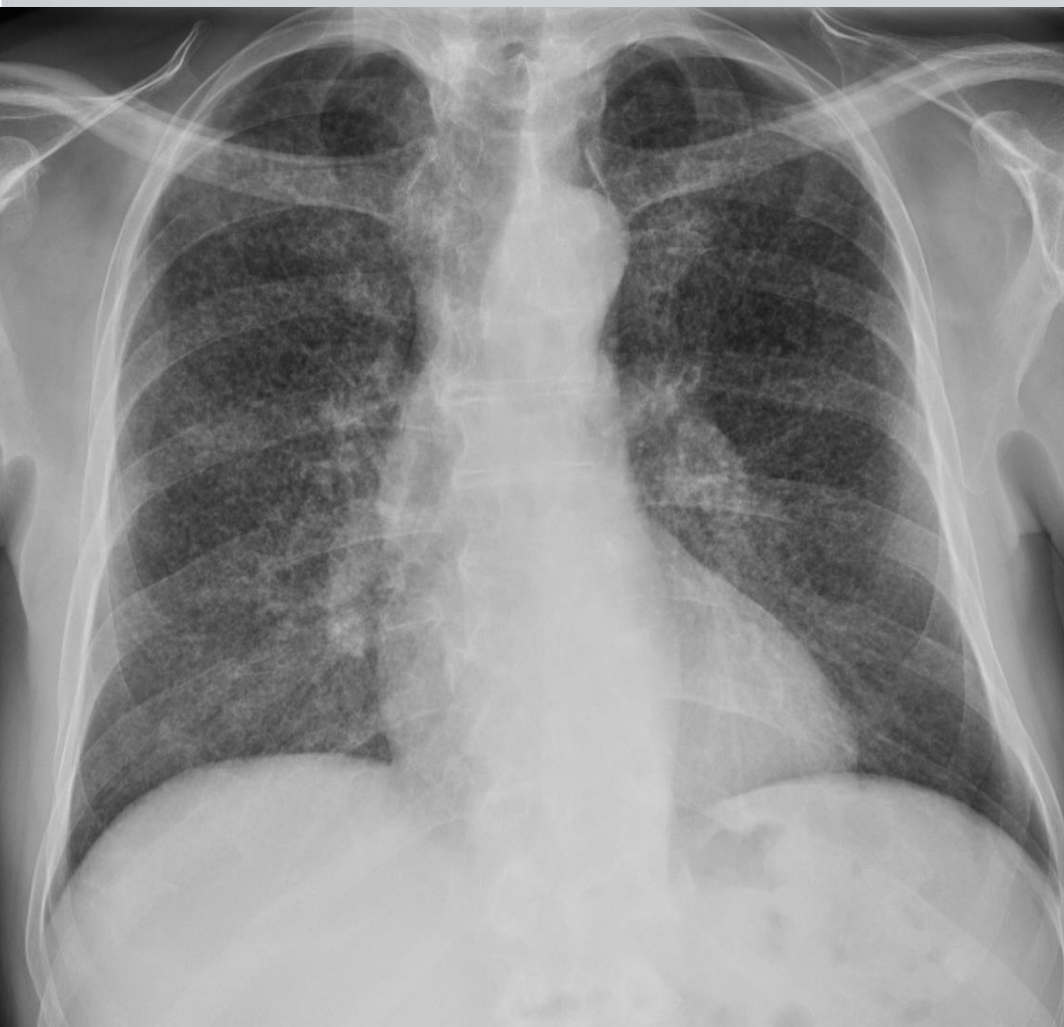

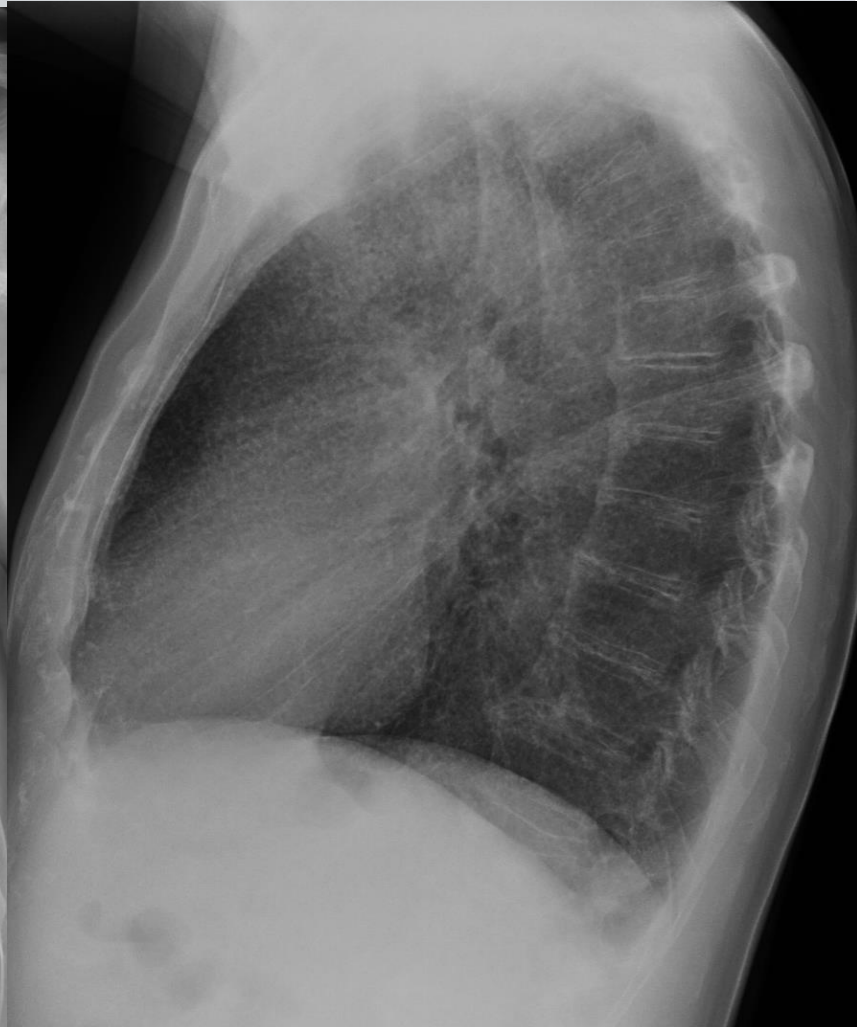

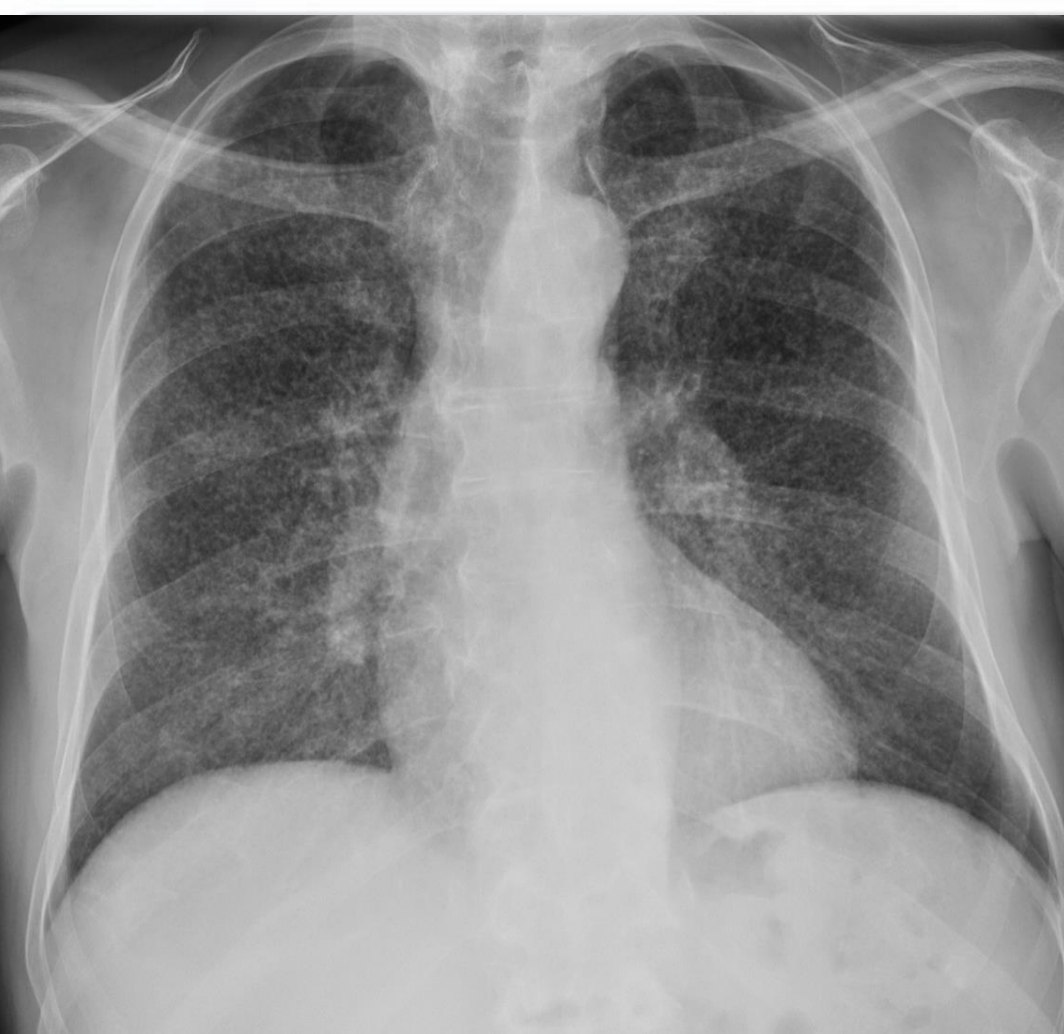

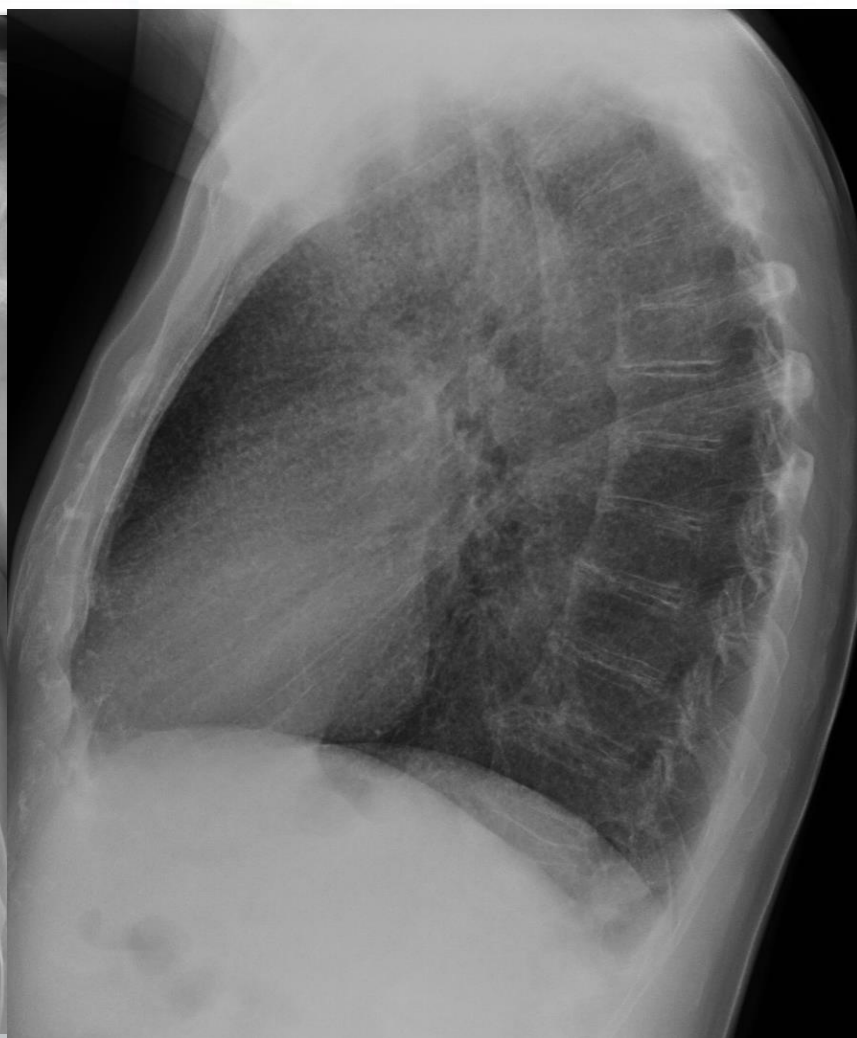

1. Sarcoidosis
2. Silicosis simple
3. Metástasis
4. Tuberculosis miliar



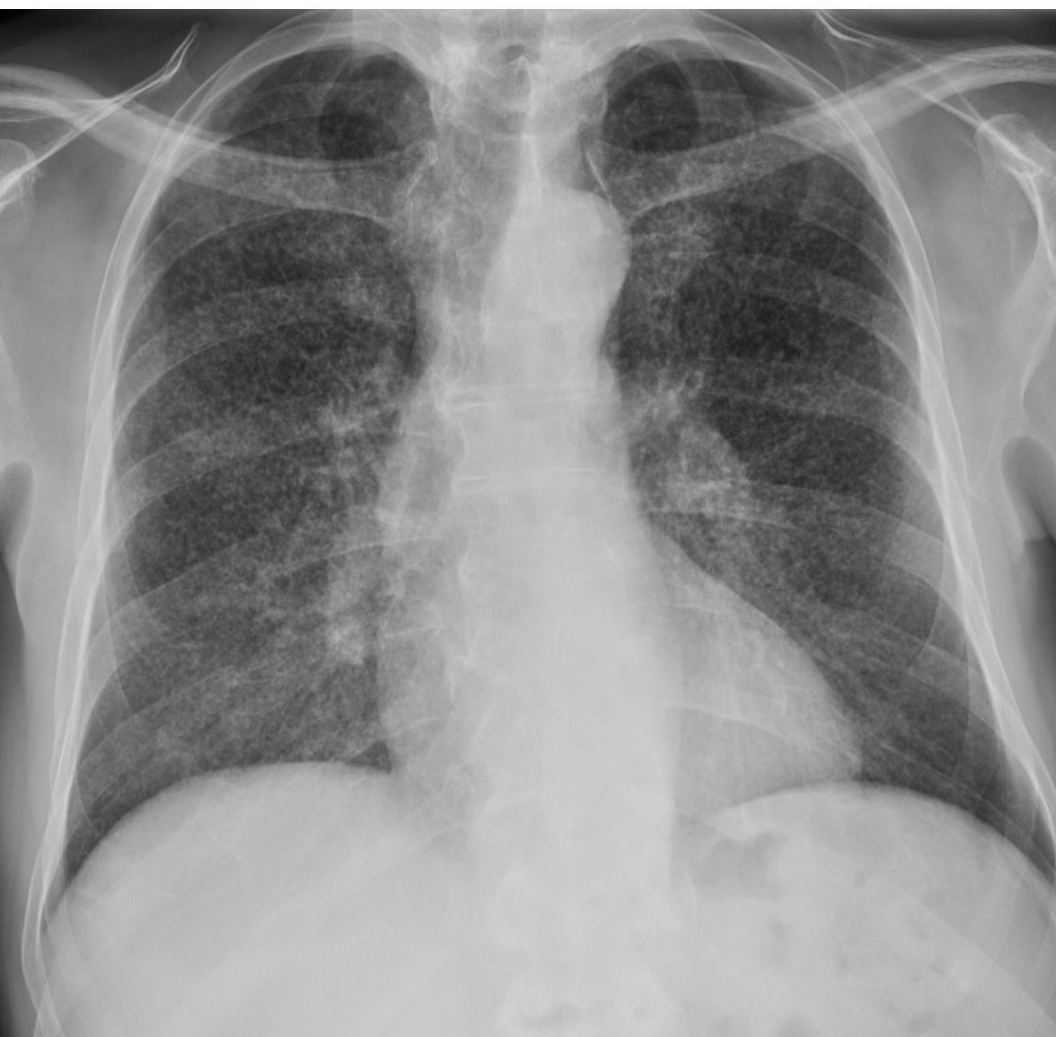

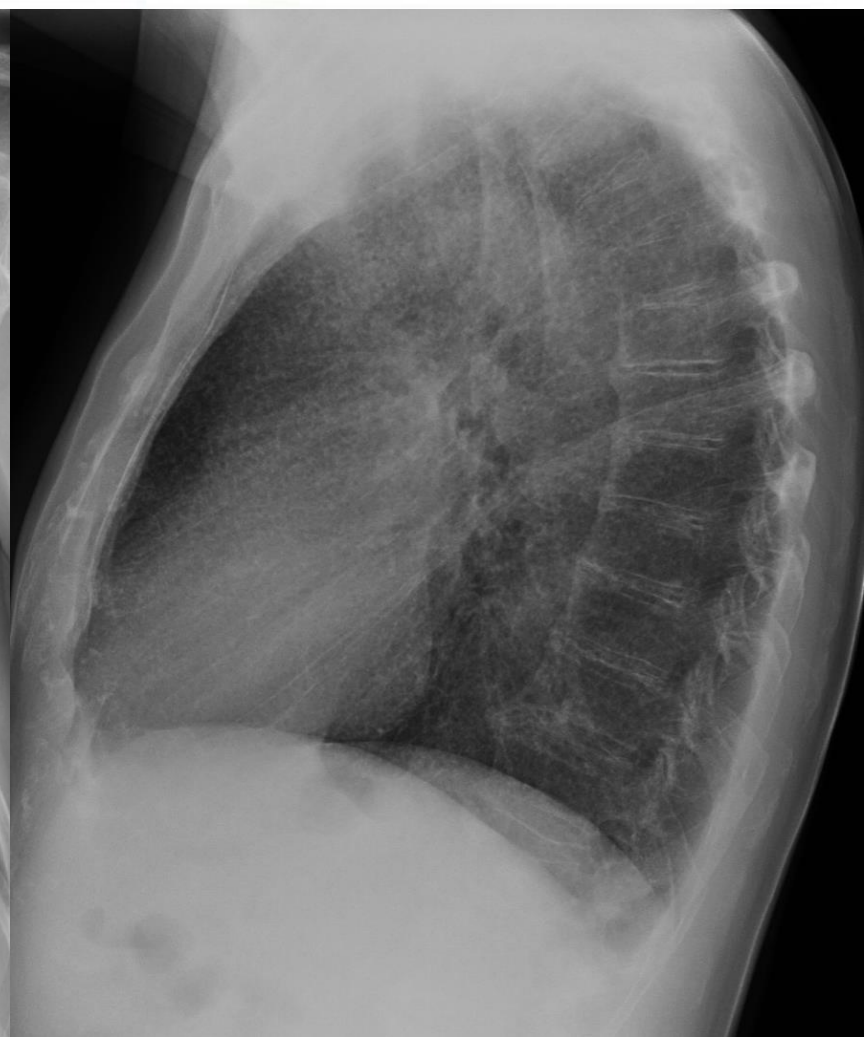

1. Sarcoidosis
2. Silicosis simple
3. Metástasis
4. Tuberculosis miliar

CASO 2

Fiebre y malestar general



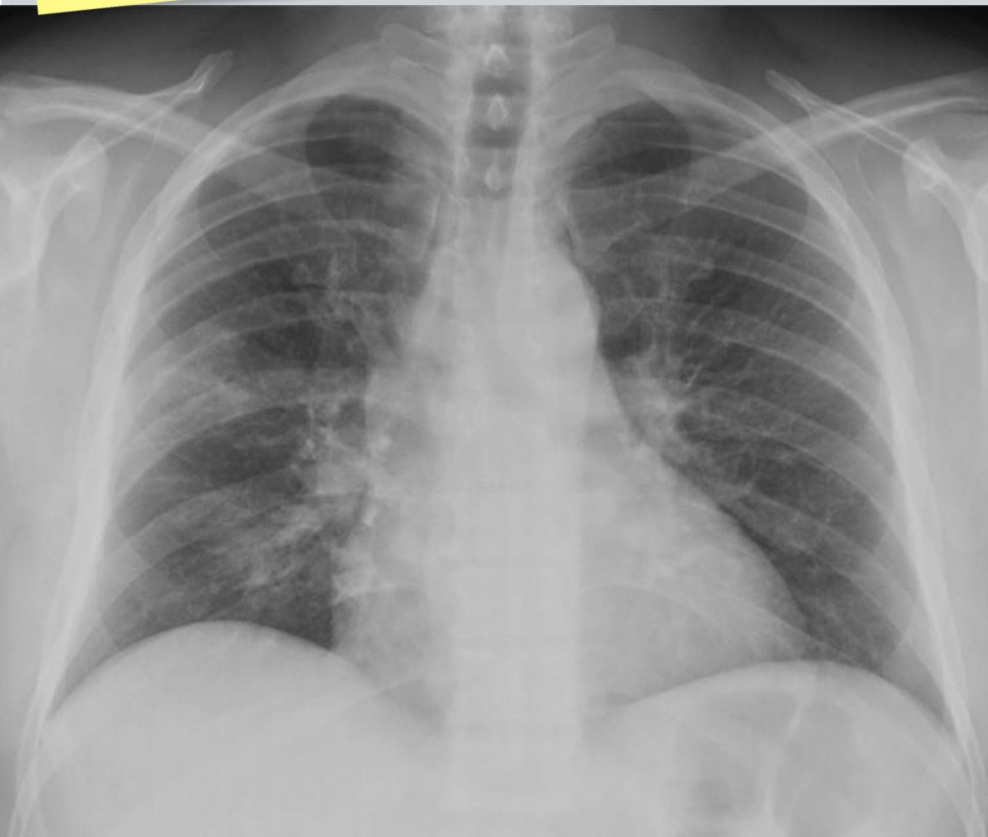

Día 1



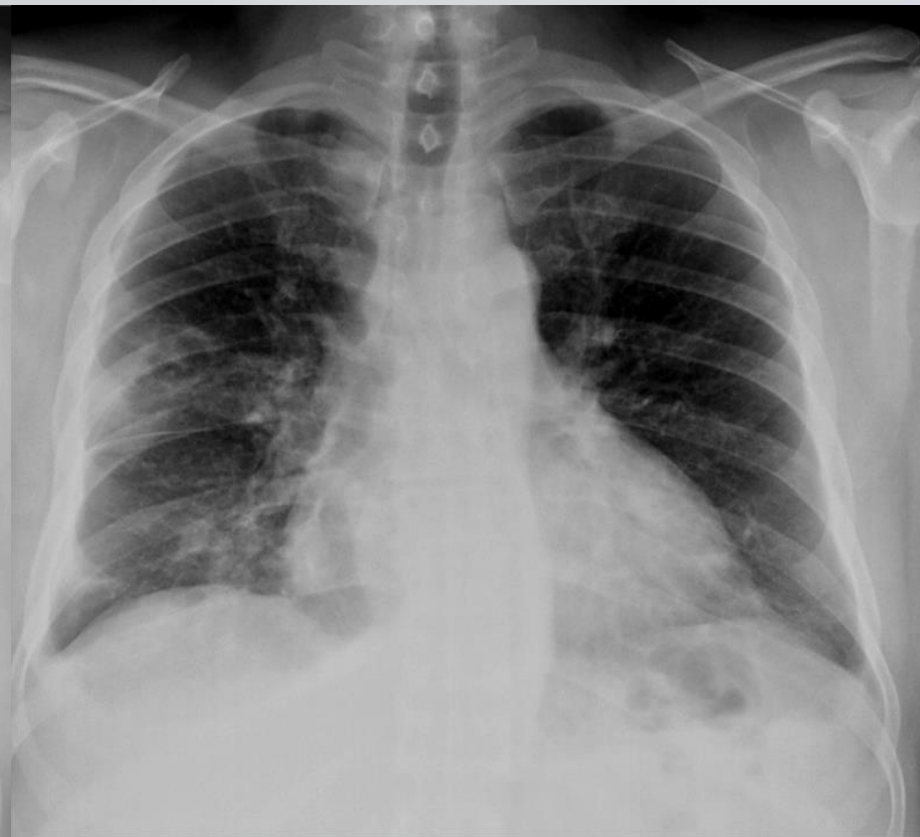

Día 4



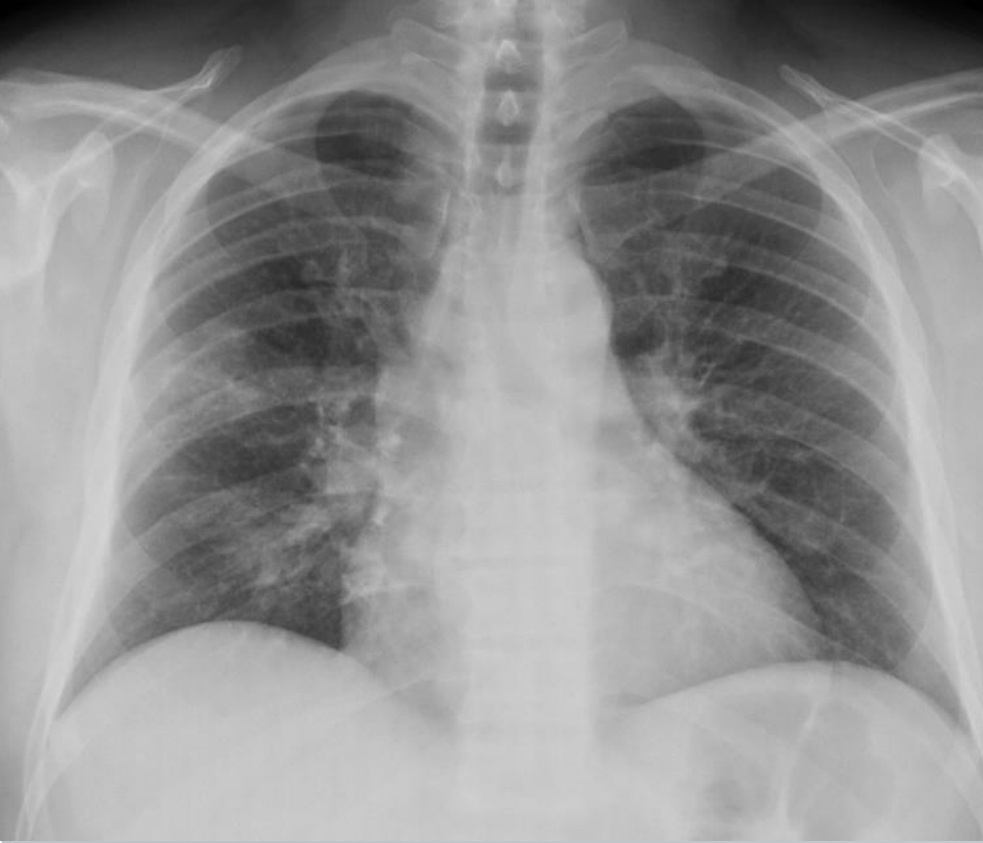

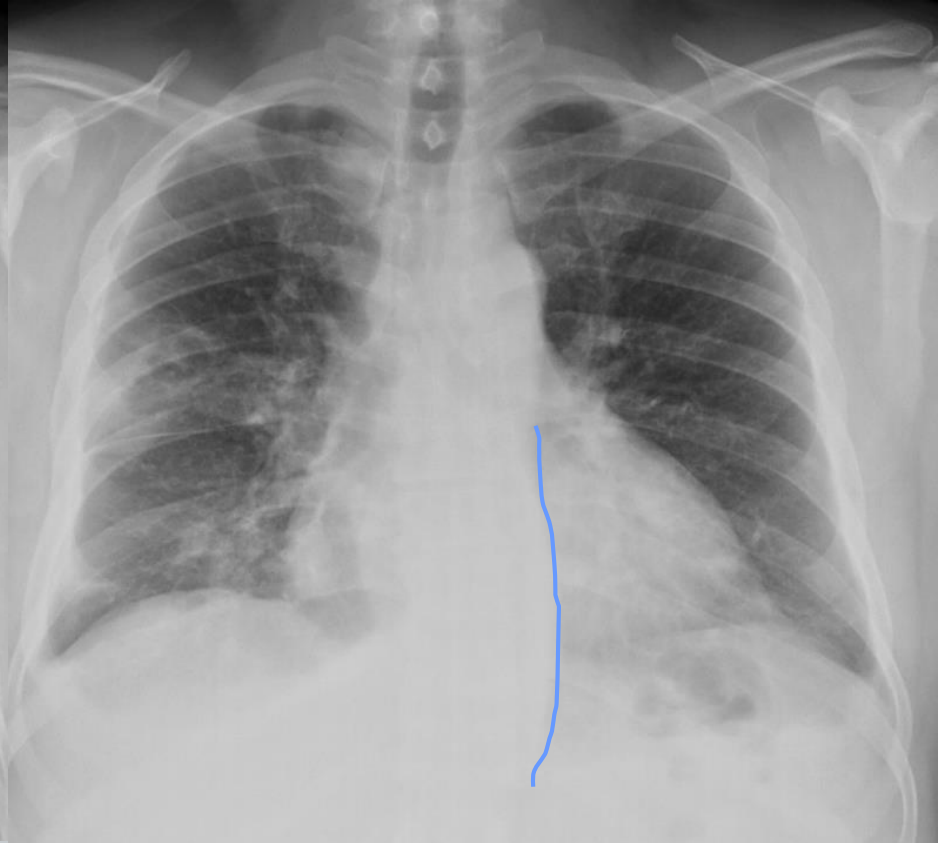

**Embolismos sépticos y
espondilodiscitis**



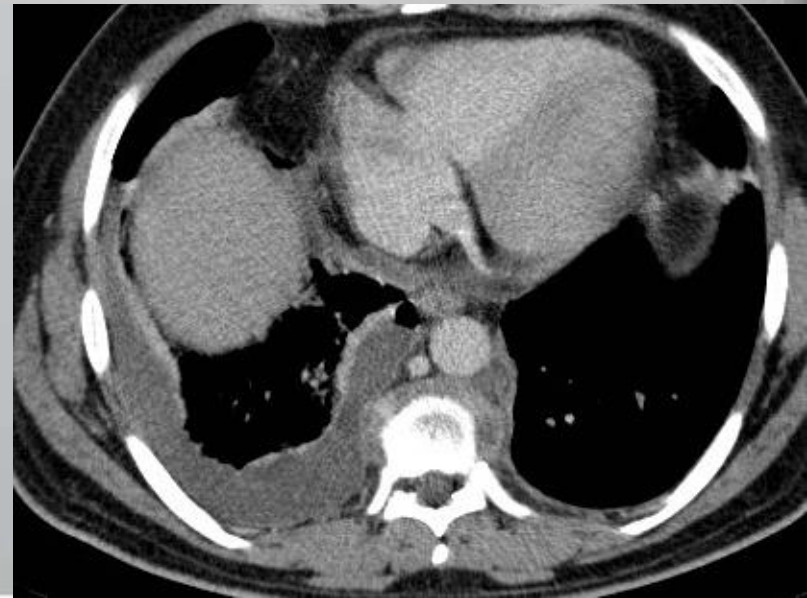

CASO 3

18 años
Dolor de espalda

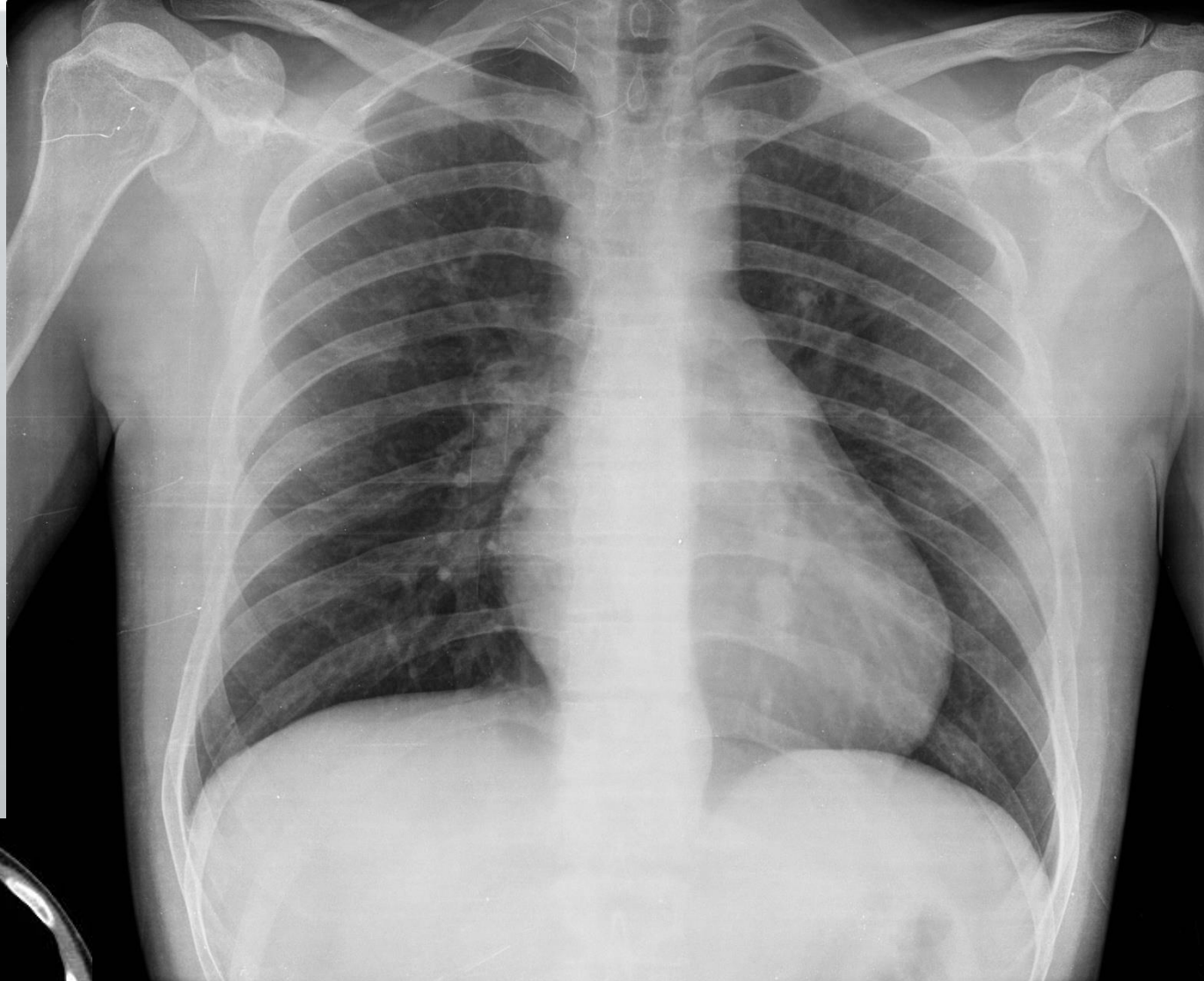

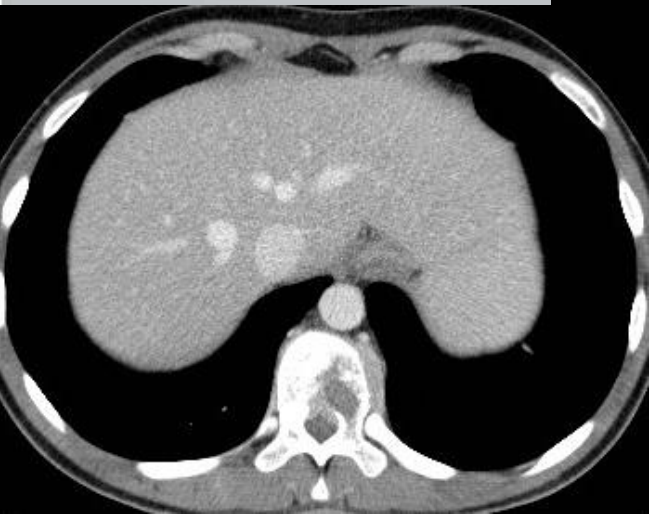

¿Maligno o benigno?

CASO 4

30 años
Astenia

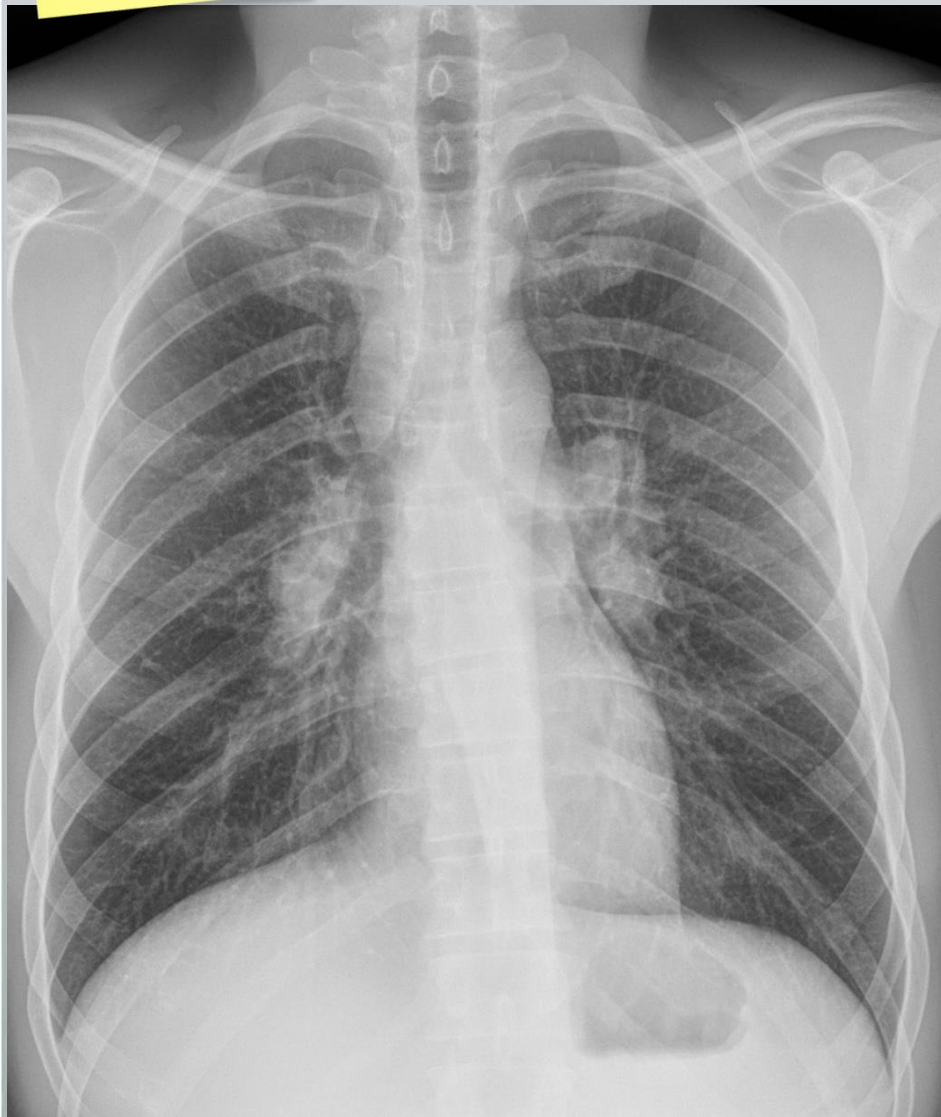

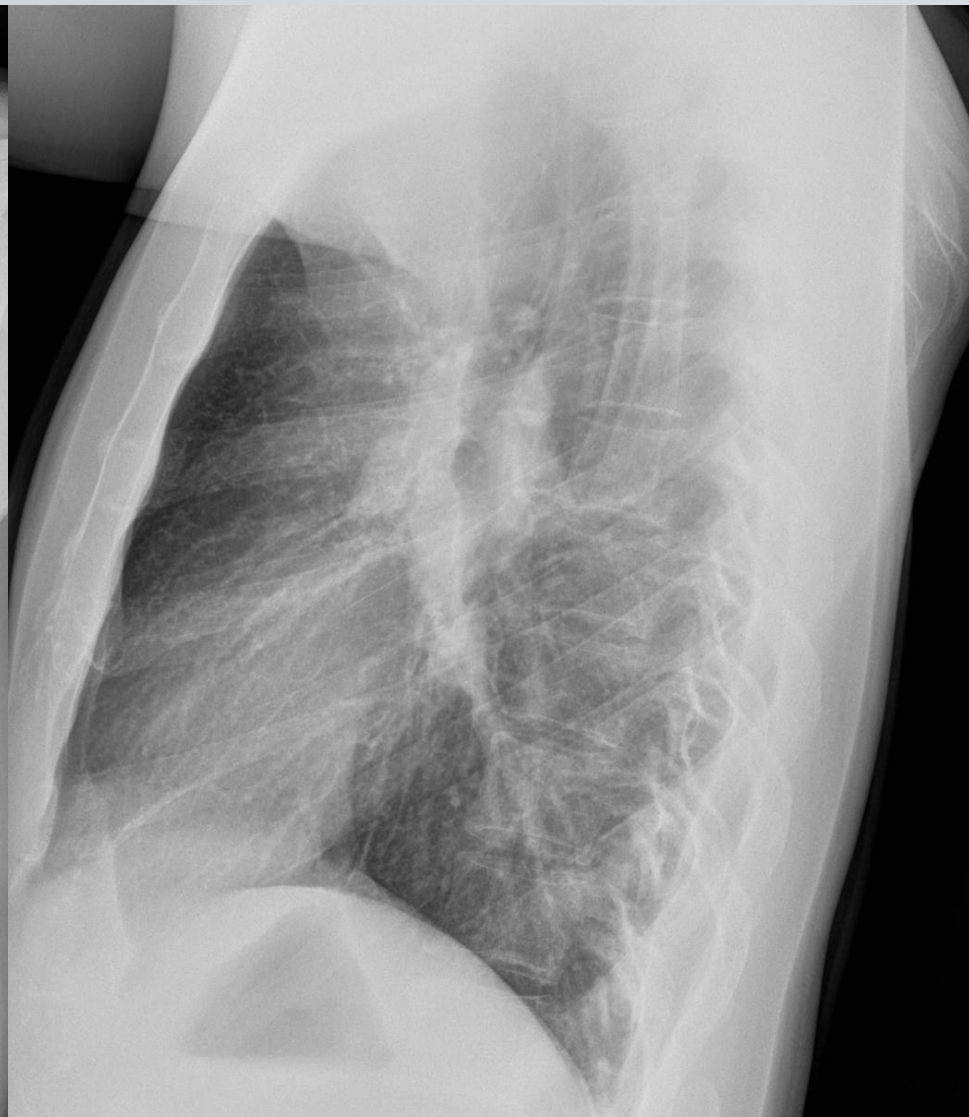

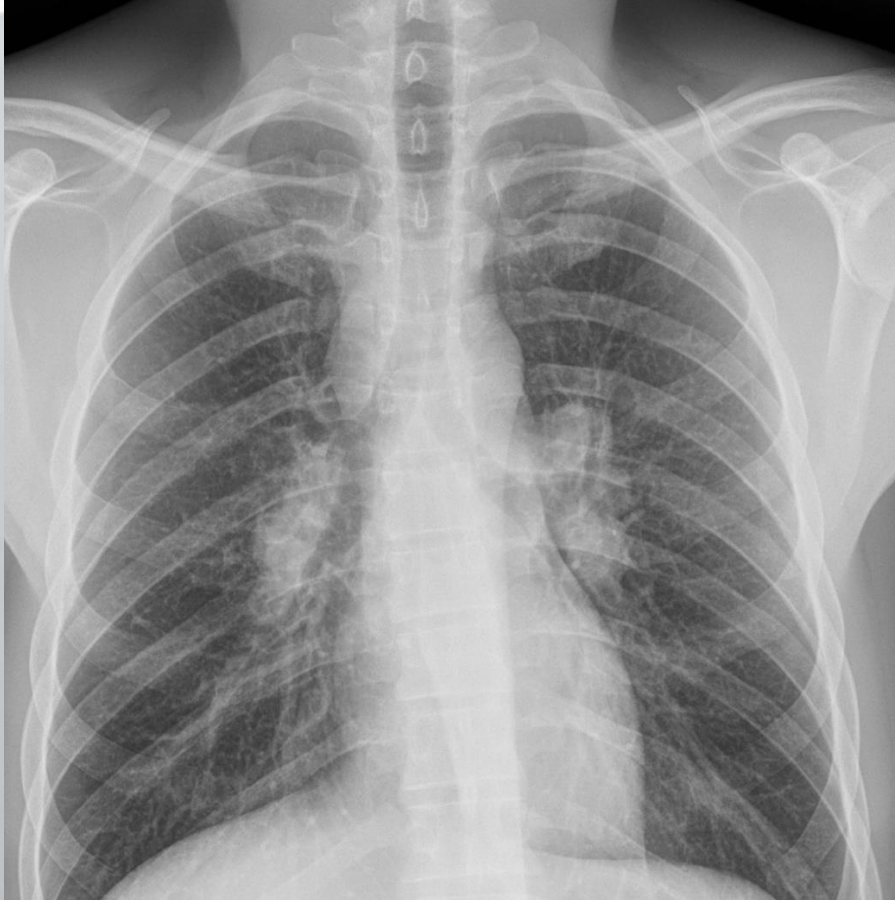

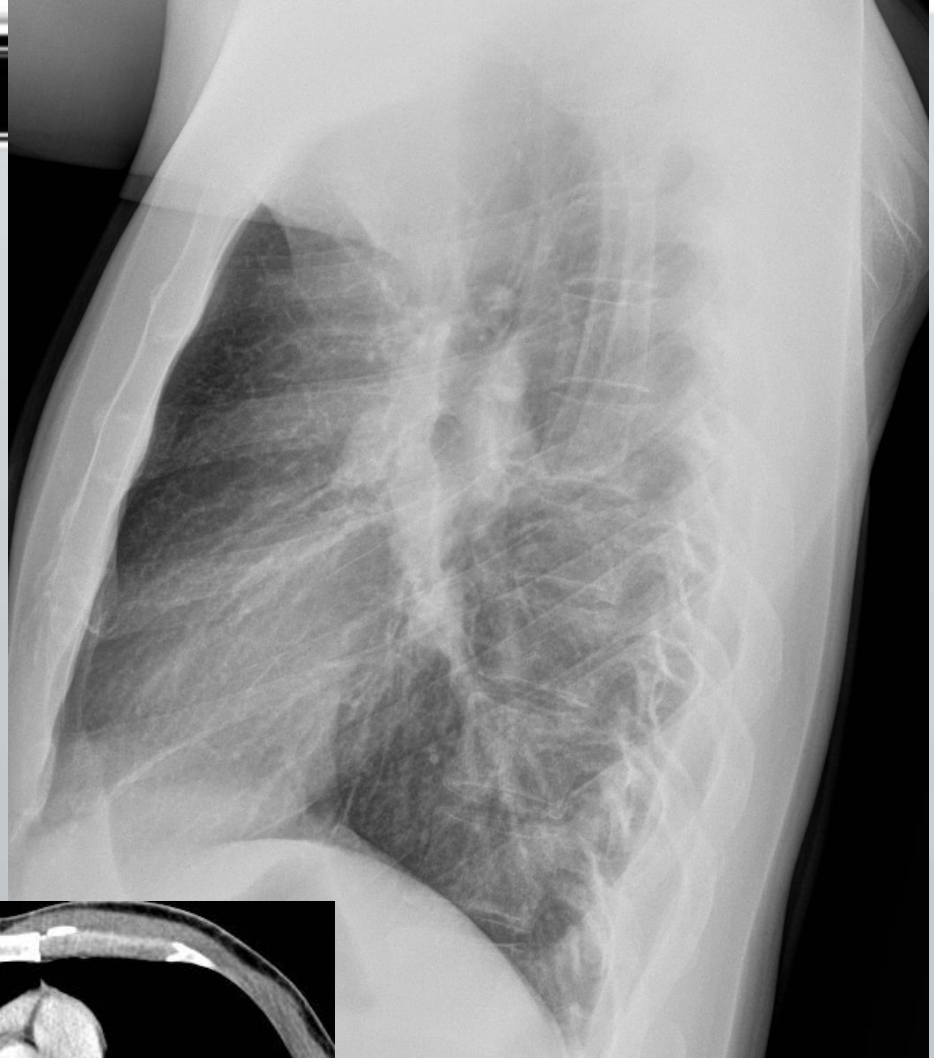

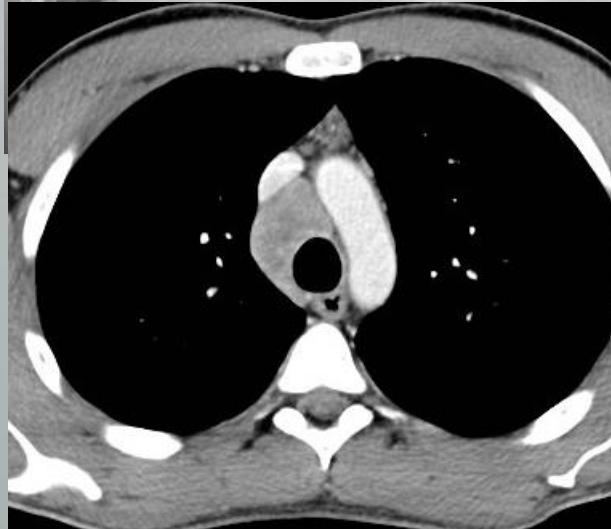

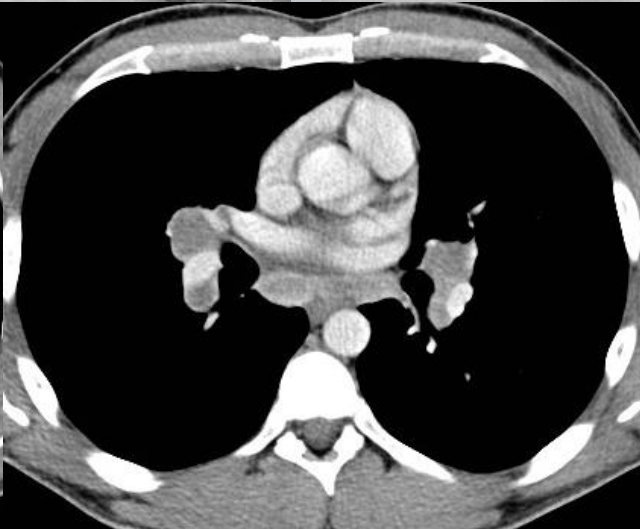

Tríada de Gardland
Signo UN-DOS-TRES

SARCOIDOSIS

CASO 5

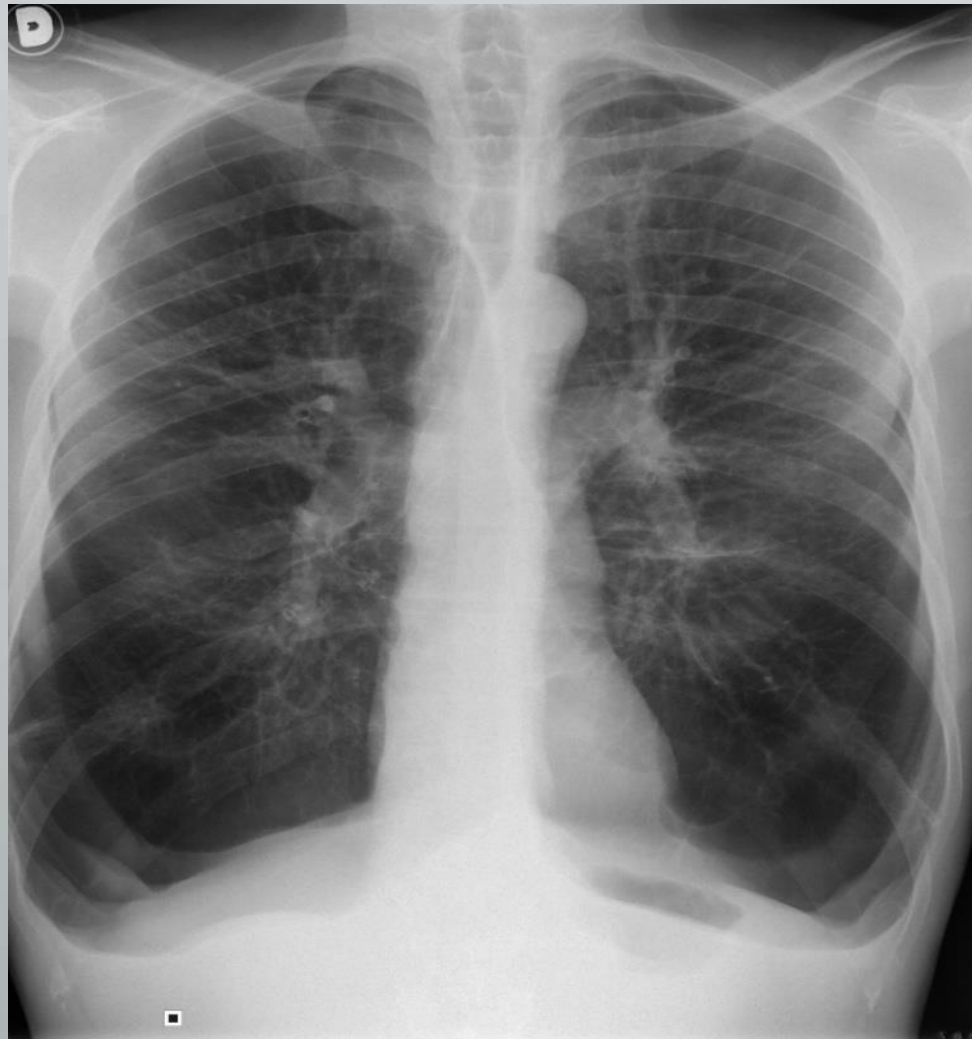

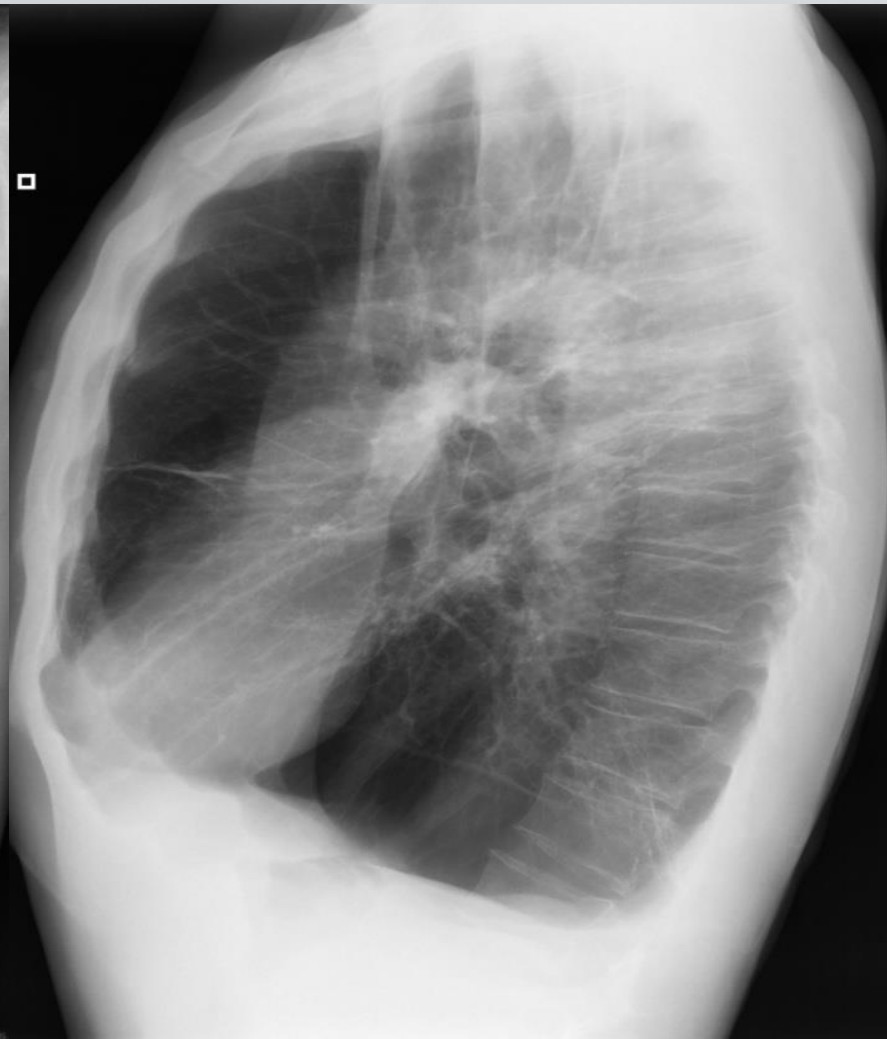

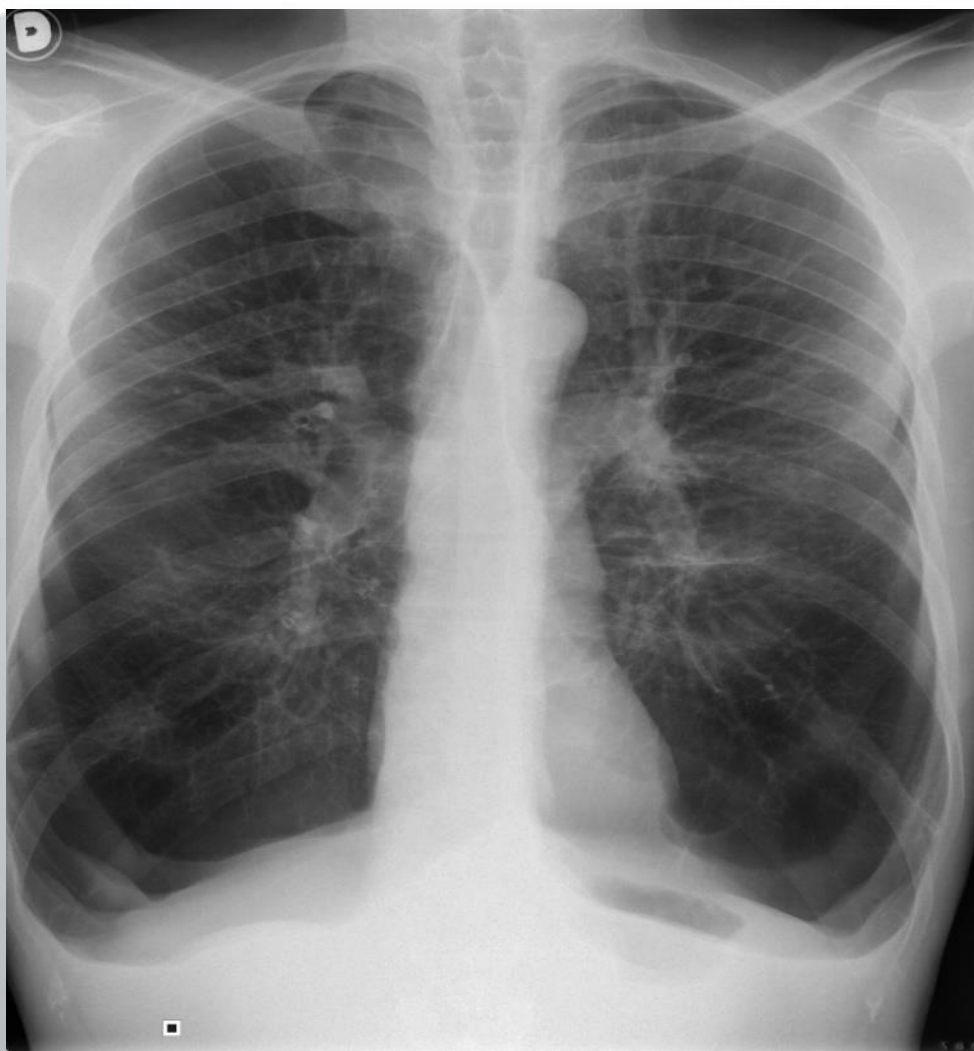

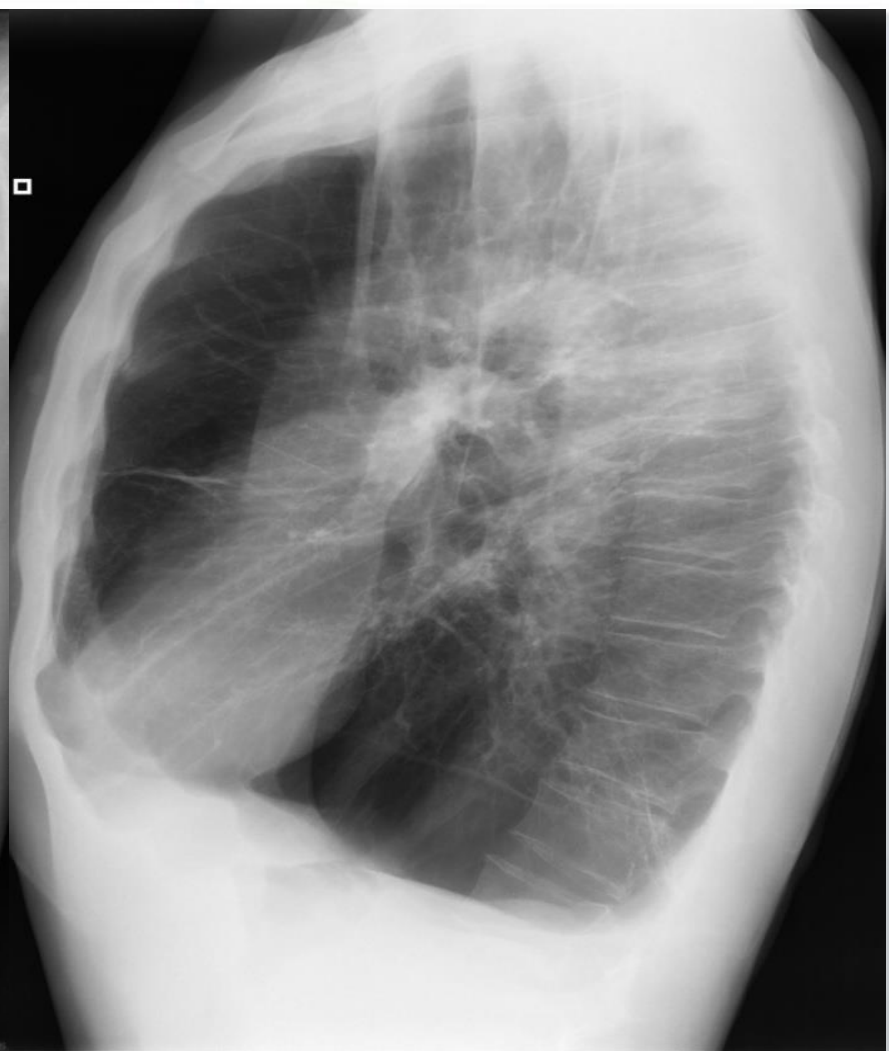

1. Neumotórax bilateral
2. Asma bronquial
3. Déficit de alfa-1 antitripsina
4. Enfisema bulloso bilateral



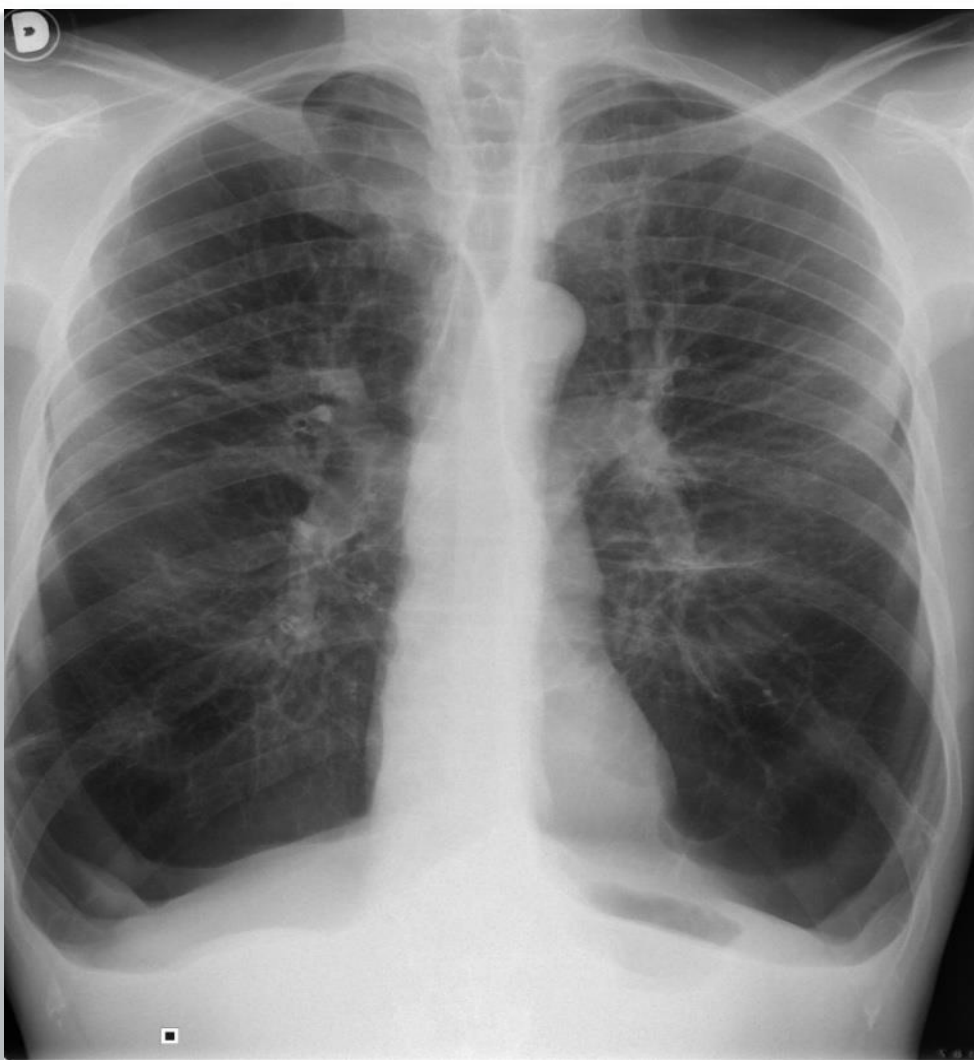

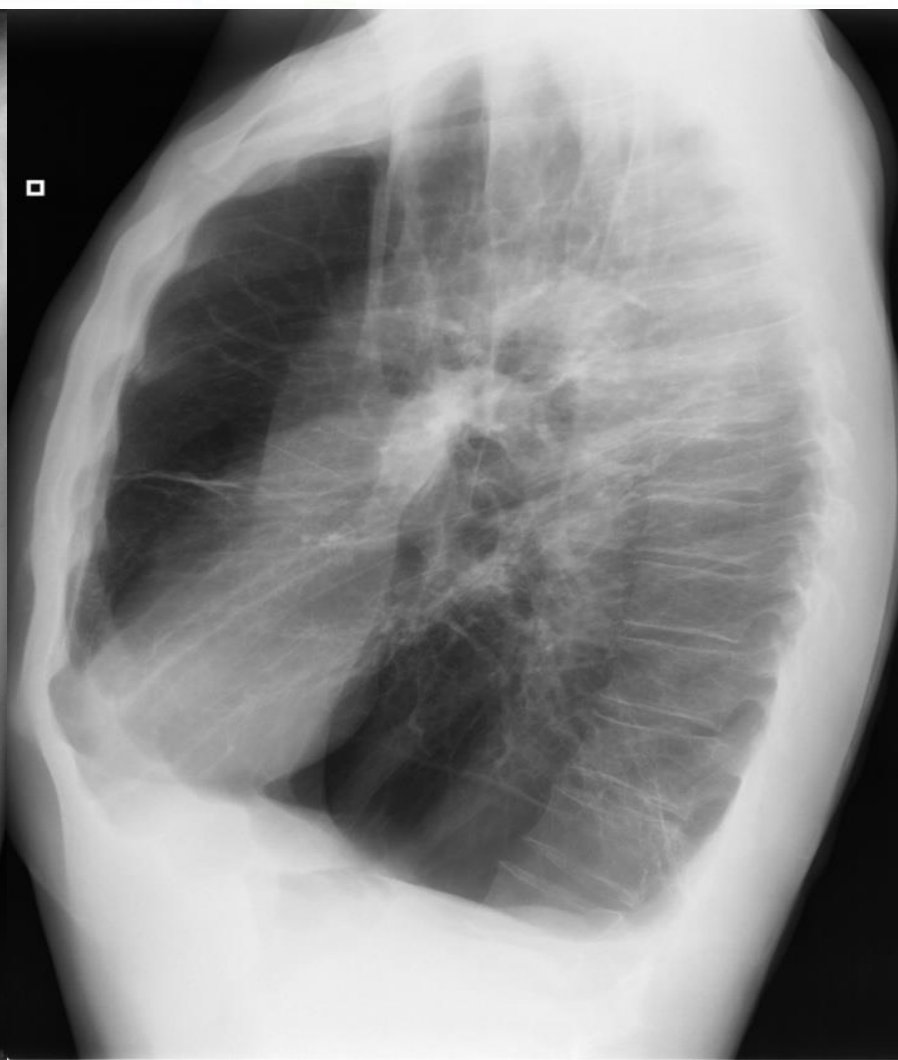

1. Neumotórax bilateral
2. Asma bronquial
3. Déficit de alfa-1 antitripsina
4. Enfisema bulloso bilateral



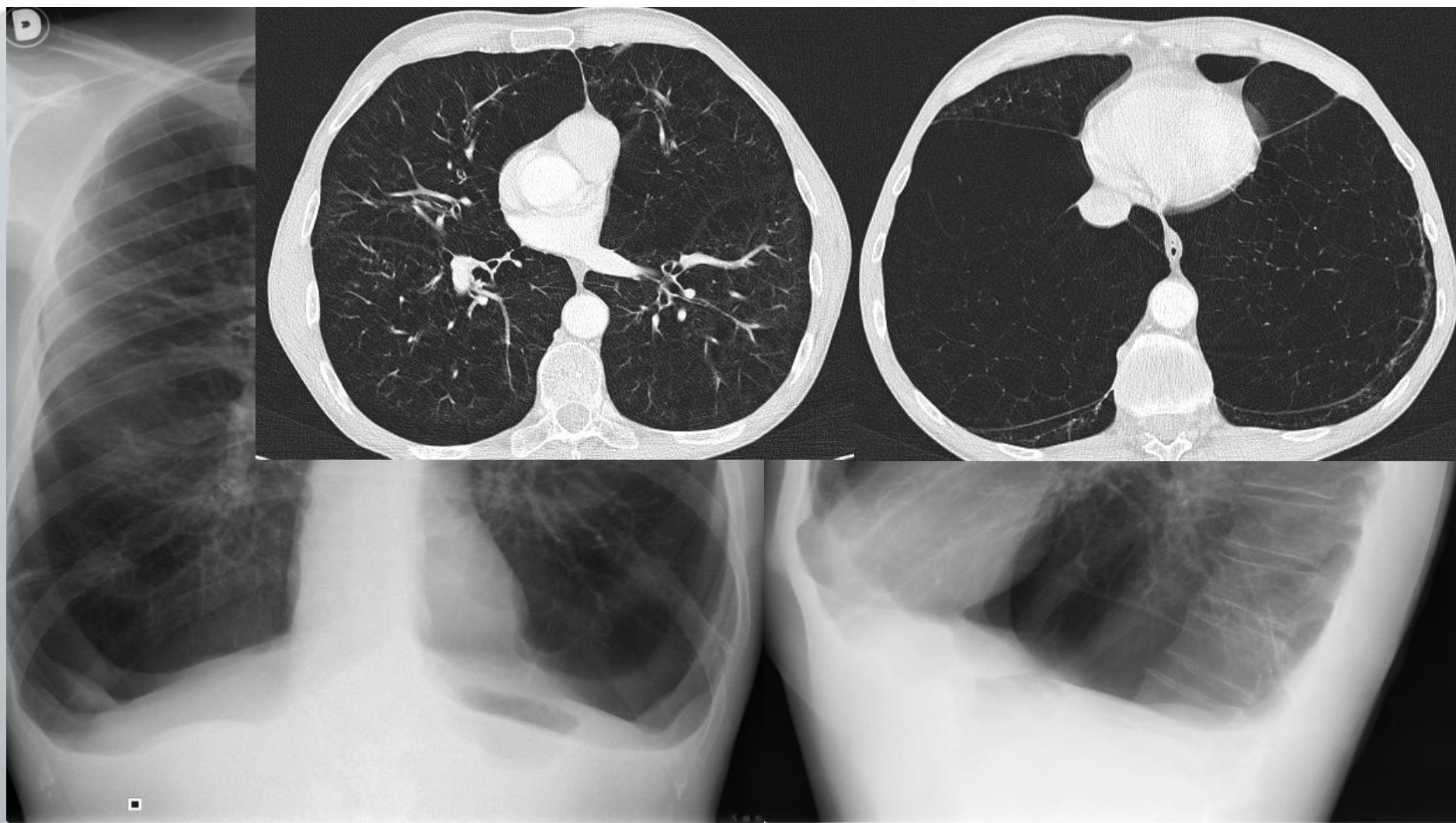

1. Neumotórax bilateral
2. Asma bronquial
3. Déficit de alfa-1 antitripsina
4. Enfisema bulloso bilateral



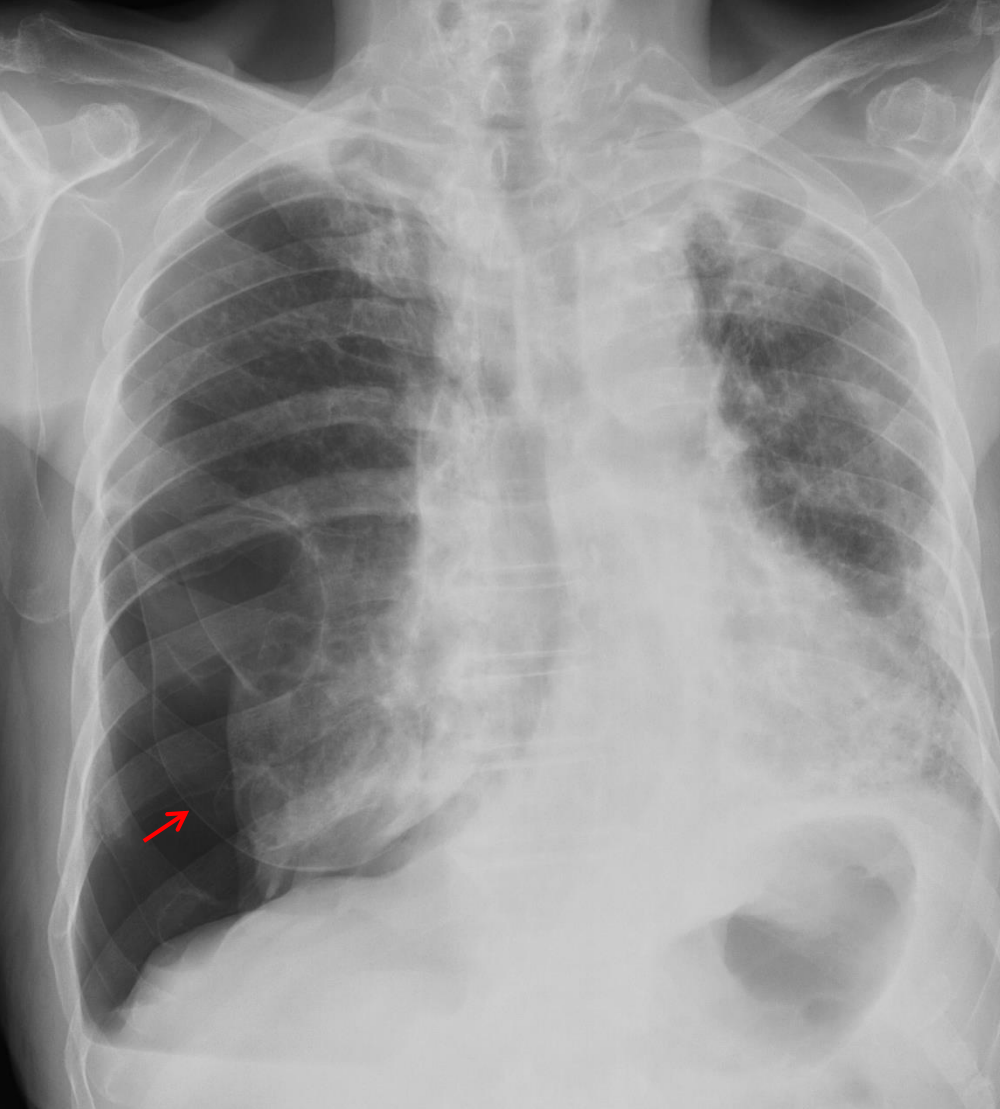

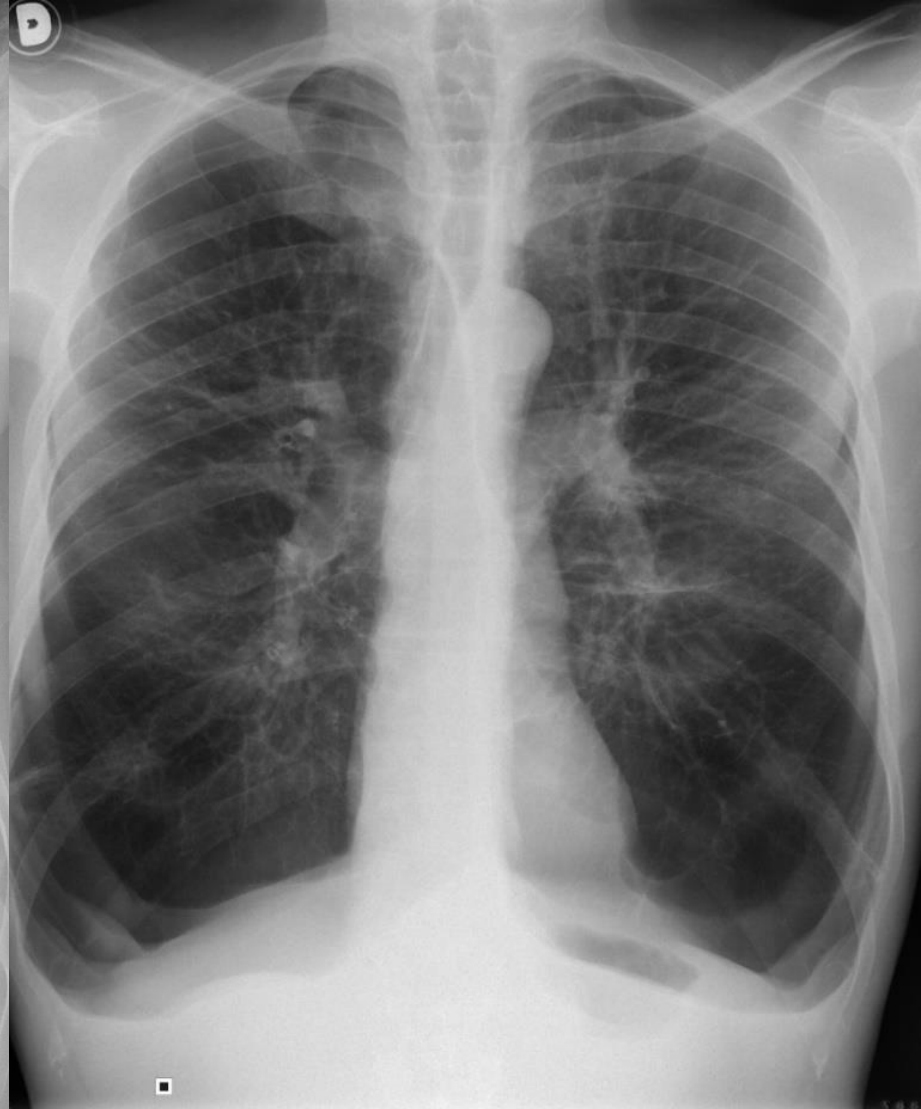

NEUMOTÓRAX

CASO 6





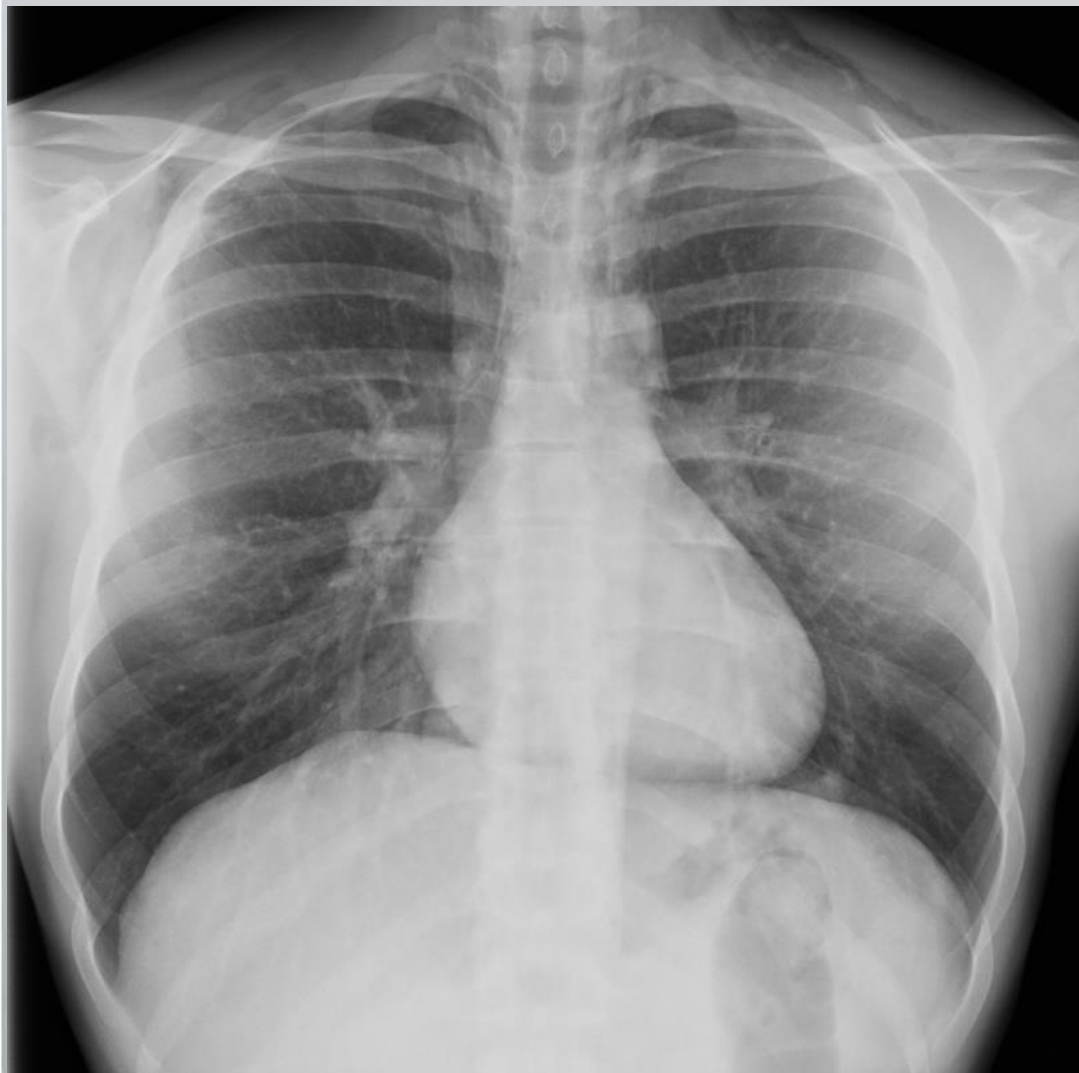

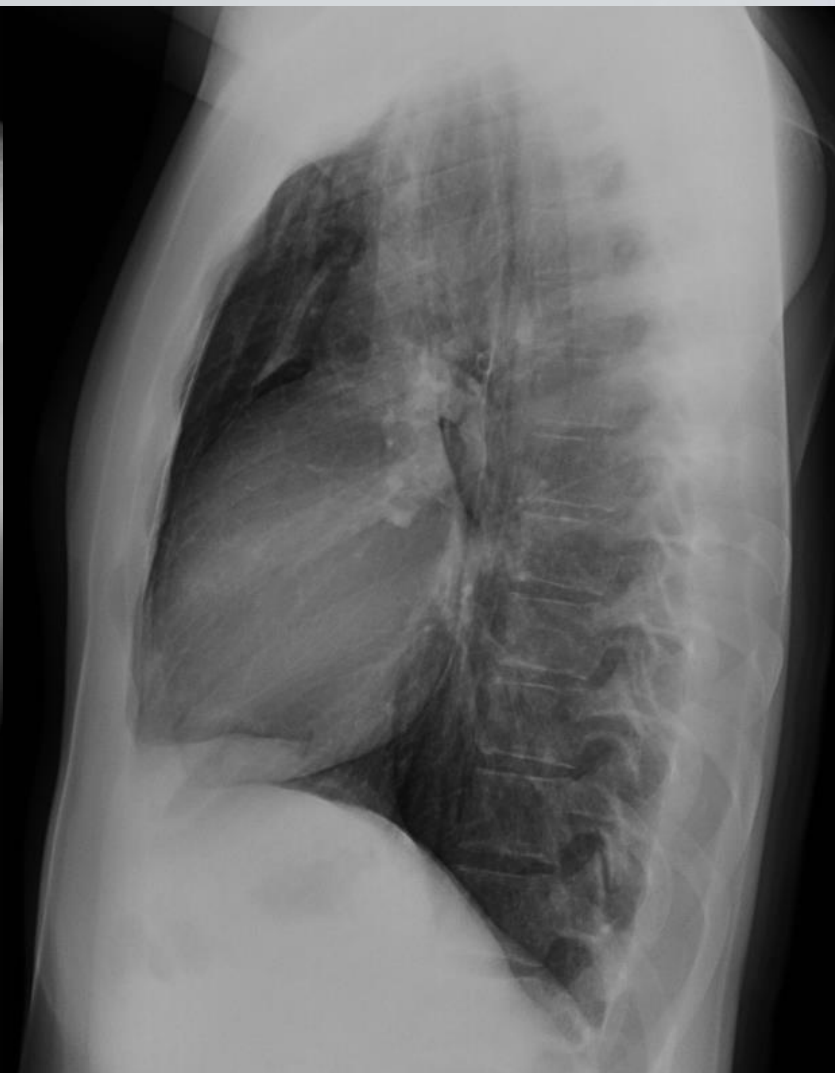

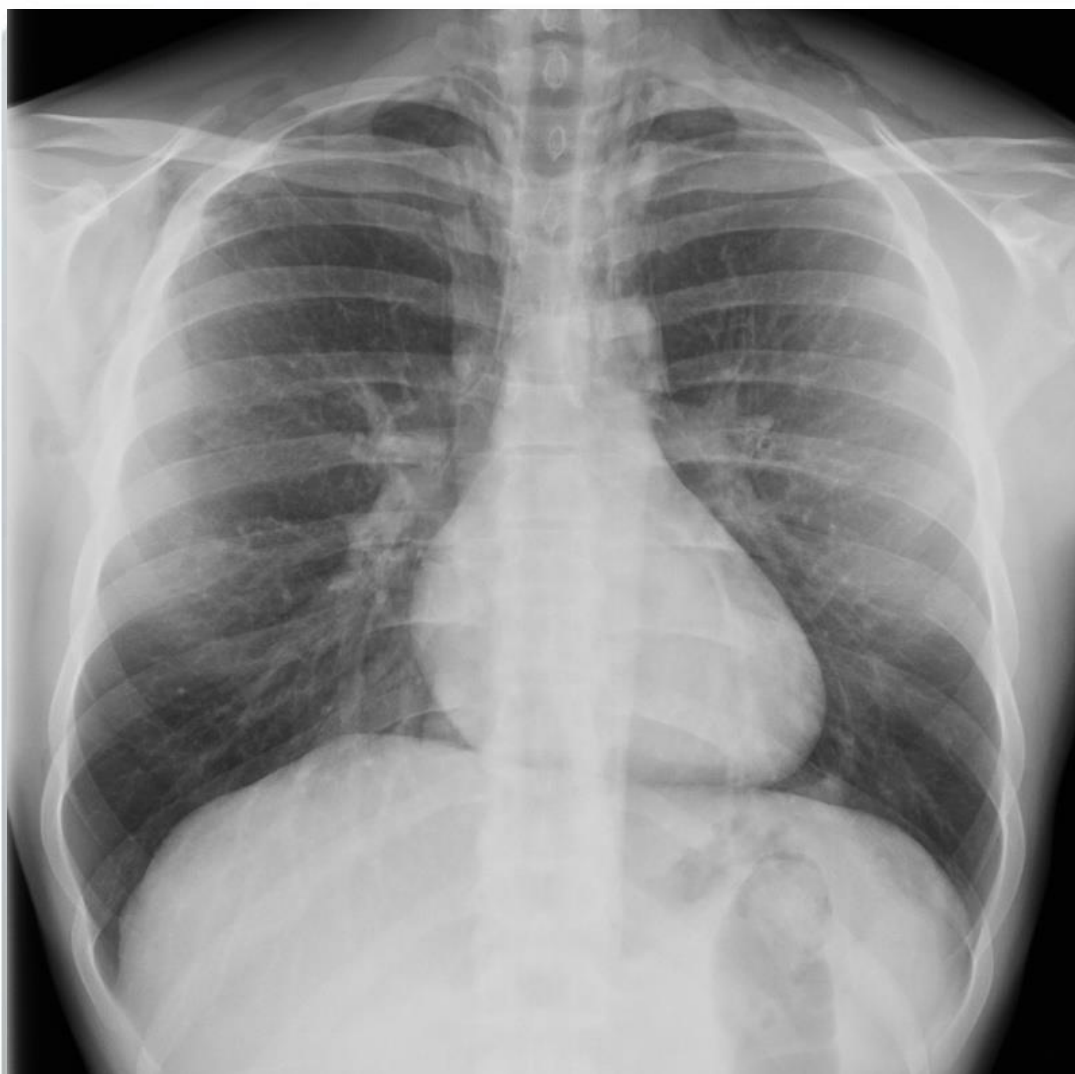

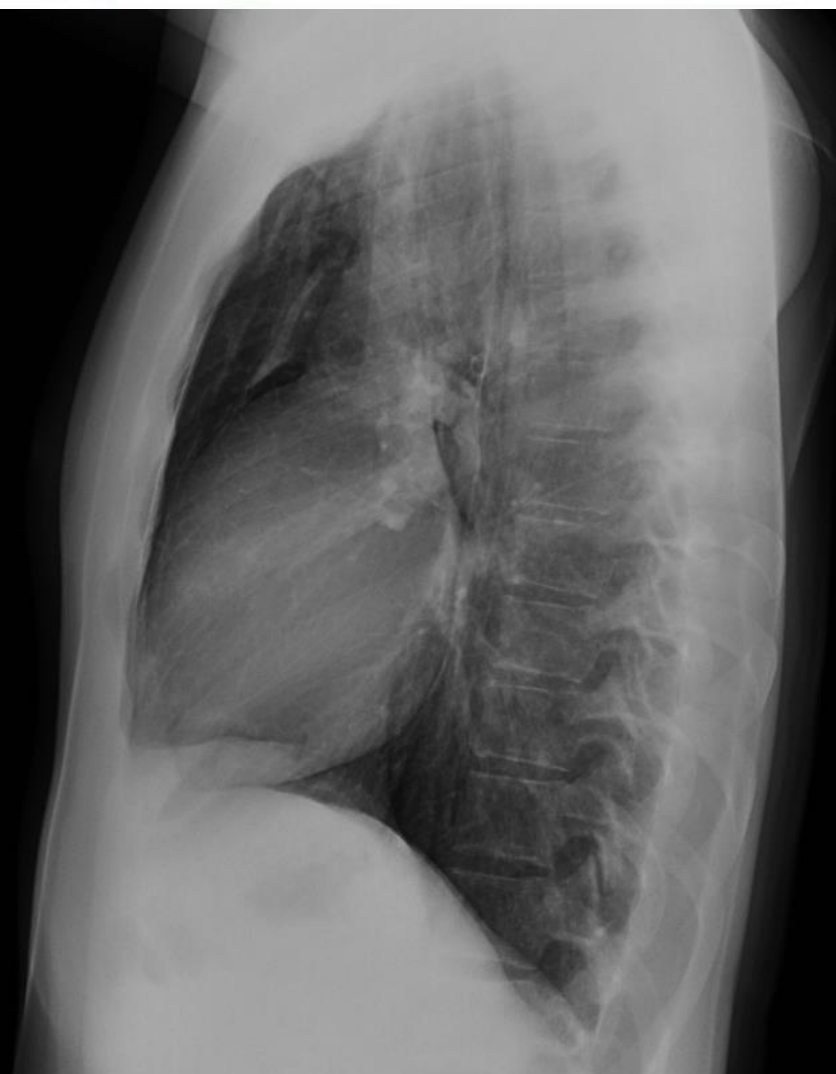

¿Qué signo es capaz de reconocer en esta Rx?

- 1. Signo del hemidiafragma izquierdo completo**
- 2. Signo del diafragma continuo**
- 3. Efecto Mach**

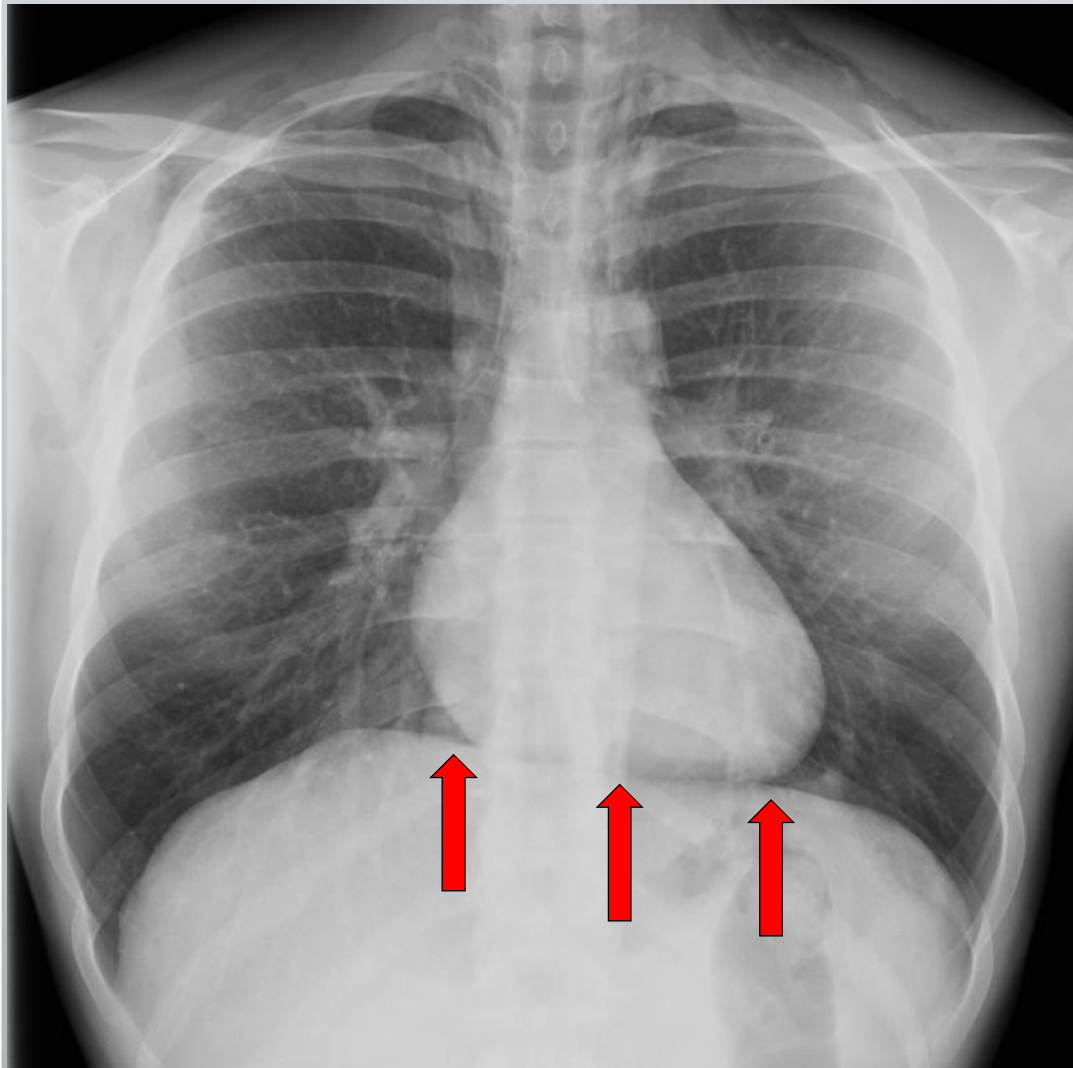

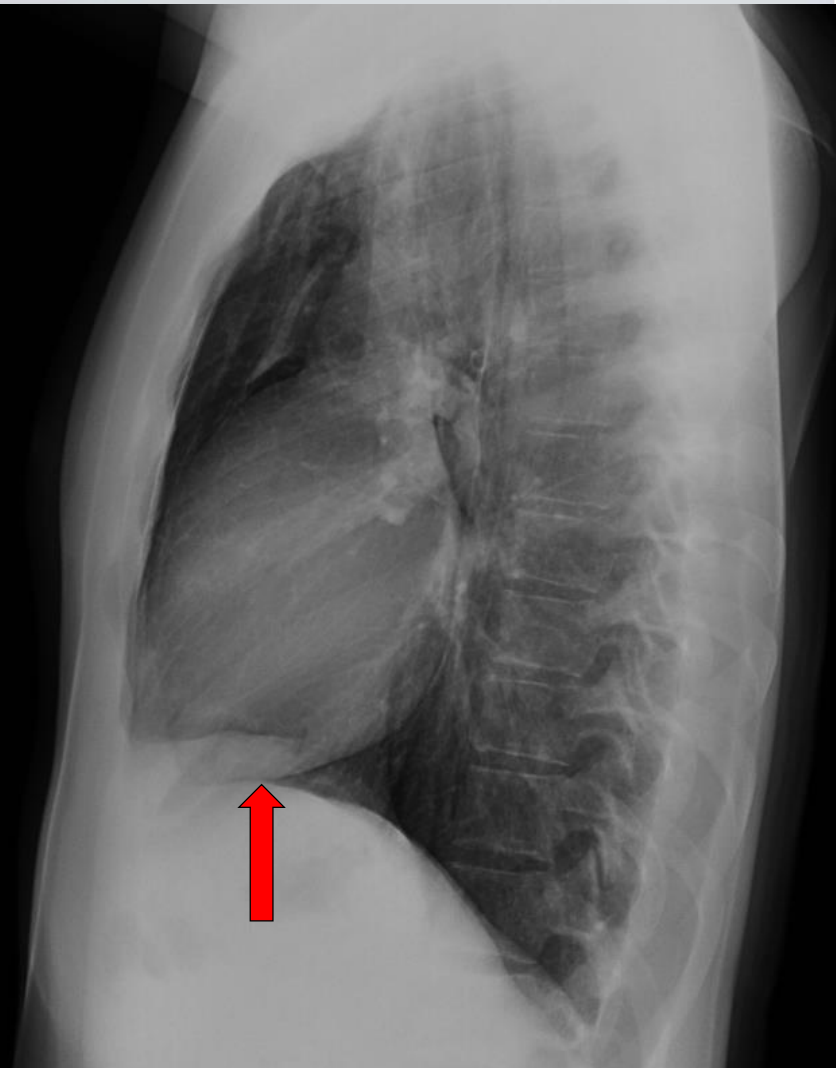

1. **Signo del hemidiafragma izquierdo completo**
2. **Signo del diafragma continuo**

CASO 7

Varón de 72 años. Fumador. Fiebre y dolor torácico izdo

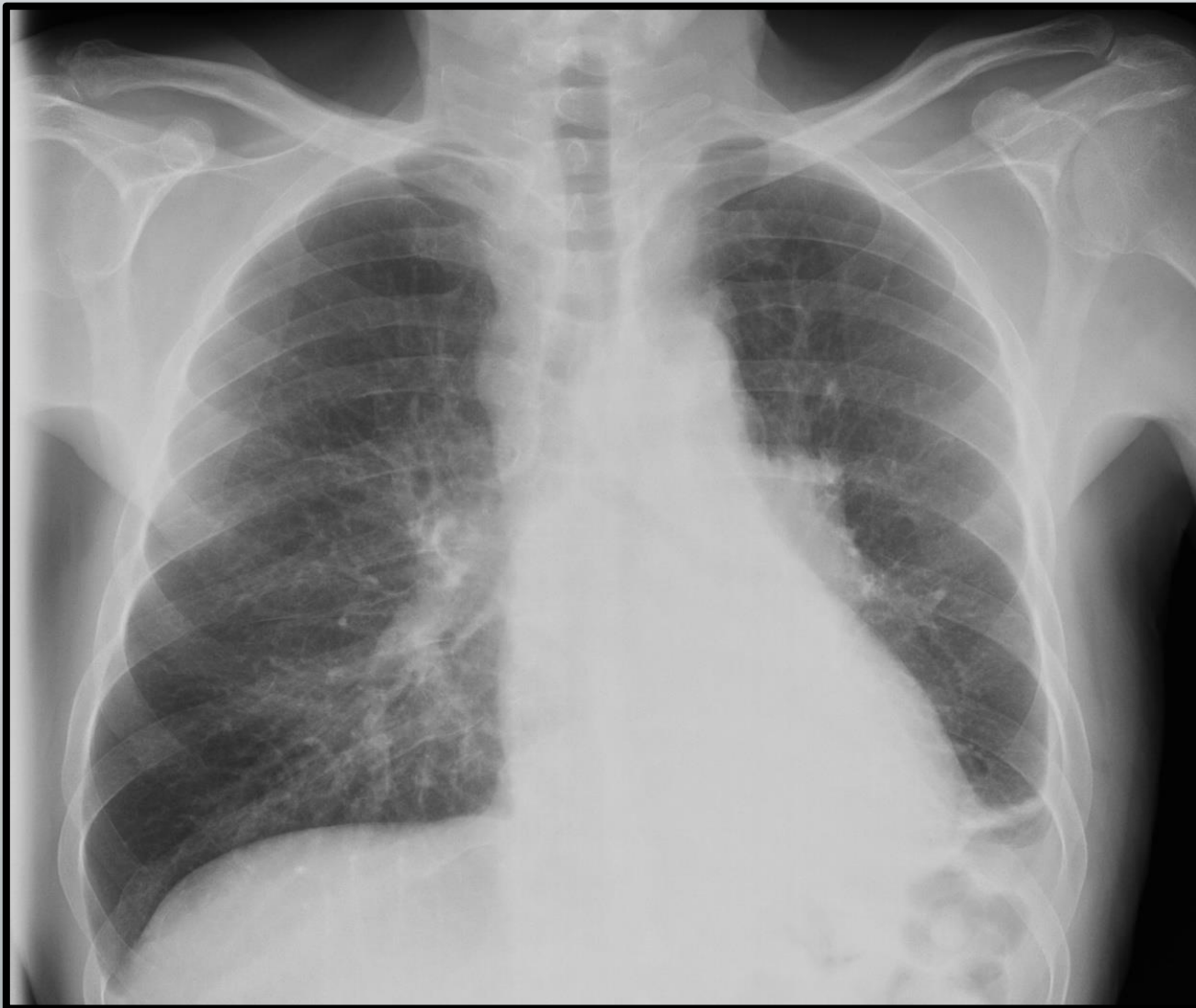

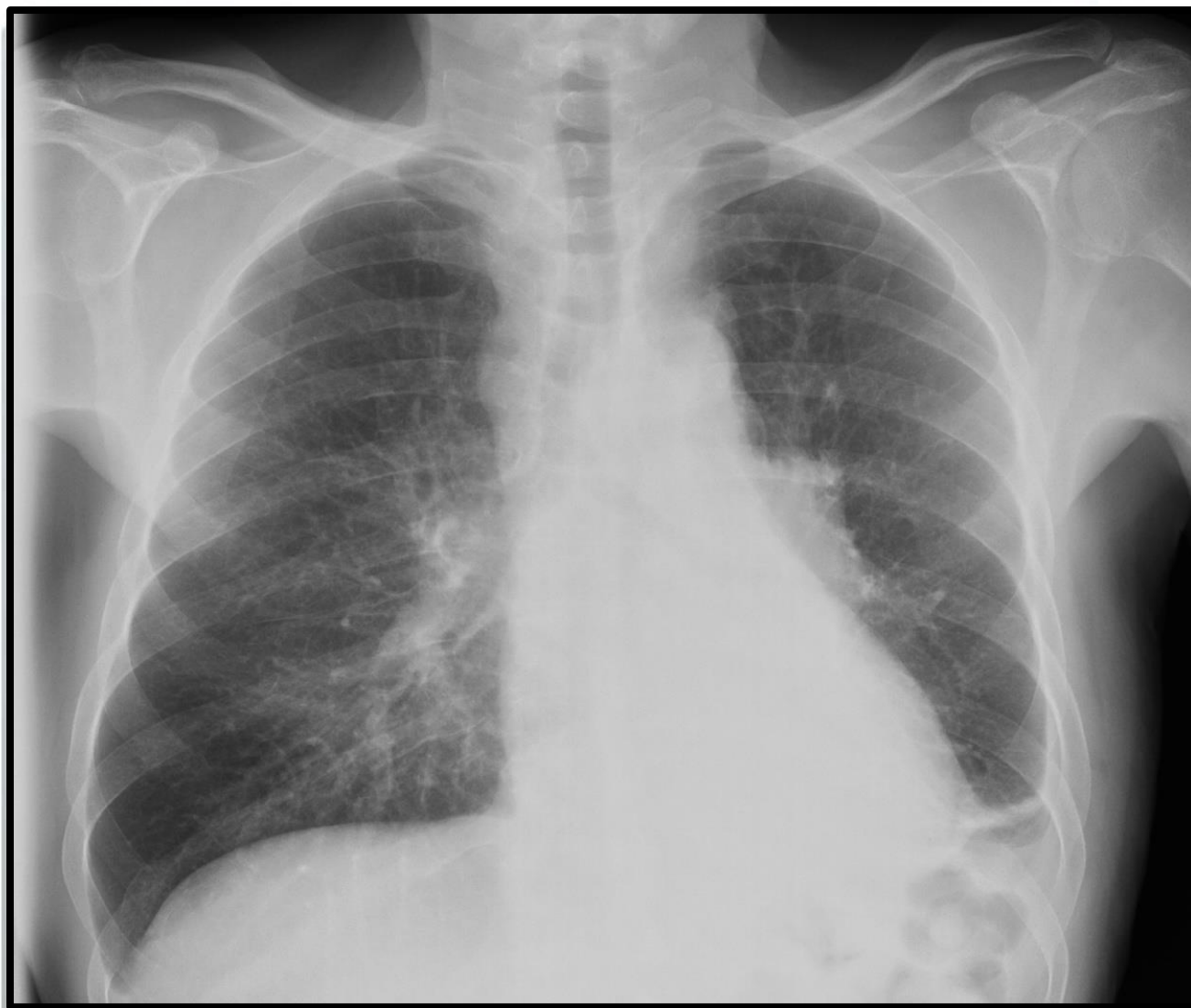

Varón de 72 años
Fumador
Fiebre y dolor
torácico

¿Cuál es su diagnóstico?

1. Neoplasia de pulmón
2. Neumonía en el LII con derrame pleural.
3. Atelectasia por hipoventilación de LII
4. Masa en mediastino anterior



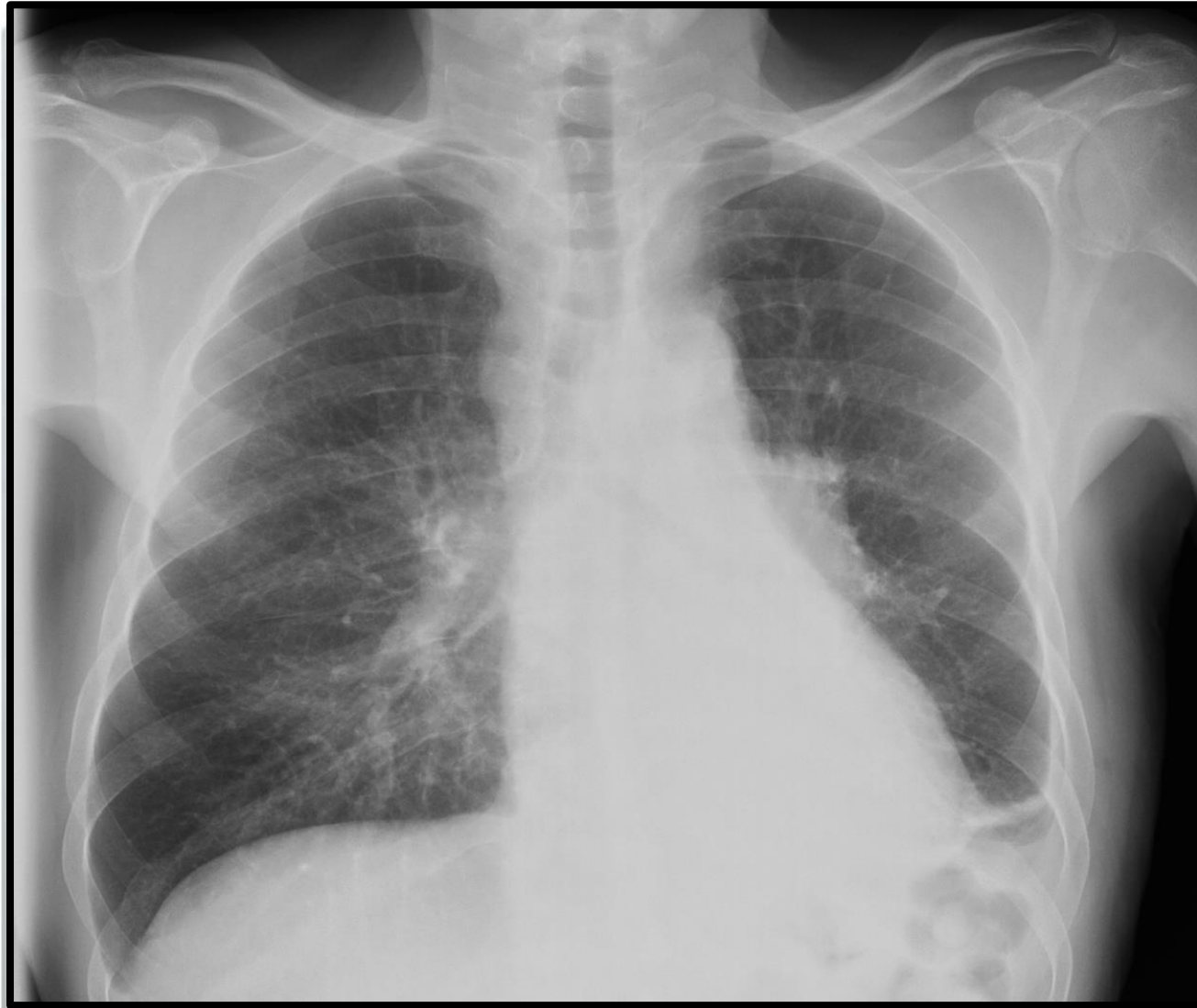

**Varón de 72 años
Fumador
Fiebre y dolor
torácico**

¿Cuál es su diagnóstico?

- 1. Neoplasia de pulmón**
- 2. Neumonía en el LII con derrame pleural.**
- 3. Atelectasia por hipoventilación de LII**
- 4. Masa en mediastino anterior**

CASO 8

Varón de 35 años . Fumador 30 paquetes/año
Dolor pleurítico en hemitórax derecho





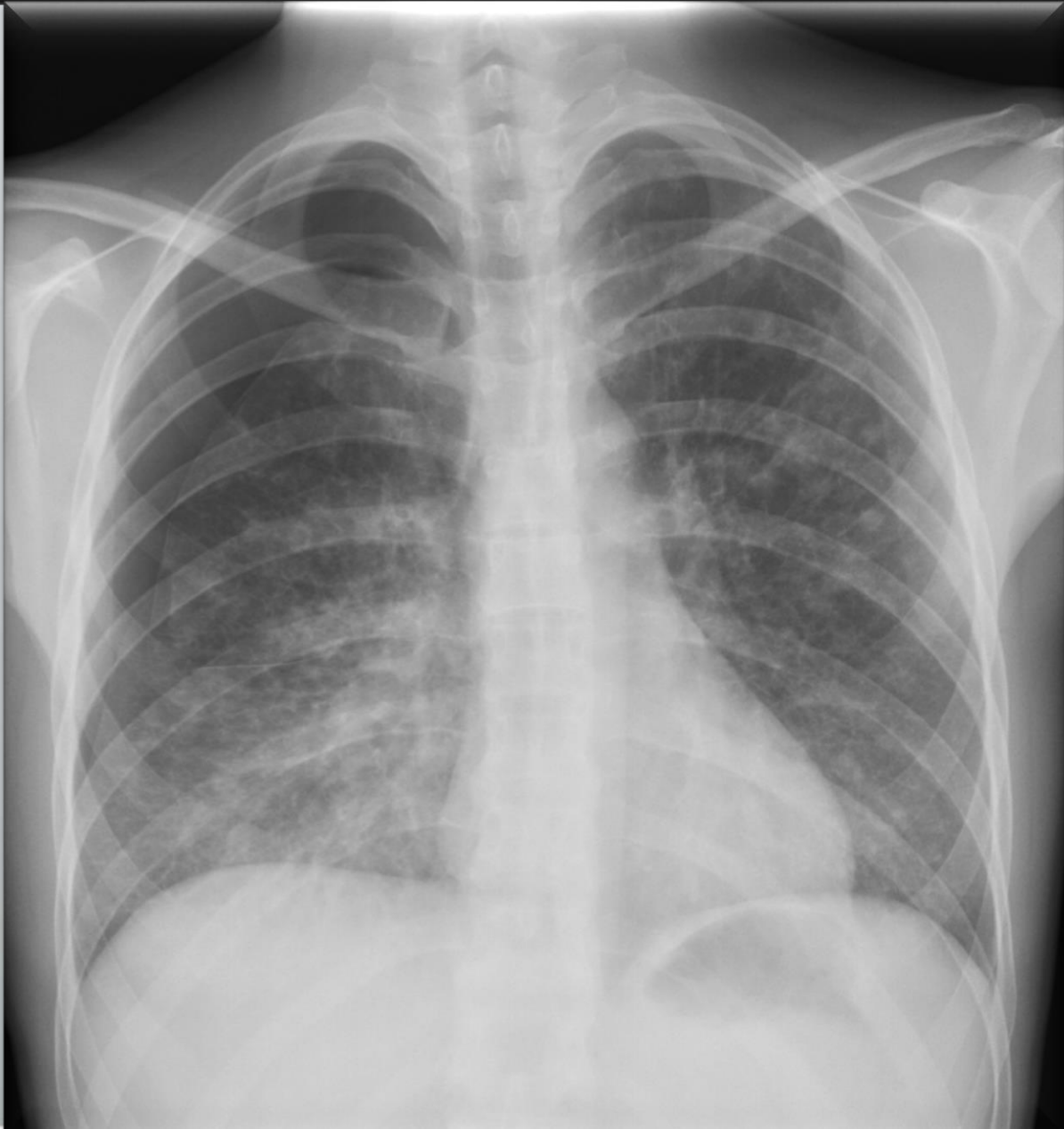

¿Qué tiene este paciente?

1. Nada
2. Un neumotórax
3. Una neumonía en el LID
4. Un neumotórax y nódulos pulmonares

Varón de 35 años . Fumador 30 paquetes/año
Dolor pleurítico en hemitórax derecho





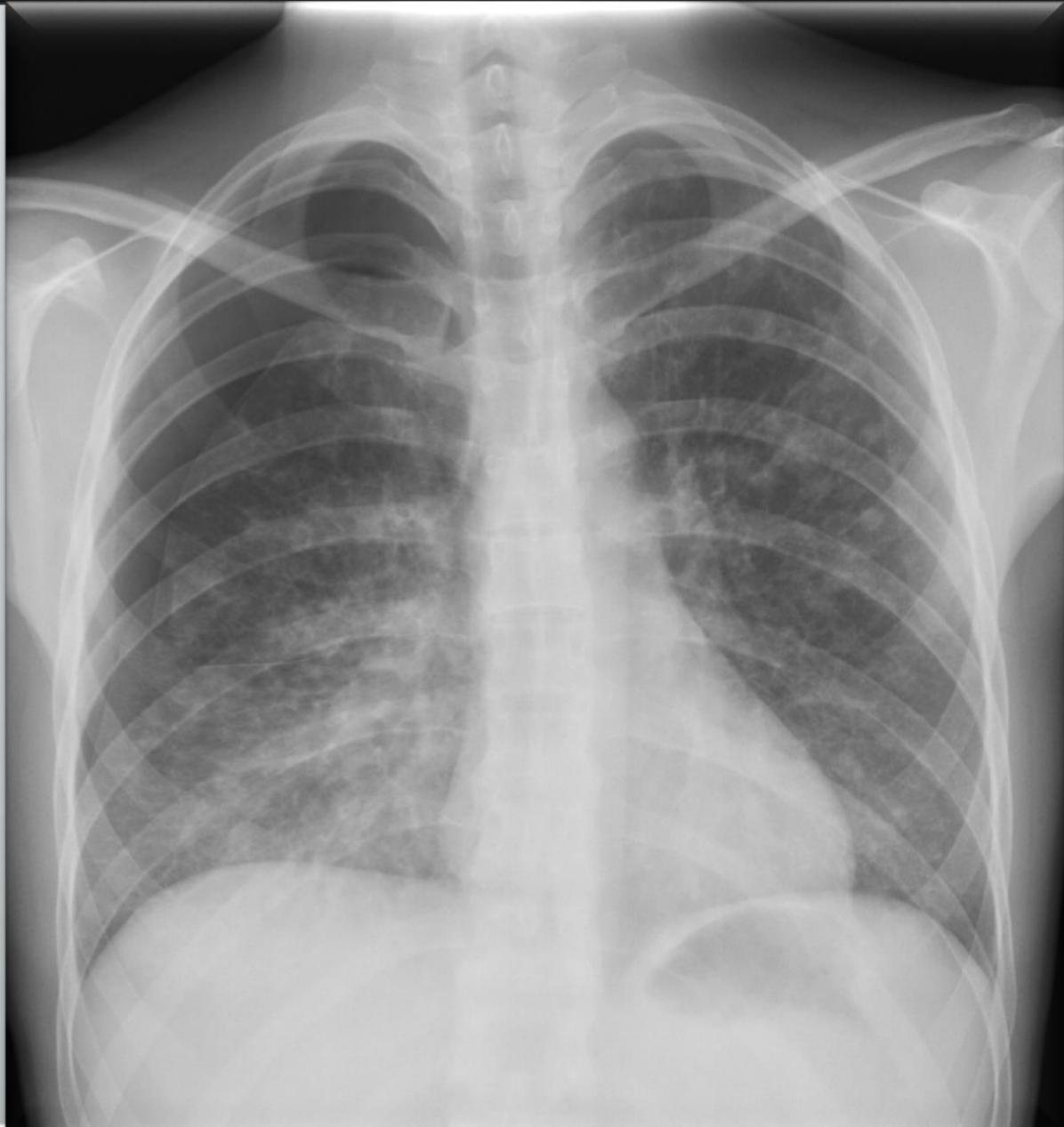

¿Qué tiene este paciente?

1. Nada
2. Un neumotórax
3. Una neumonía en el LID
4. Un neumotórax y nódulos pulmonares

NEUMOTÓRAX Y NÓDULOS PULMONARES



Varón de 35 años . Fumador 30 paquetes/año
Dolor pleurítico en hemitórax derecho

NÓDULOS Y NEUMOTÓRAX

Neumonía por pneumocistis
Tuberculosis
Limfangioleiomiomatosis
Histiocitosis de Langerhans
Metástasis osteosarcoma

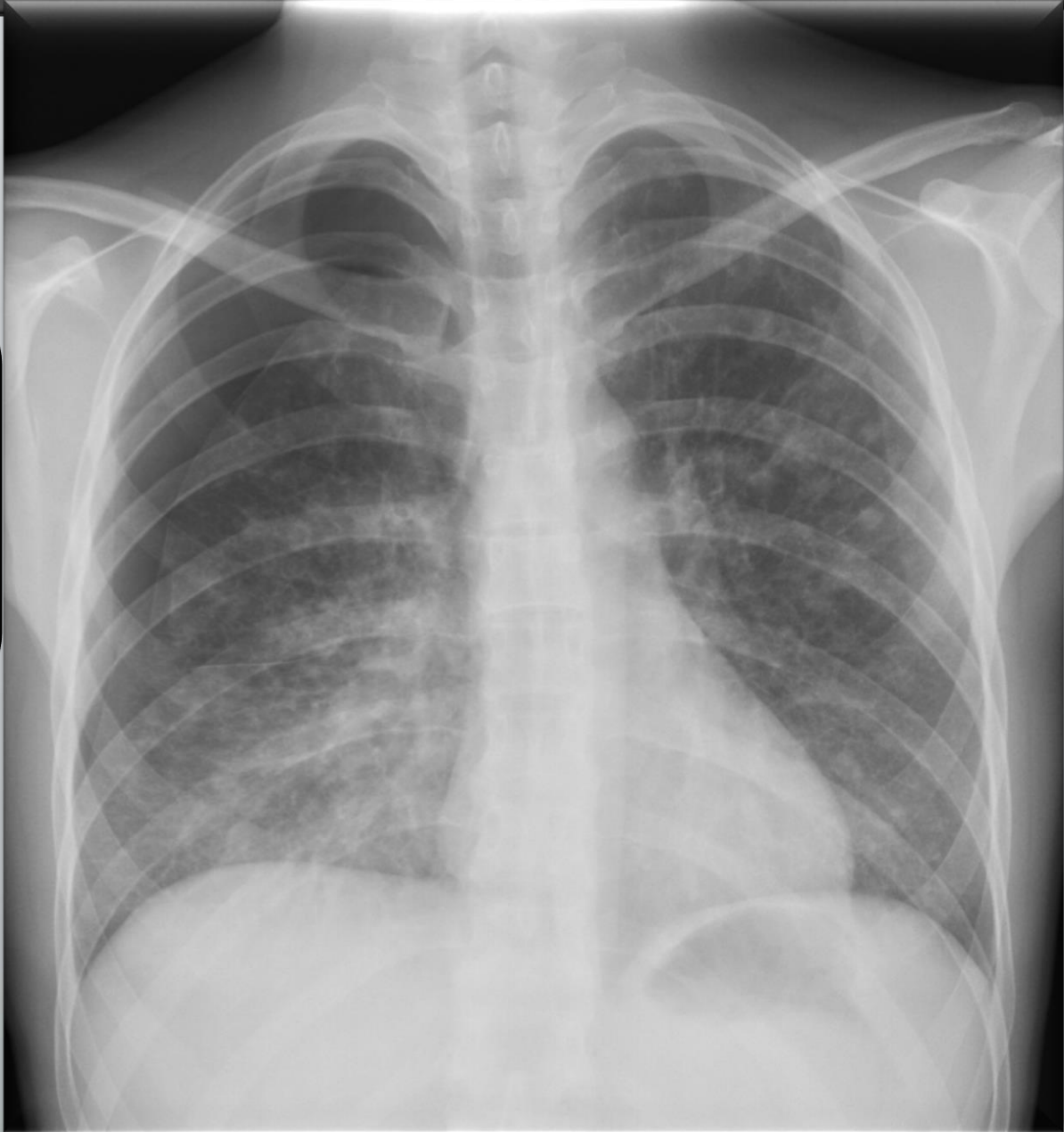

CASO 9

Varón de 70 años, trabajador de la construcción
Dolor en hemitórax derecho y cuadro constitucional con astenia y pérdida de peso



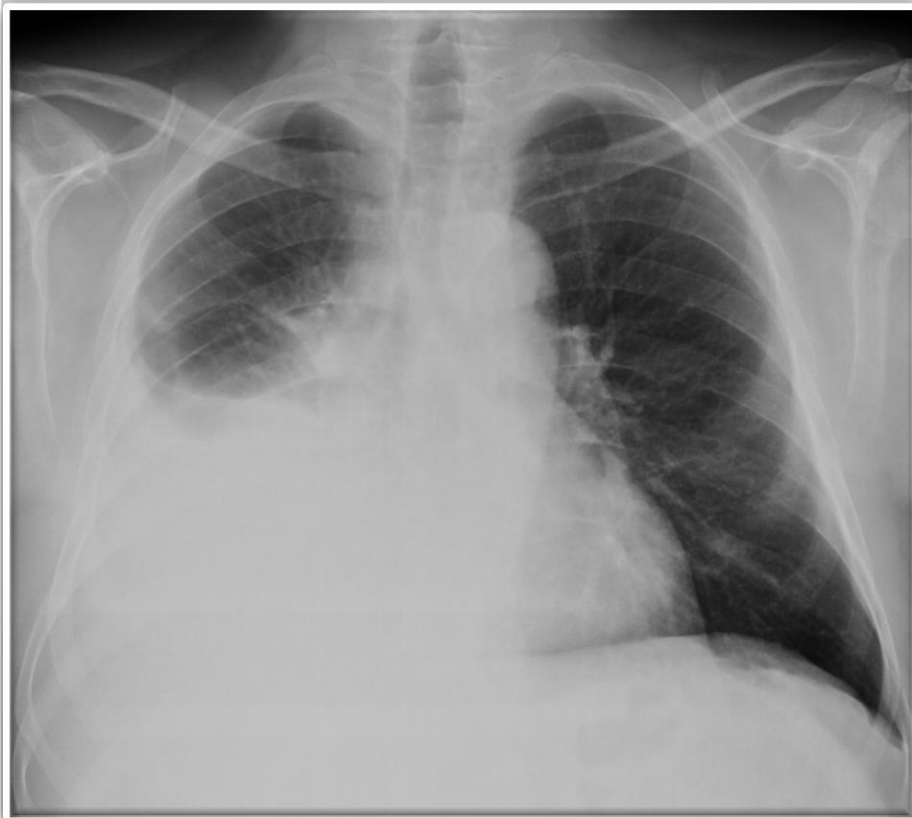

AP: Hiperplasia mesotelial



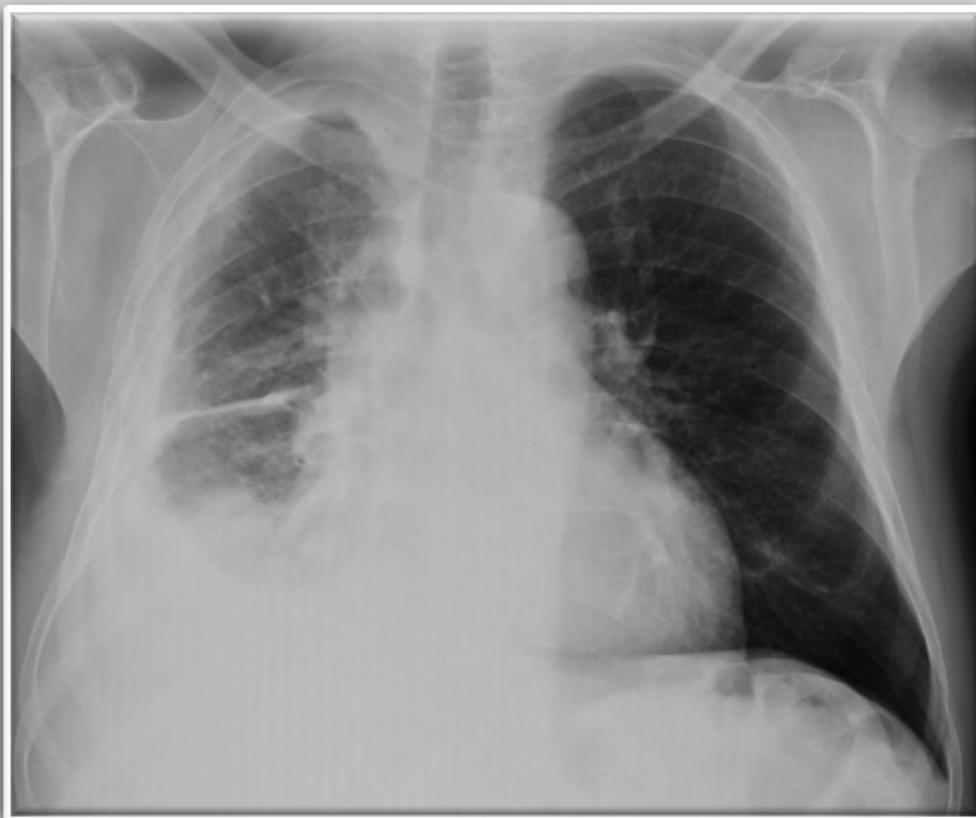

5 meses después



¿Cuál de estos diagnósticos os parece más probable en este paciente?

1. Insuficiencia cardíaca
2. Neumonía en el lóbulo inferior
3. Atelectasia del lóbulo inferior derecho
4. Mesotelioma pleural

Varón de 70 años, trabajador de la construcción
Dolor en hemitórax derecho y cuadro constitucional con astenia y
pérdida de peso



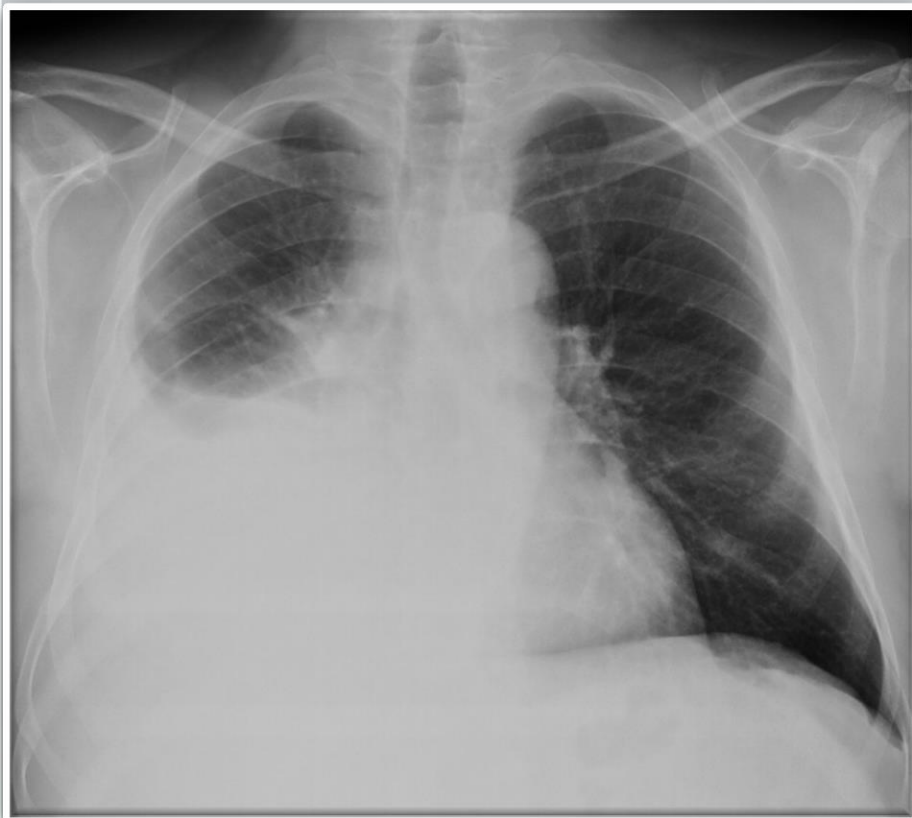

AP: Hiperplasia mesotelial



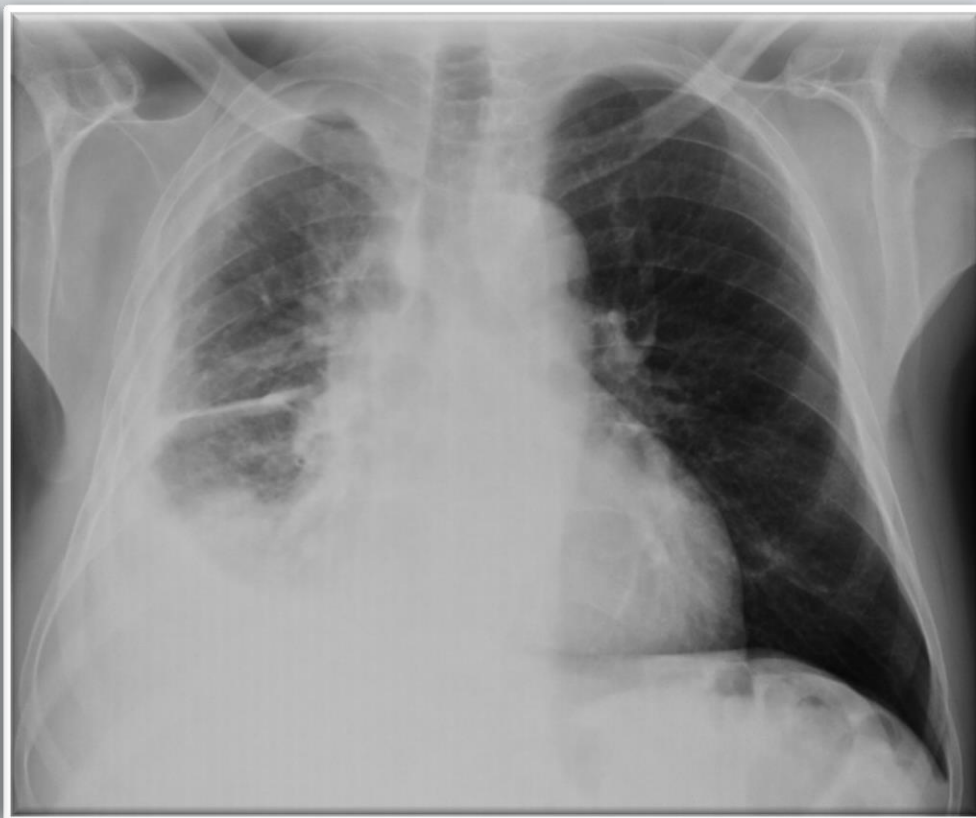

5 meses después



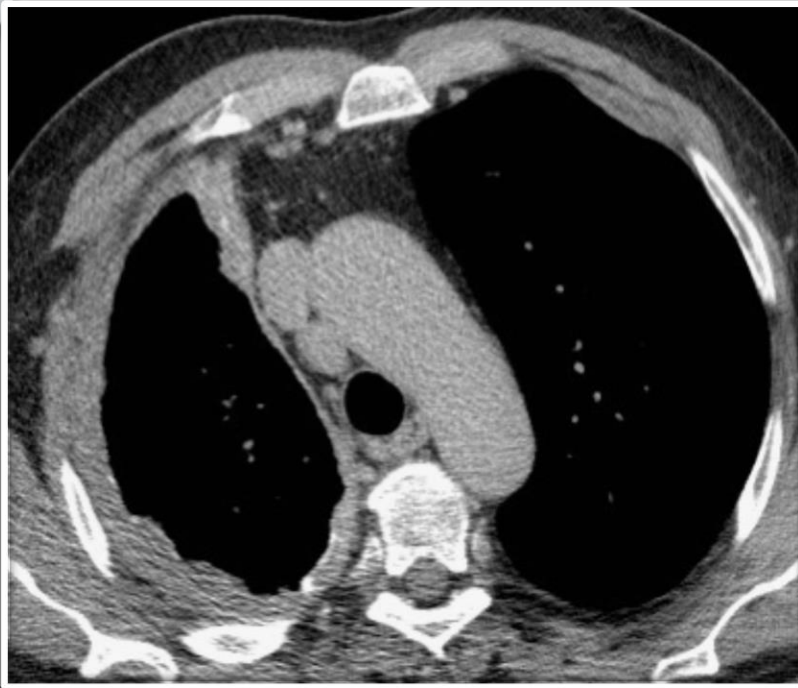

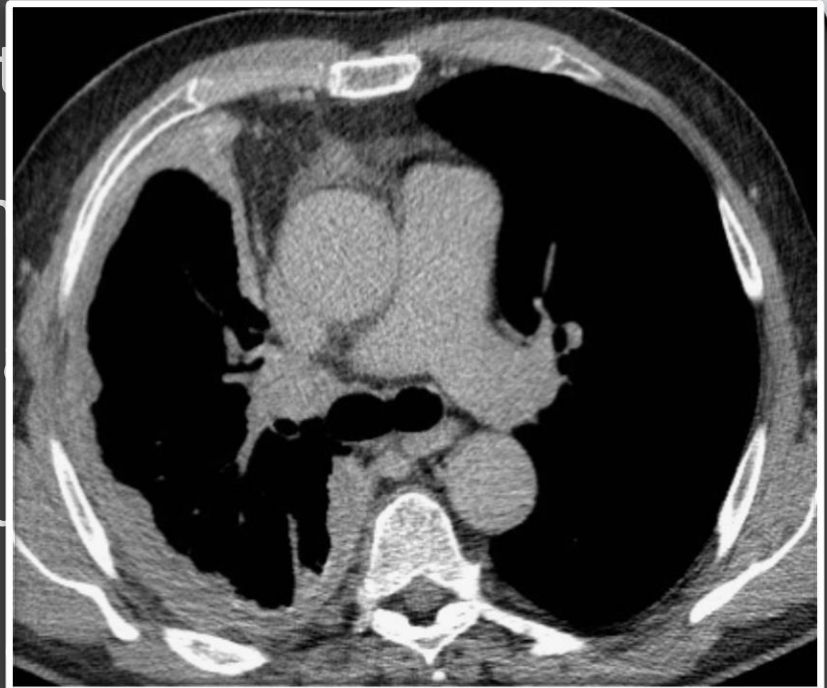

4. Mesotelioma pleural

CASO 10



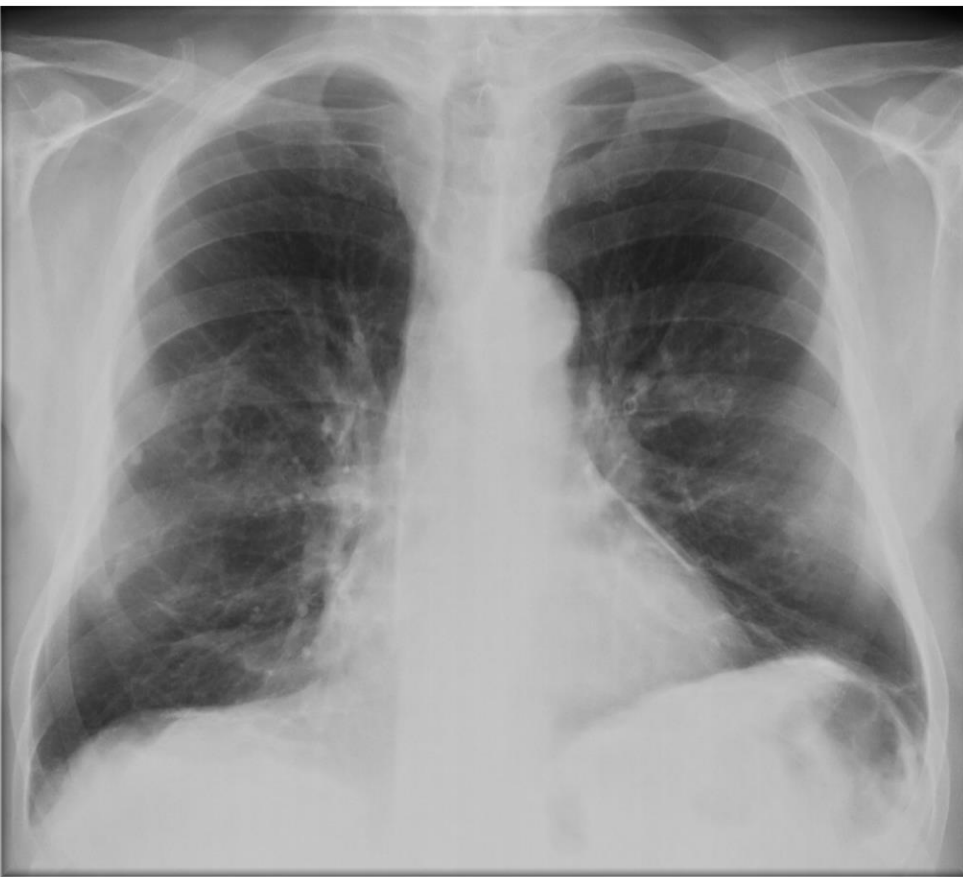

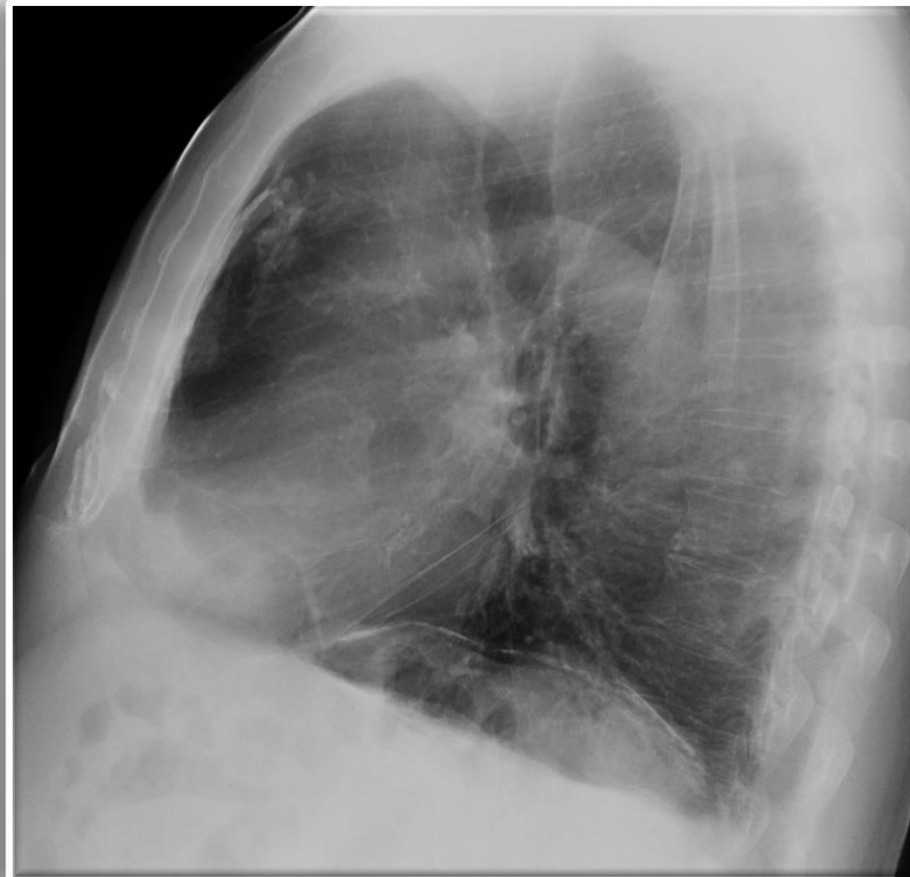

Placas pleurales por exposición al asbesto

CASO 11

Varón de 47 años, HIV. Disnea, fiebre e hipoxemia severa.
CD4 100



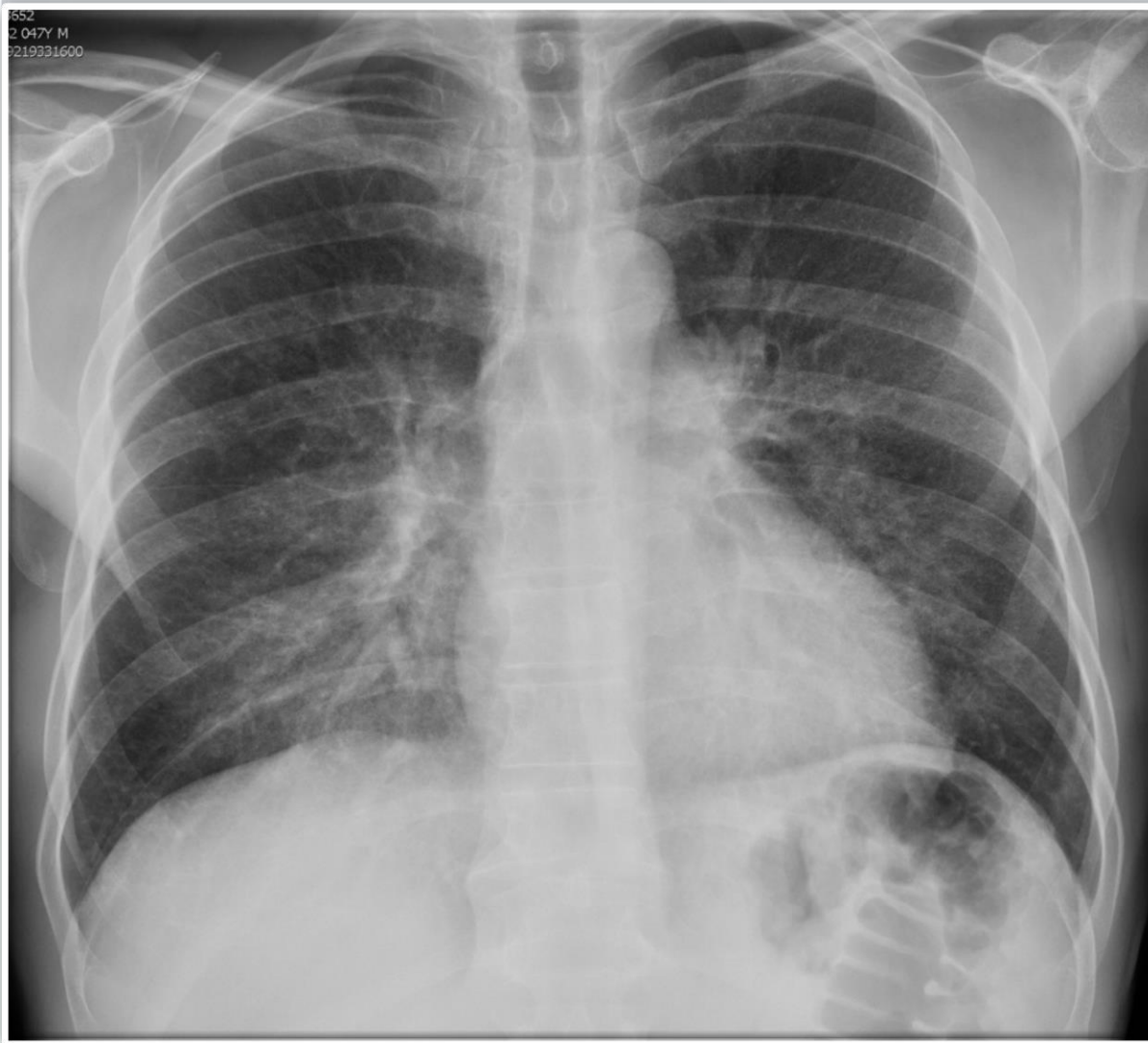

¿ Qué tiene este paciente?

1. Neumonía bacteriana
2. Distress respiratorio adulto
3. Bronquiolitis respiratoria
4. Neumonía por pneumocistis

Varón de 47 años, HIV. Disnea, fiebre e hipoxemia severa.
CD4 100





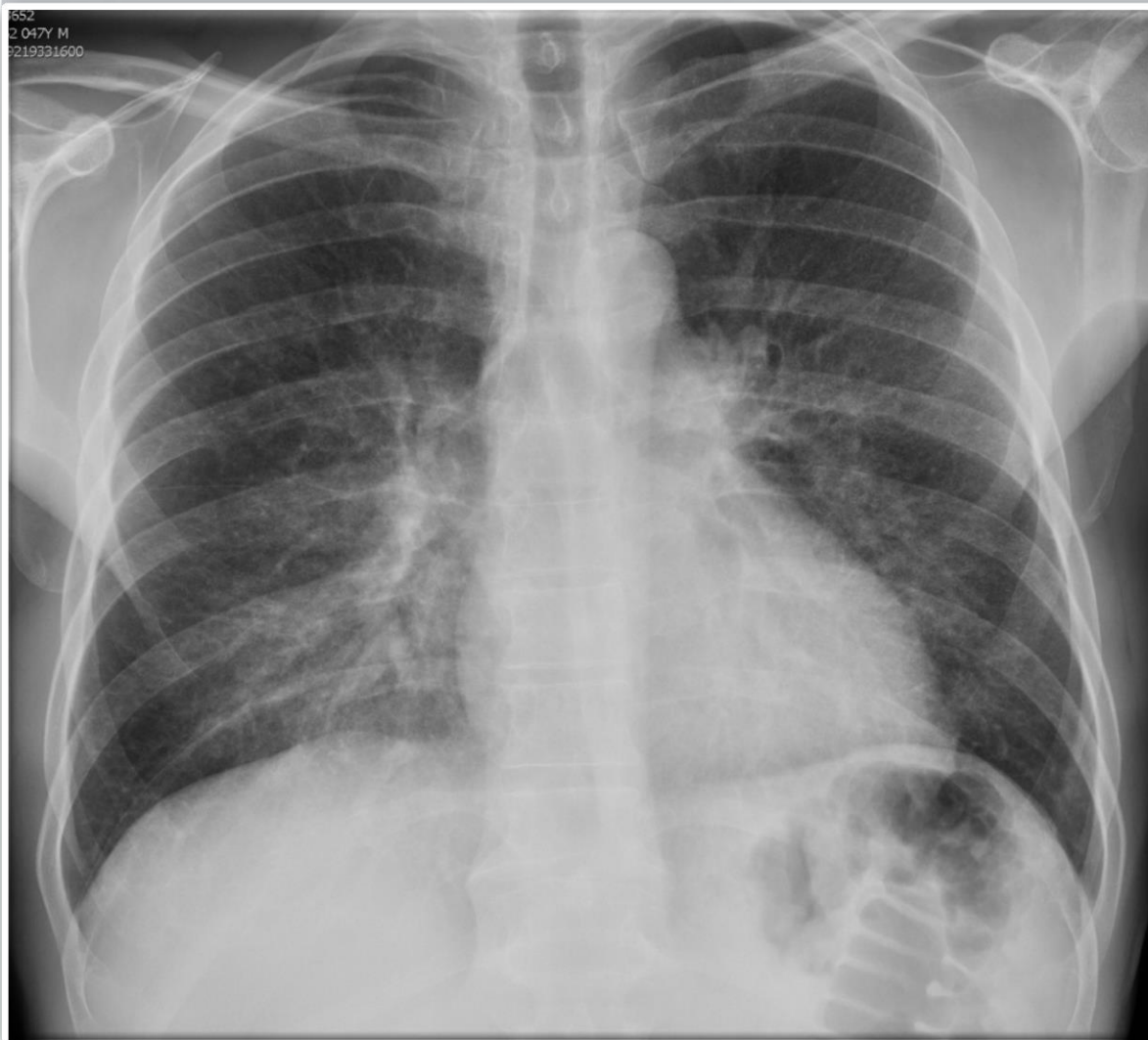

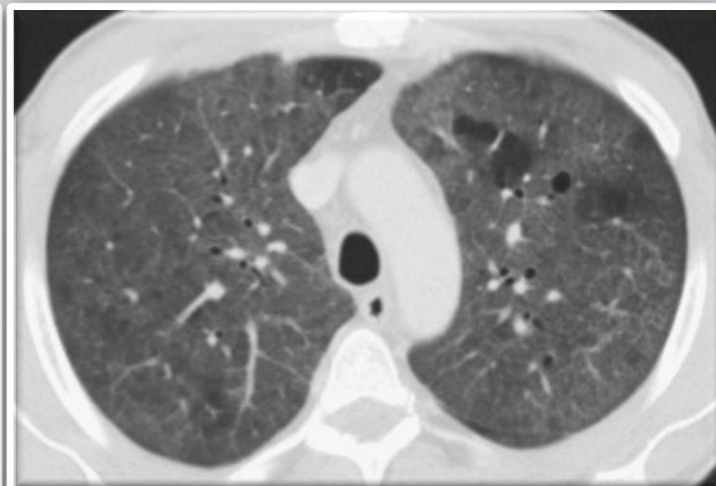

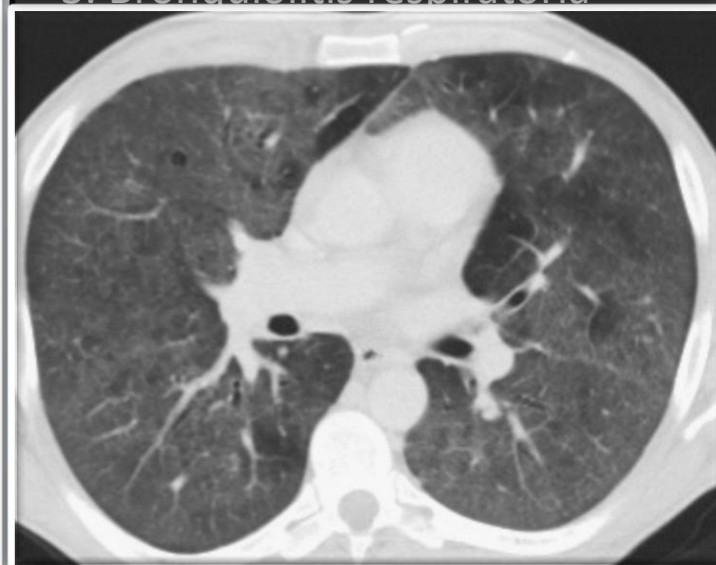

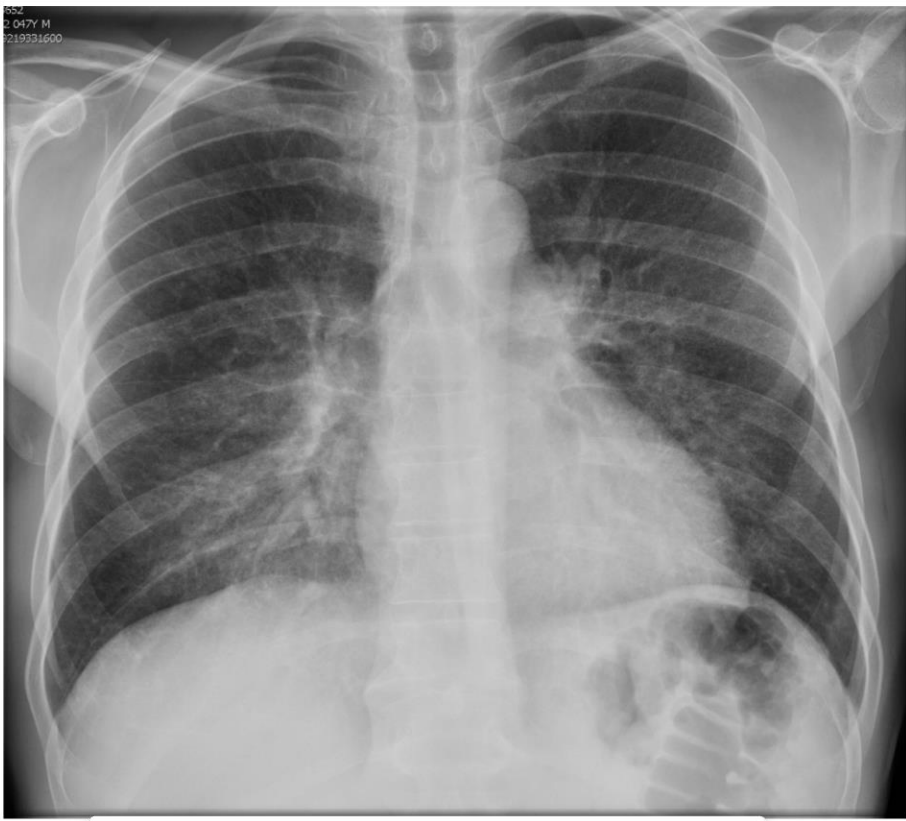

PNEUMOCISTIS JIROVECCI

- Disociación clínico-radiológica
- Indicación de TC si Rx de Tórax normal
- Patrón en “vidrio deslustrado” bilateral
- Menos de 200 CD4

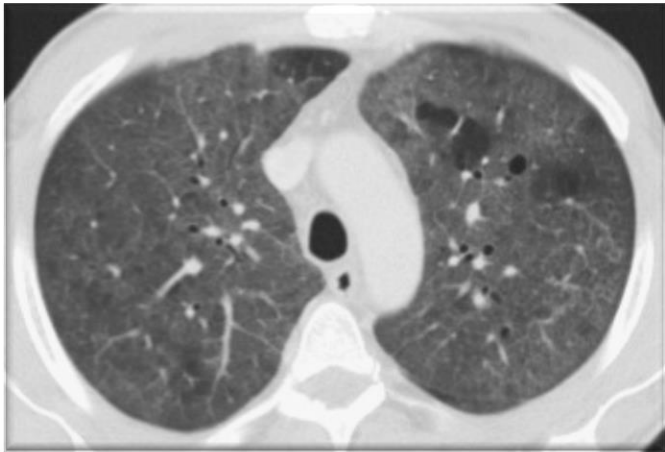

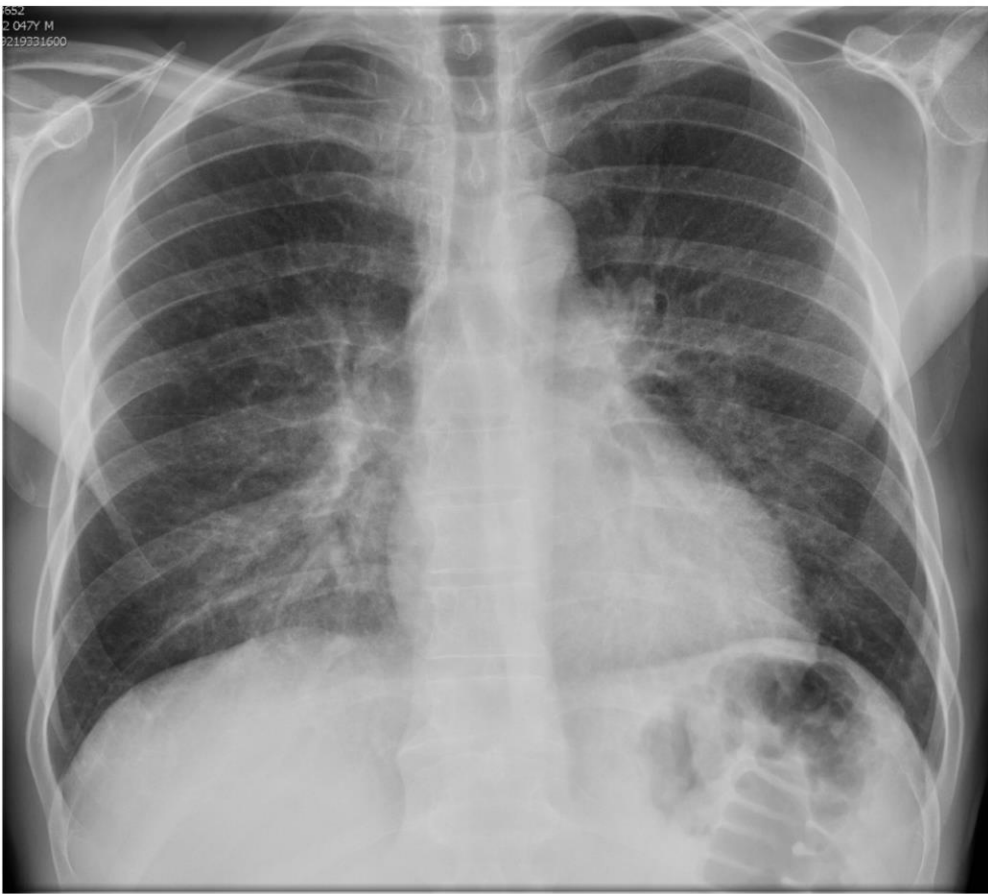

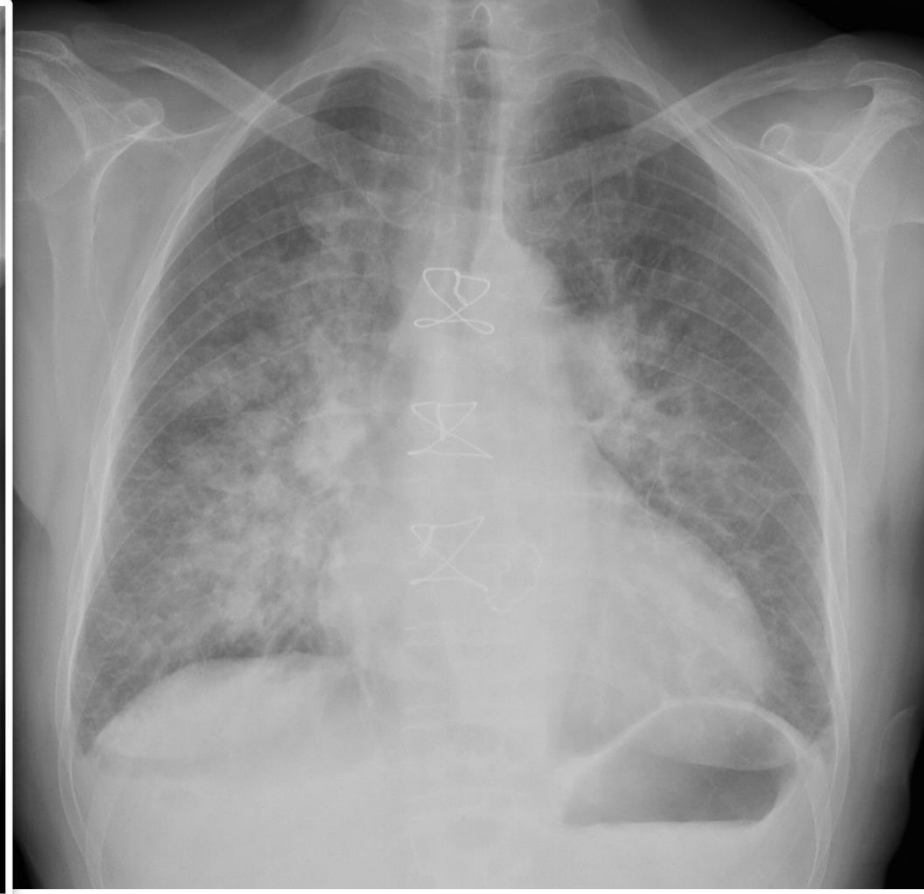

CASO 12

Mujer joven con tos

PECTUS EXCAVATUM



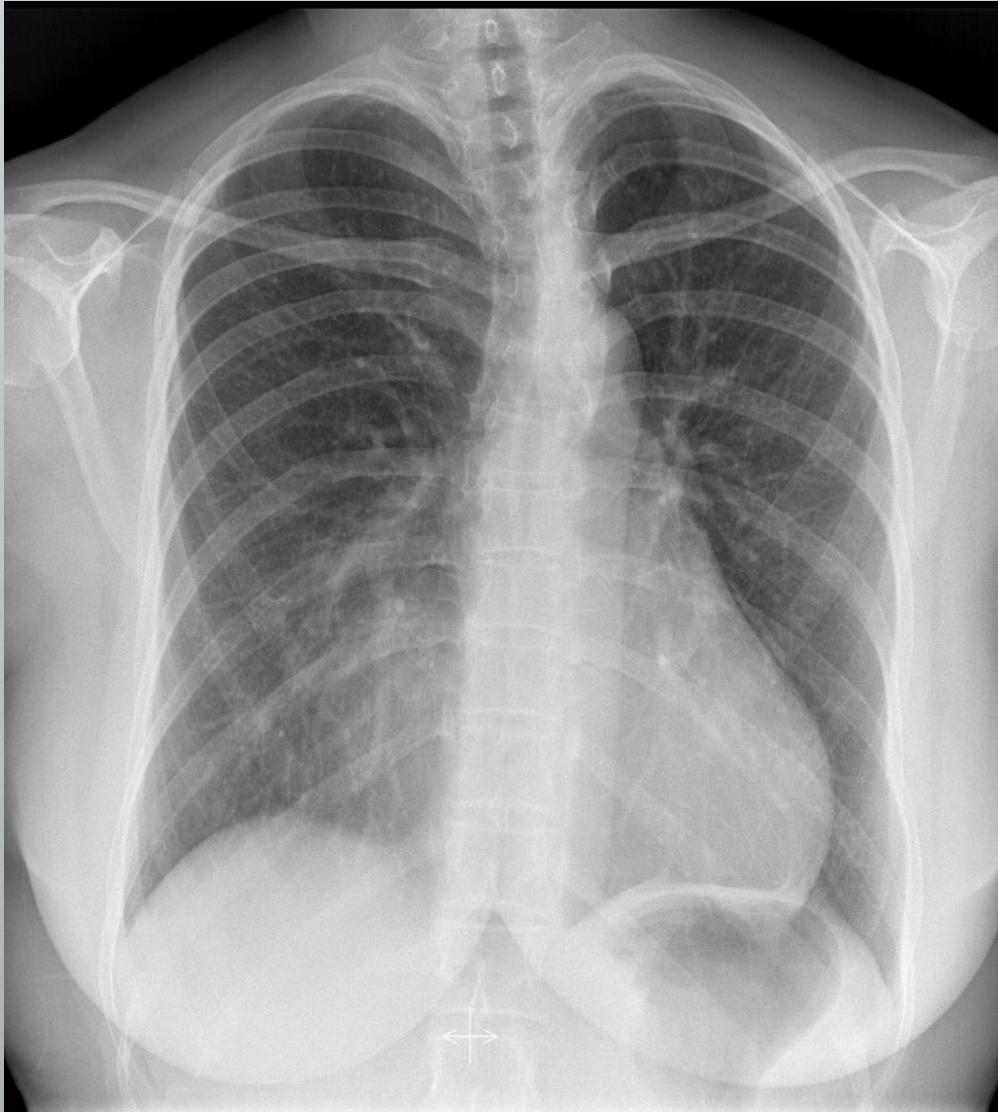

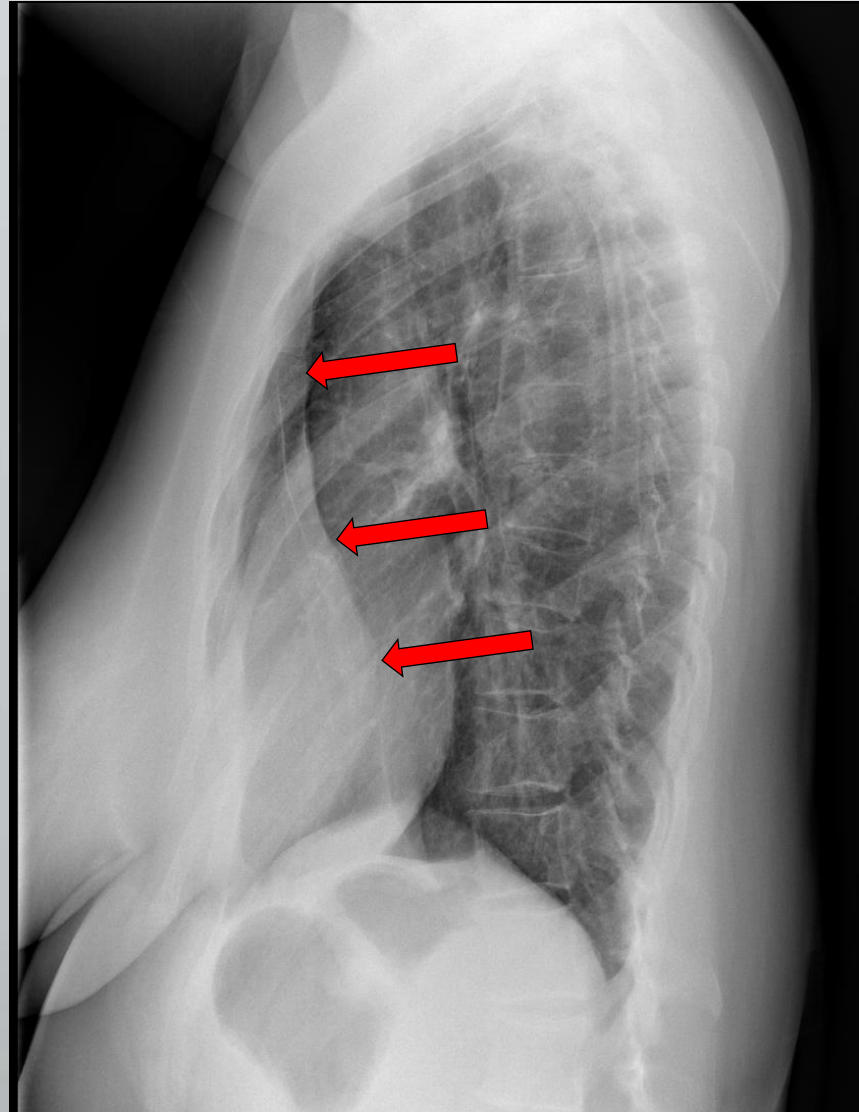

CASO 13

Dolor en hemitórax derecho



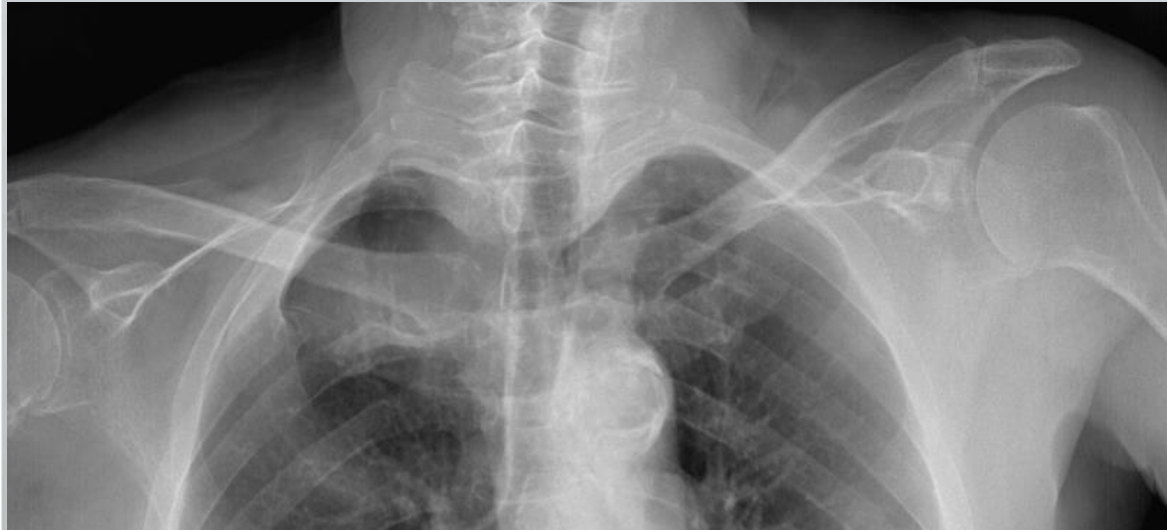

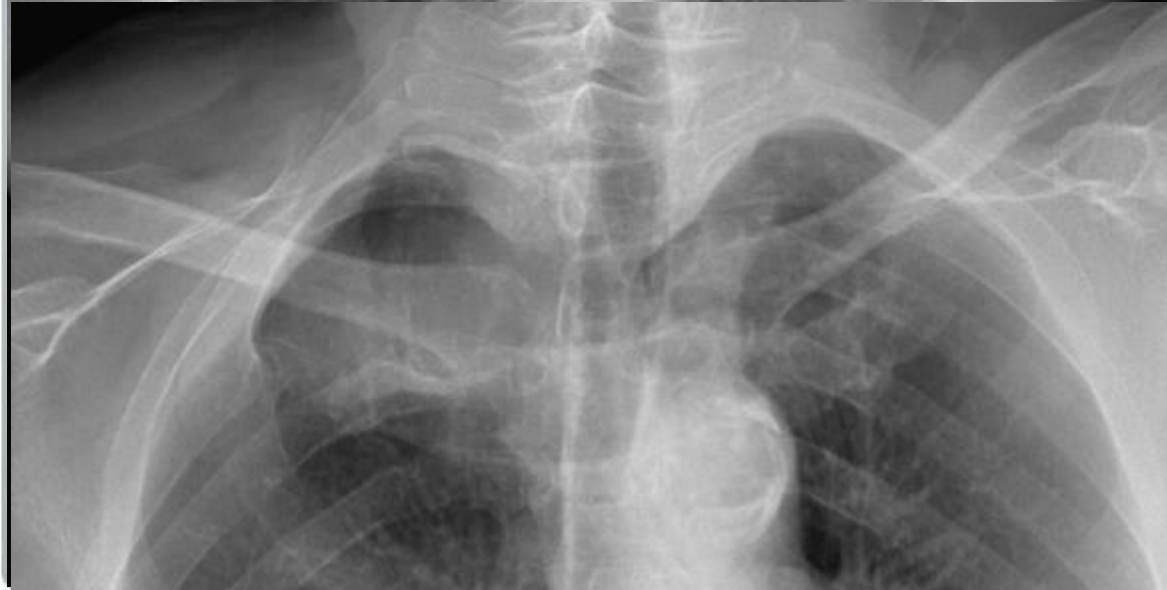

¿ Qué tiene este paciente?

1. Neumonía en LSD
2. Neoplasia de pulmón
3. Tuberculosis
4. Engrosamiento pleural apical residual



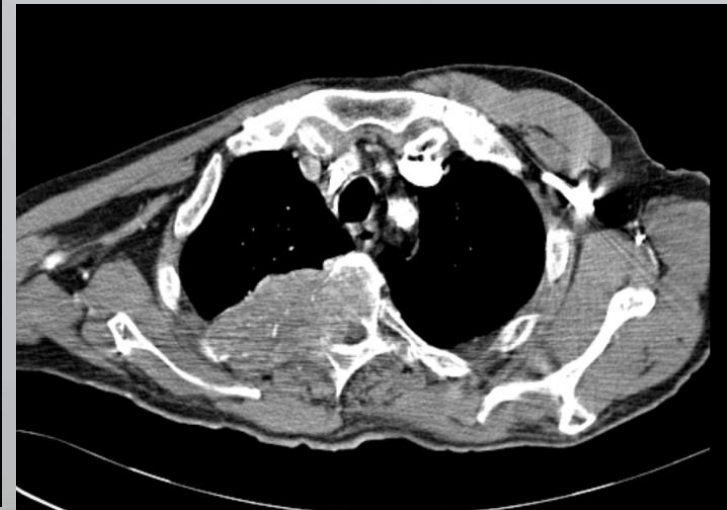

CASO 14

Dificultad respiratoria con intolerancia al decúbito





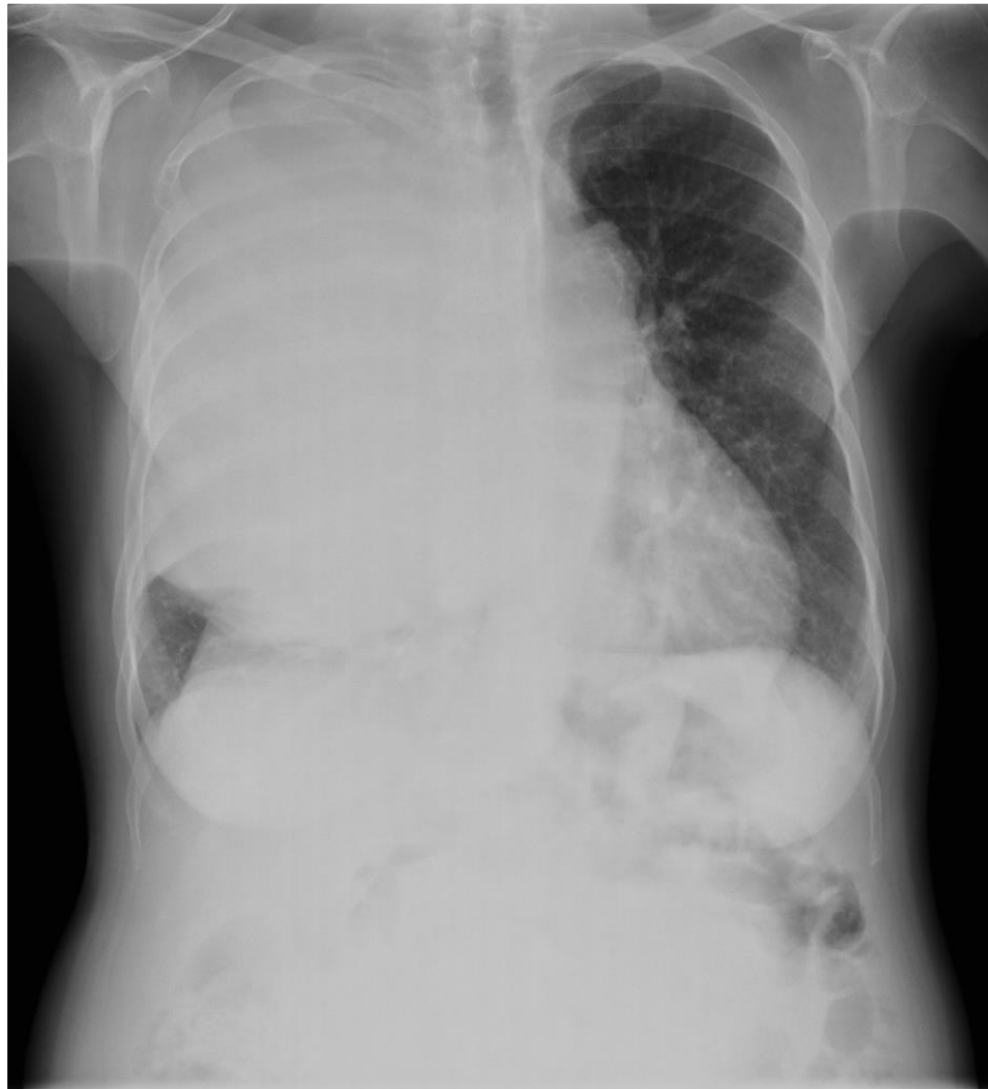

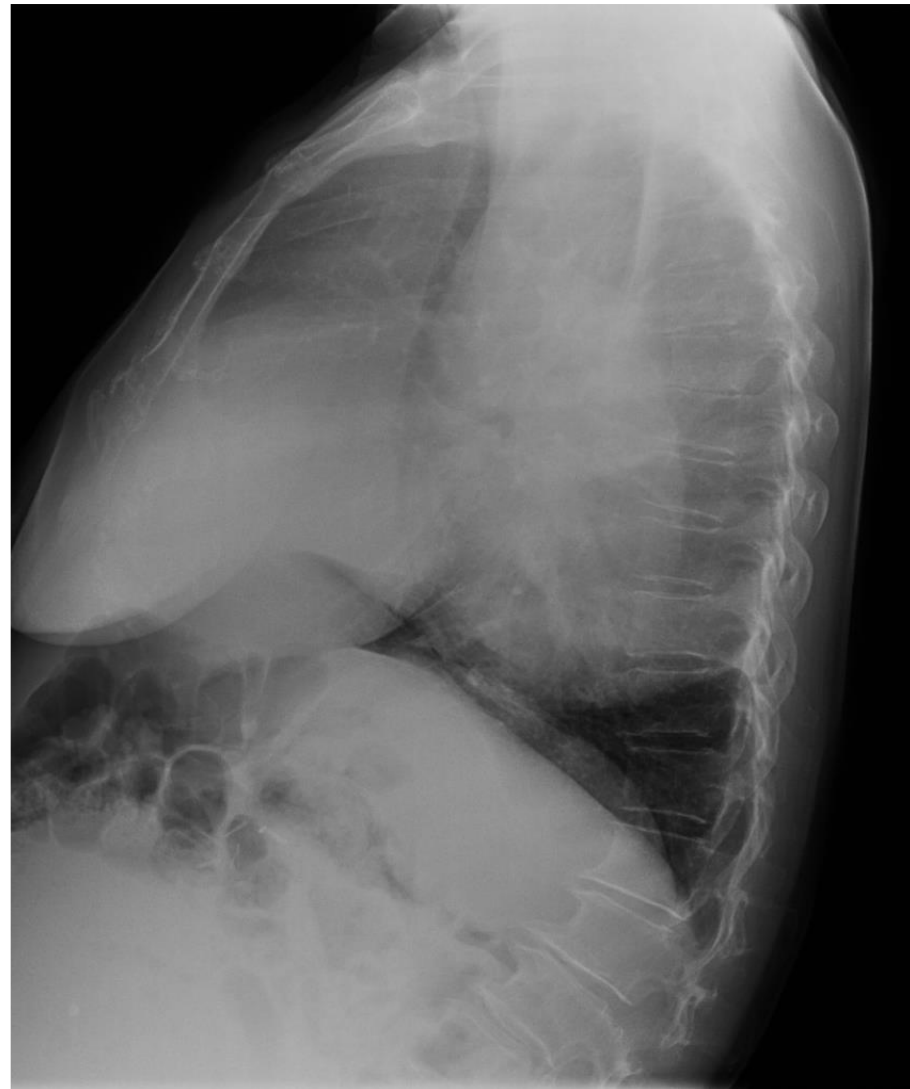

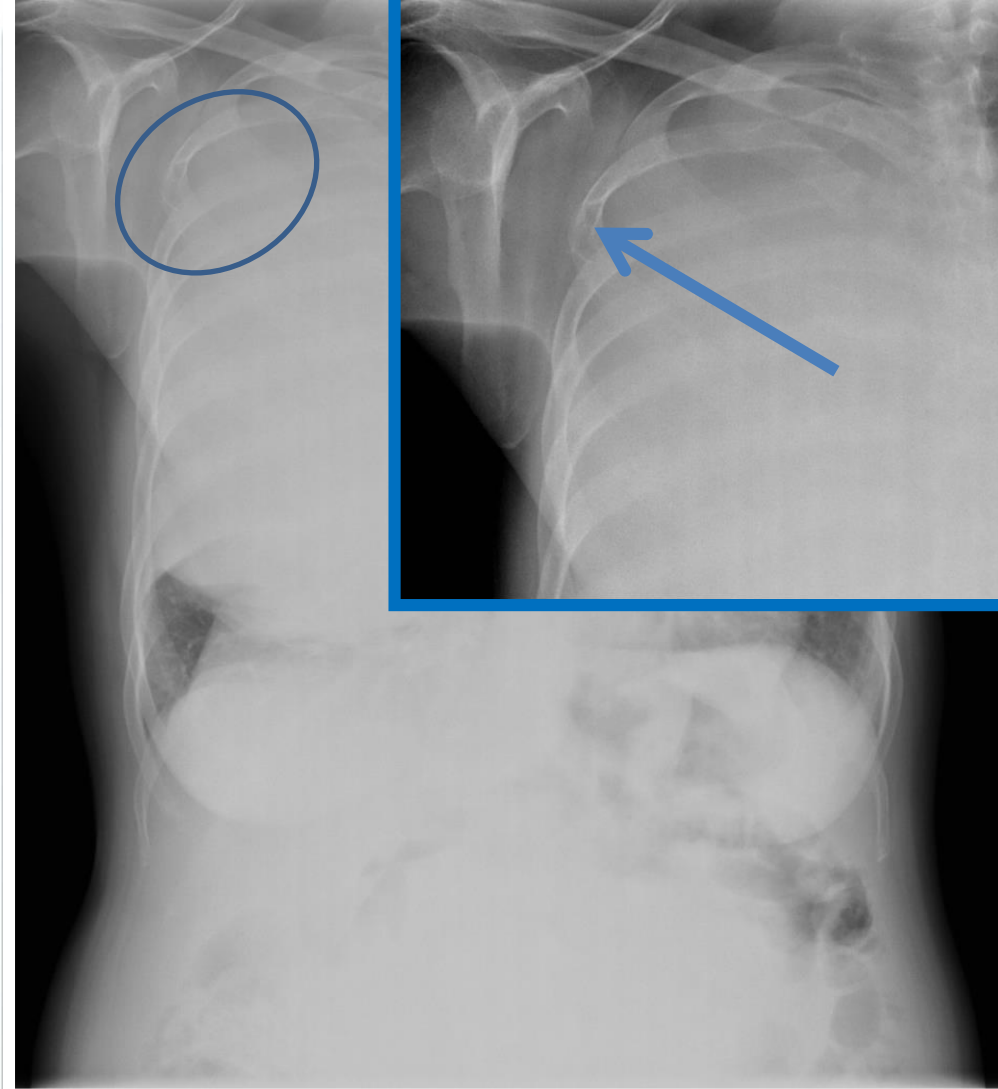

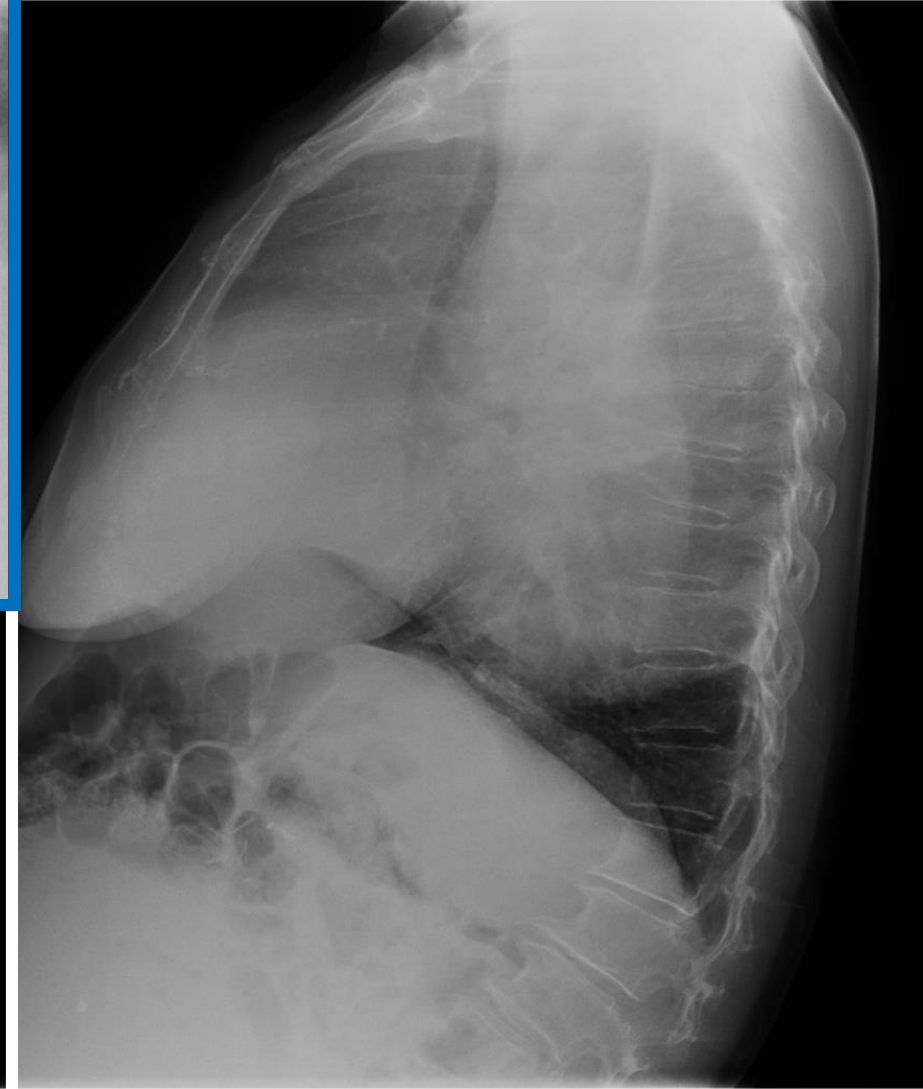

1. Derrame pleural
2. Atelectasia por tapón de moco
3. Gran masa tumoral
4. Neumonectomía

TUMOR FIBROSO PLEURAL

CASO 15

Cuadro constitucional y dolor intenso

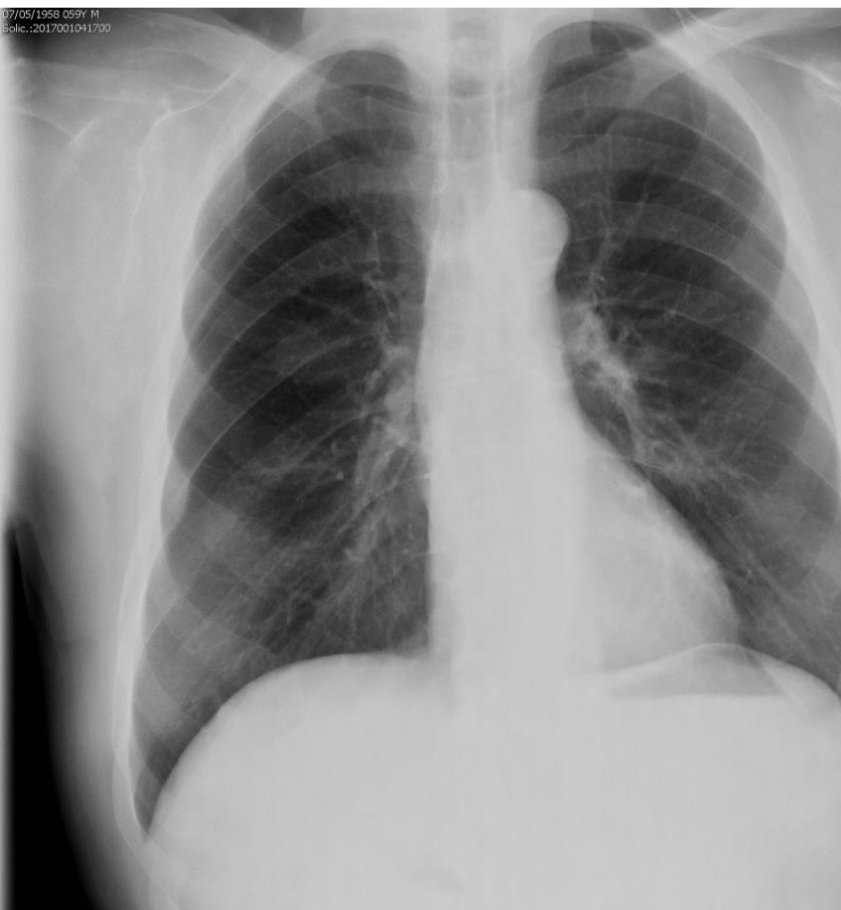

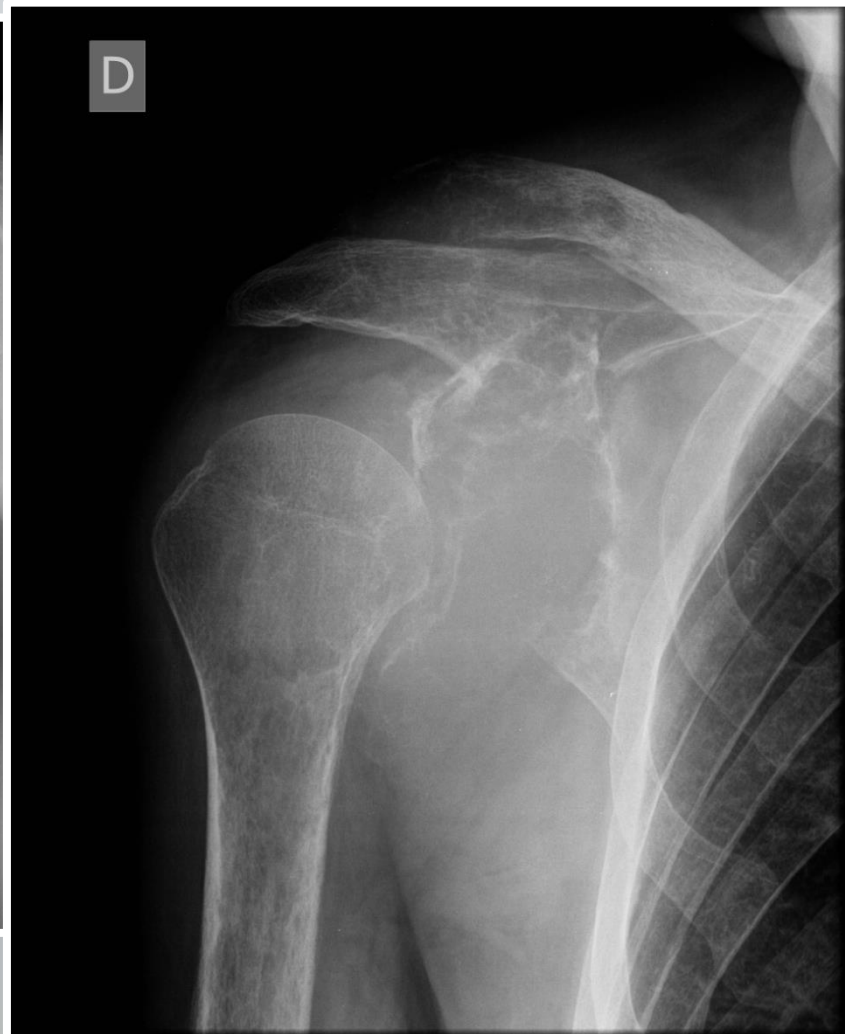

CASO 16

Varón de 55 años. Dolor de rodillas, manos y tobillos con tumefacción y rigidez matutina.



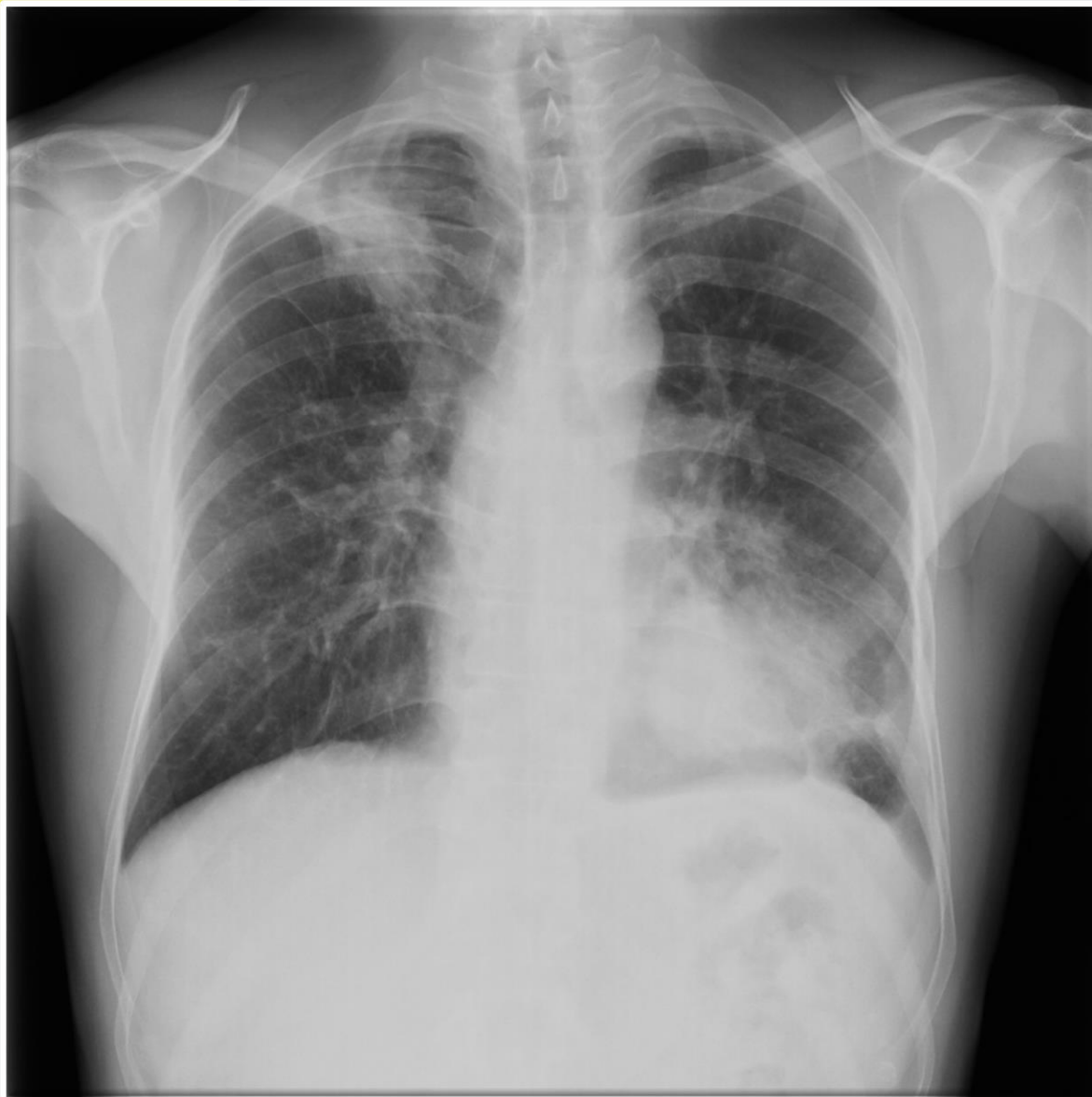

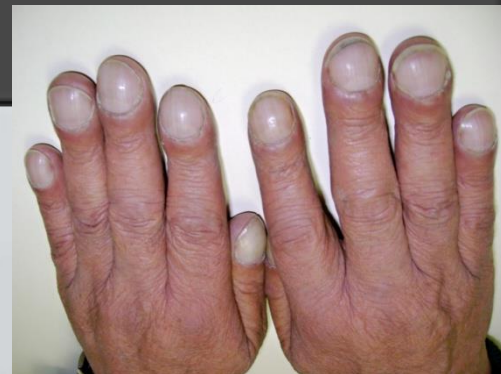

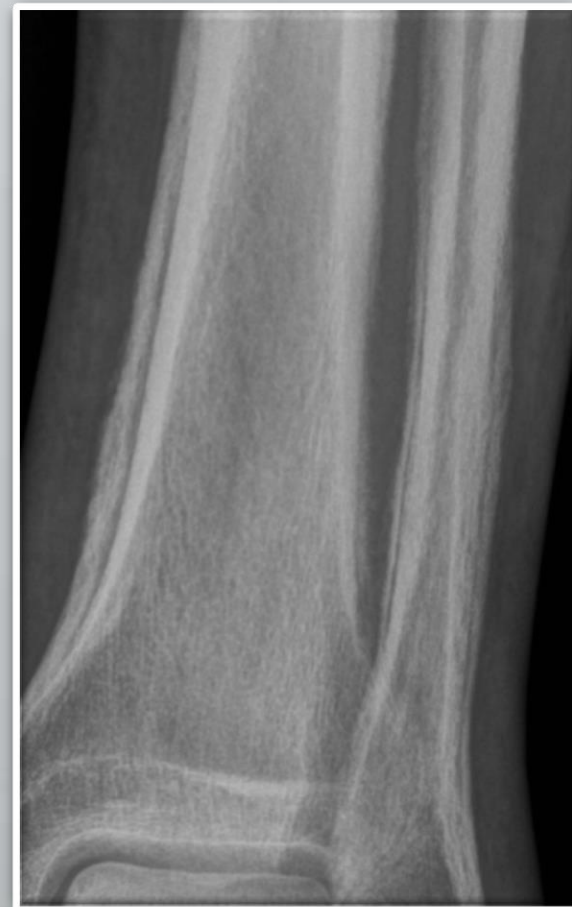

Osteoartropatía hipertrófica secundaria a cáncer de pulmón



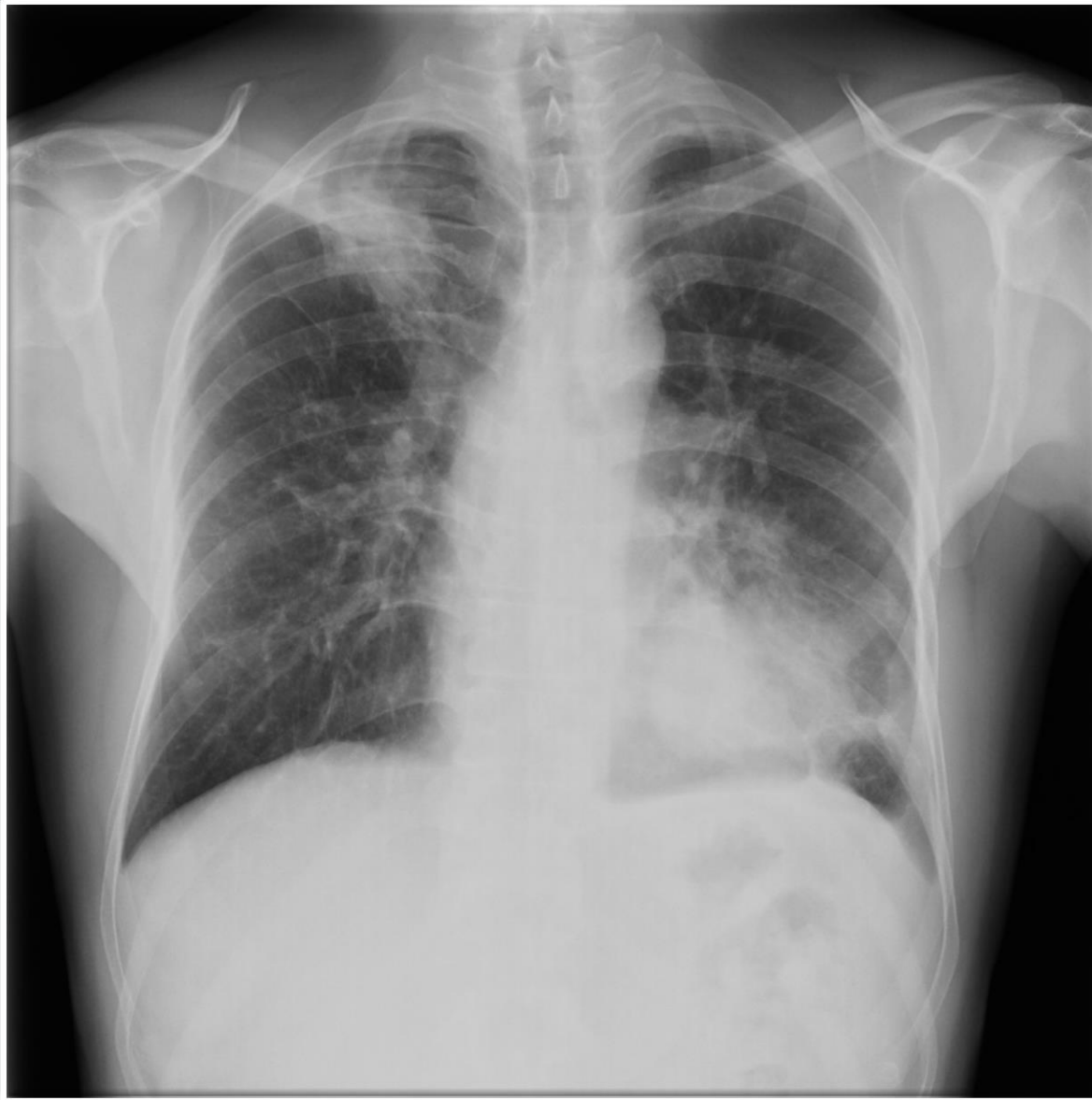

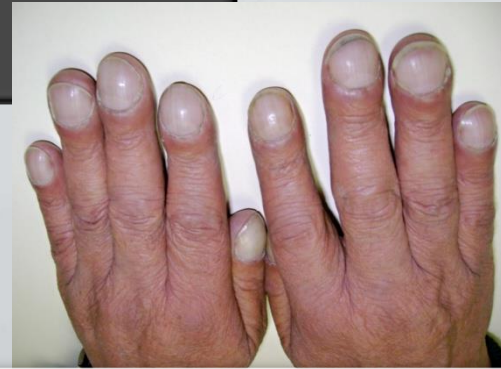

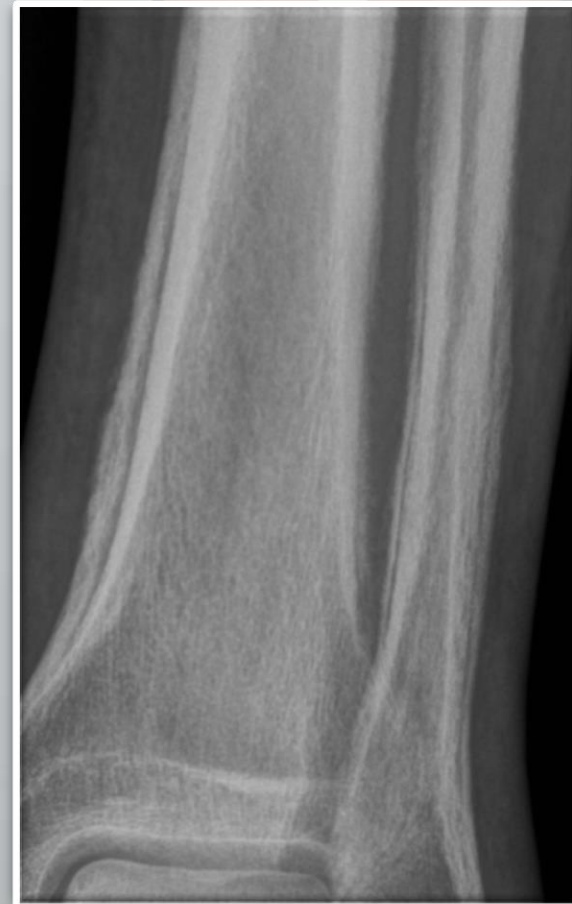

Osteoartropatía hipertrófica. Causas

1. PRIMARIA. PAQUIDERMOPERIOTOSIS

Familiar

2. SECUNDARIA

ENFERMEDADES CARDIACAS:

Infección del injerto de by pass aórtico.
Cardiopatías congénitas cianóticas

ENFERMEDADES PULMONARES:

Cáncer de pulmón. (90% se asocian a cáncer de pulmón)
Tumor pulmonar metastásico.
Tumor pleural especialmente mesotelioma.

ABDOMINALES:

Cirrosis
Enfermedad inflamatoria intestinal



CASO 17

HAY ALGO MAS....

NEUMOPERITONEO NEUMONIA EN LOBULOS INFERIORES



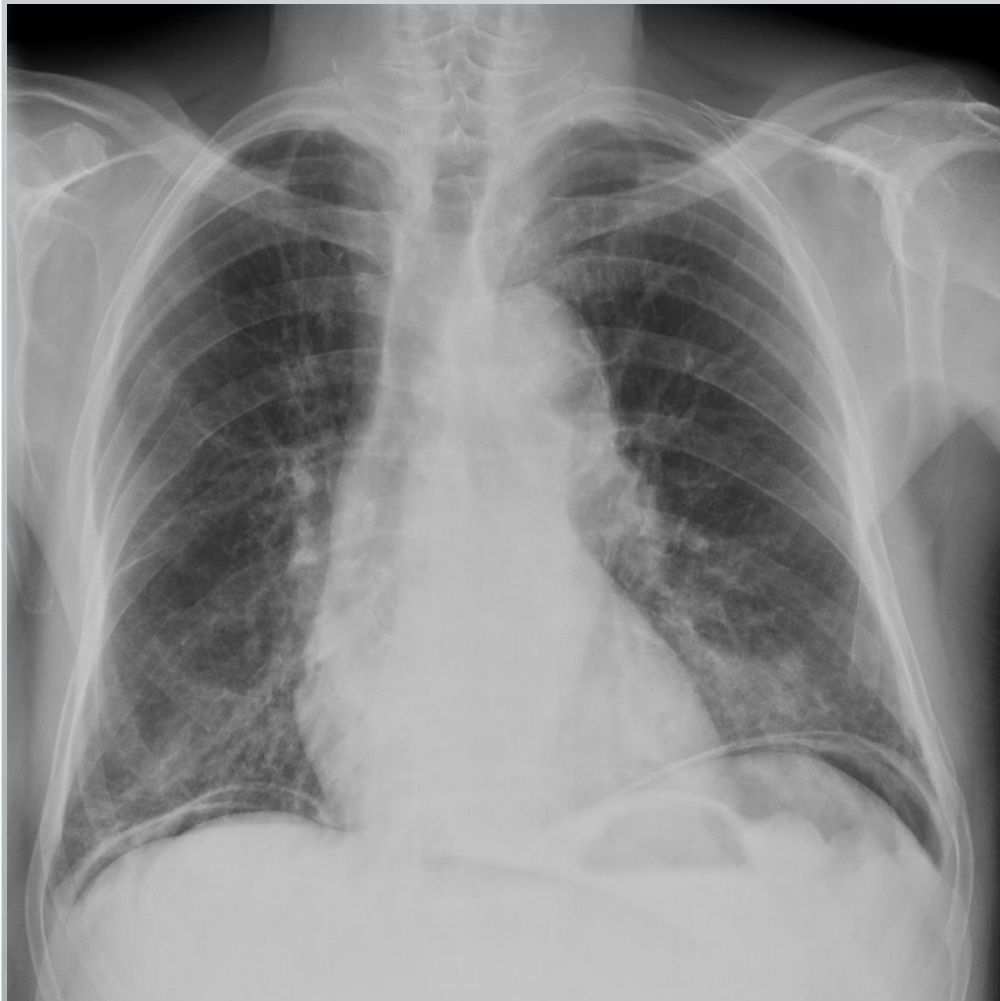

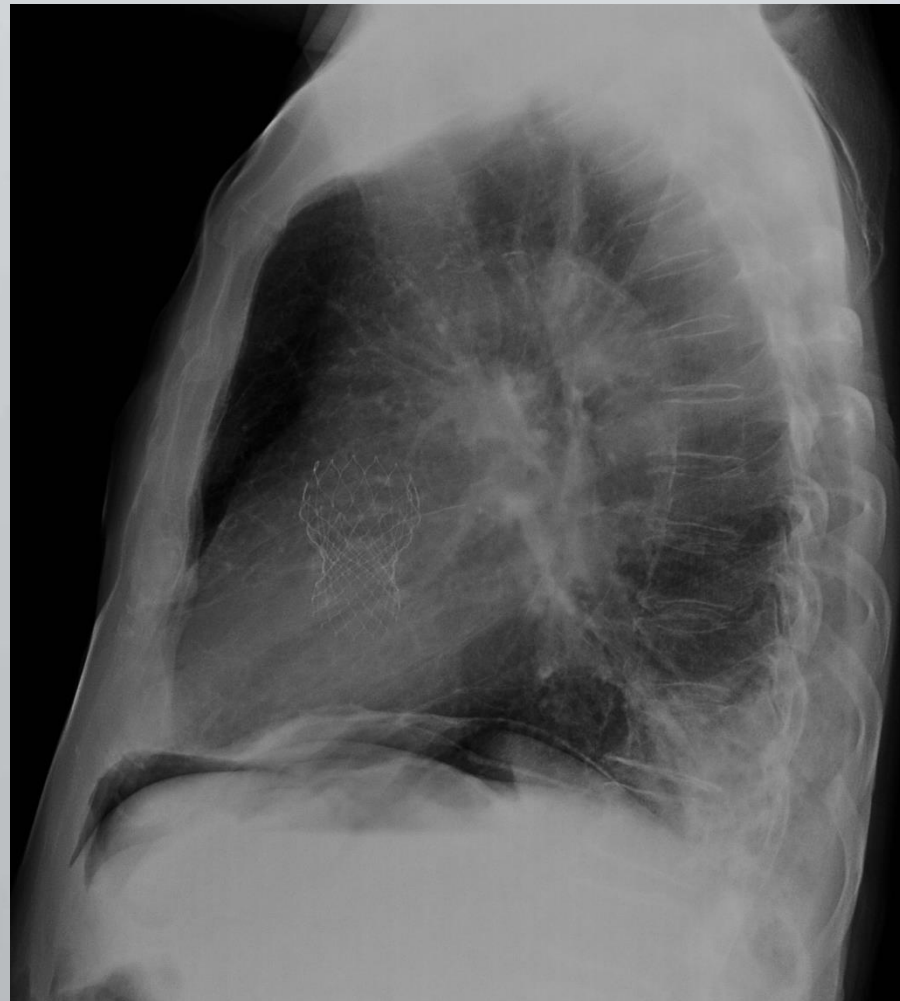

CASO 16



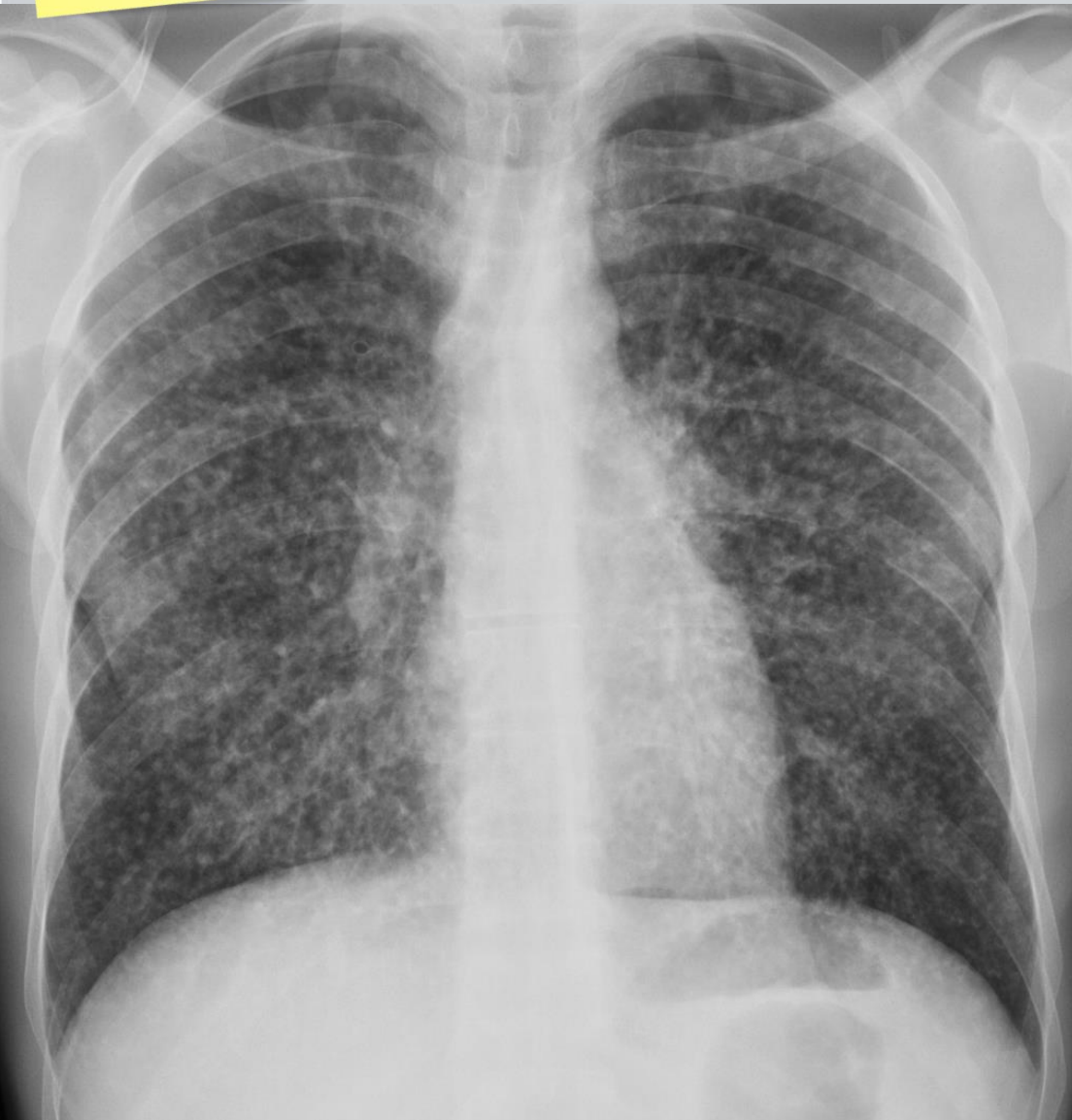

Varón 29 años, acude cuadro de 2 meses de evolución de...

- Tos seca
- Astenia
- Hiporexia y pérdida de peso
- Sudoración nocturna profusa

No fiebre, ni sensación distérmica

Antecedentes personales

■ Enfermedad de Crohn de 16 años evolución.

Tratamiento habitual:

- **Imurel** (2002)
- **Adalimumab** (2013)
- Kilor 600 mg
- Demilos 600/1.000

27/04/2016



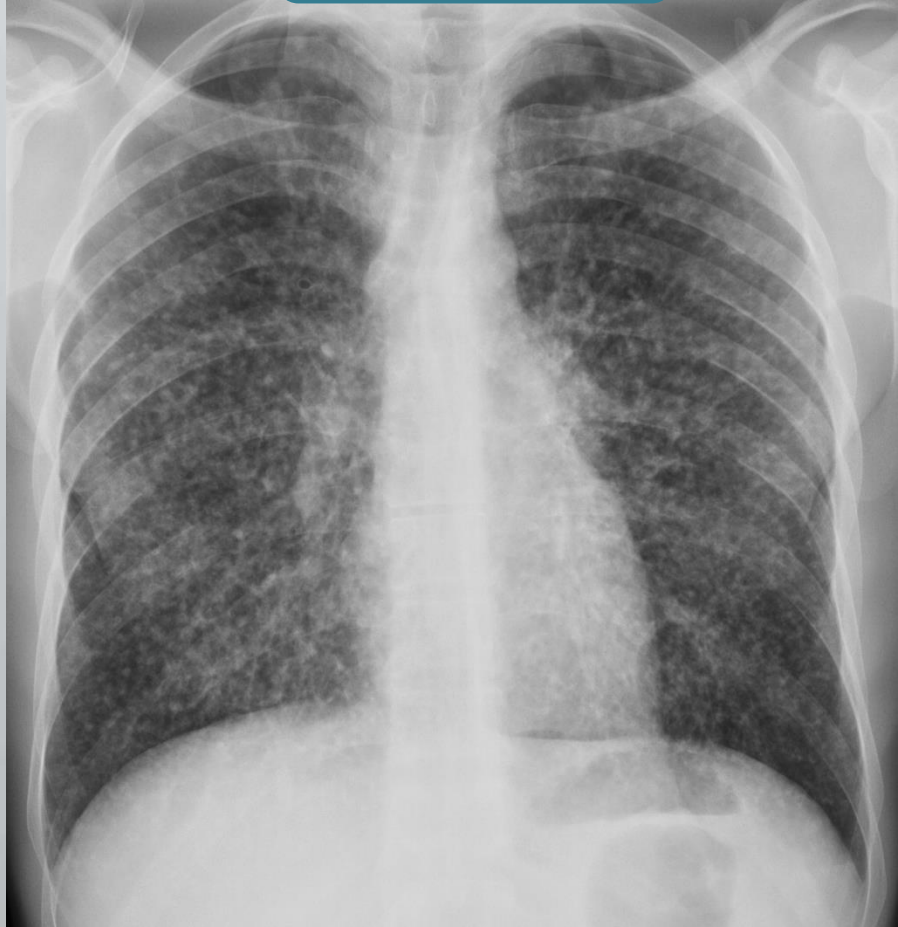

1. Sarcoidosis
2. Tuberculosis miliar
3. Silicosis
4. Metástasis

23/04/2013



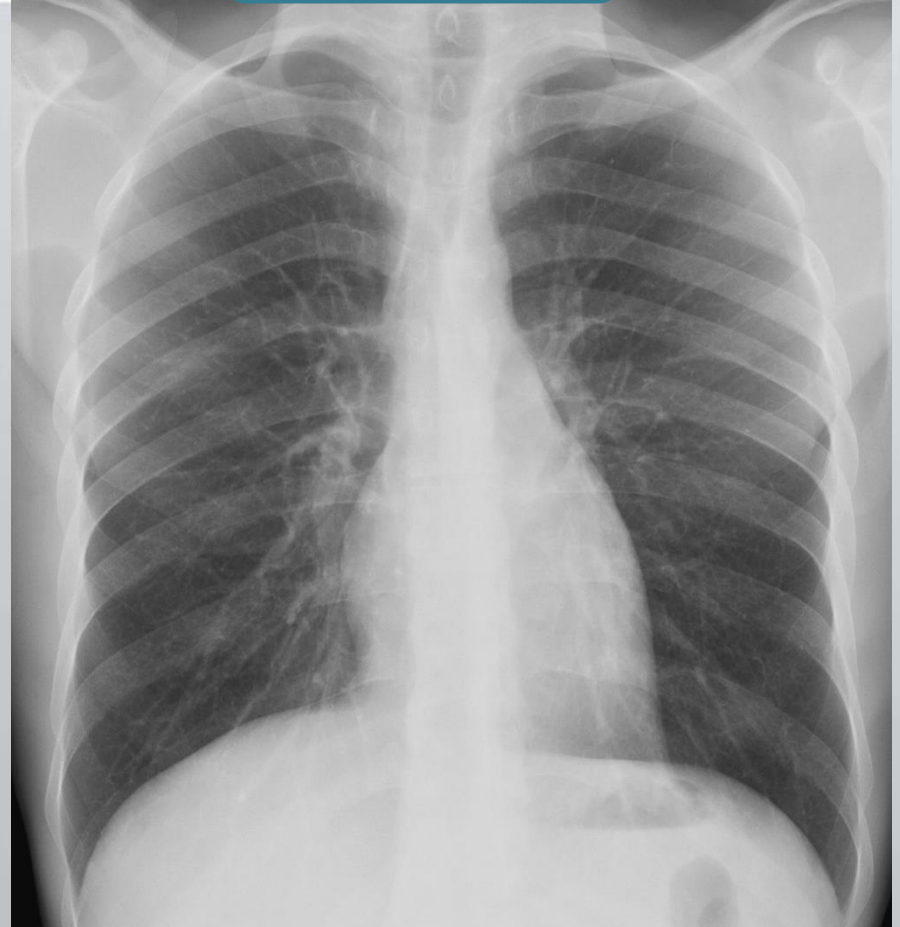

Enfermedad de Crohn de 16 años evolución.

Tratamiento habitual:

- **Imurel** (2002)
- **Adalimumab** (2013)

CASO 6



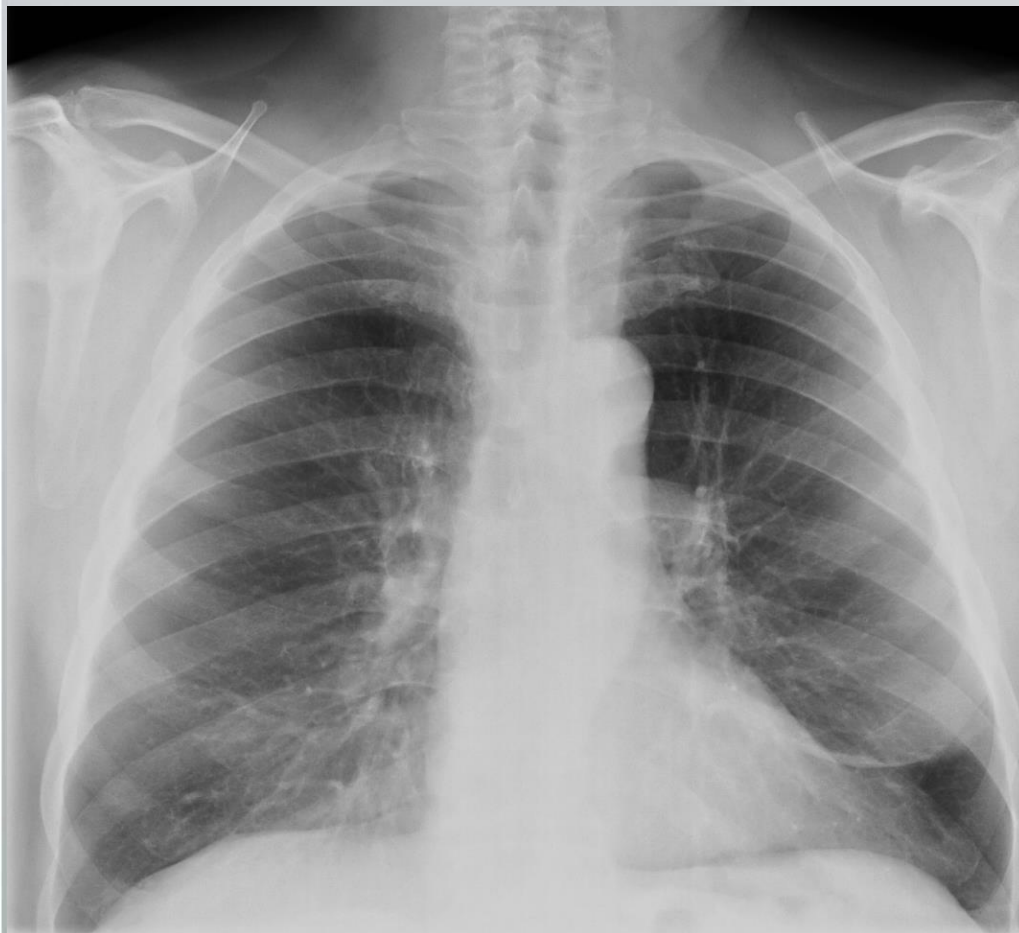

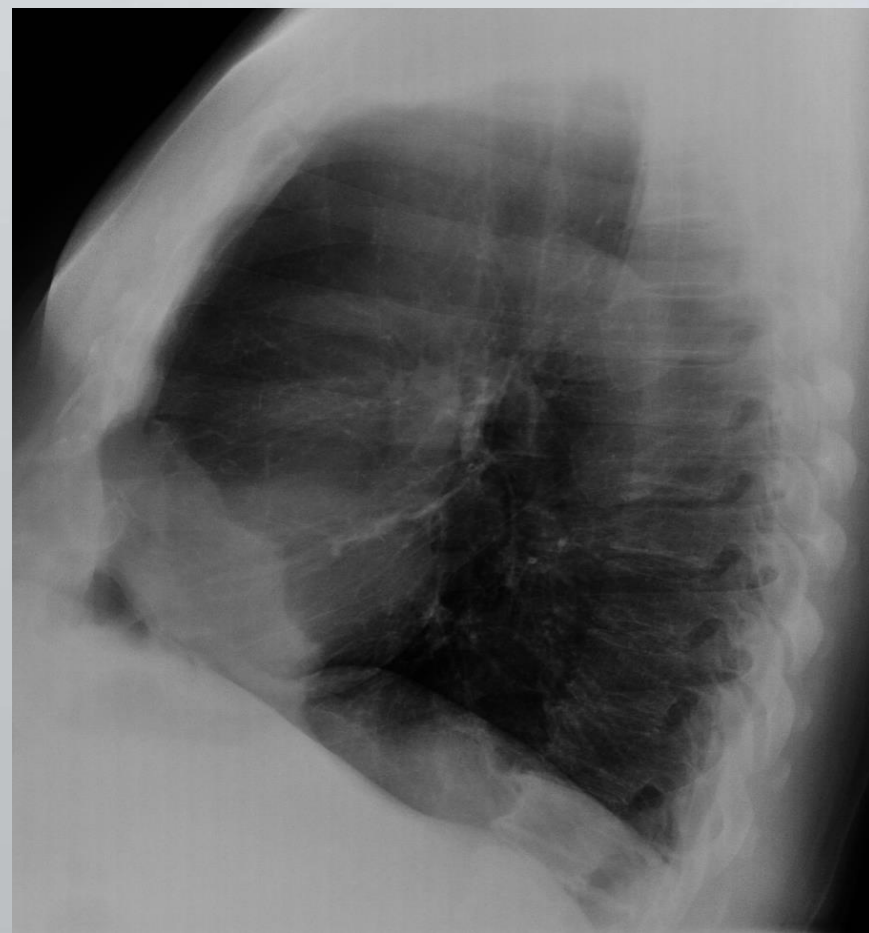

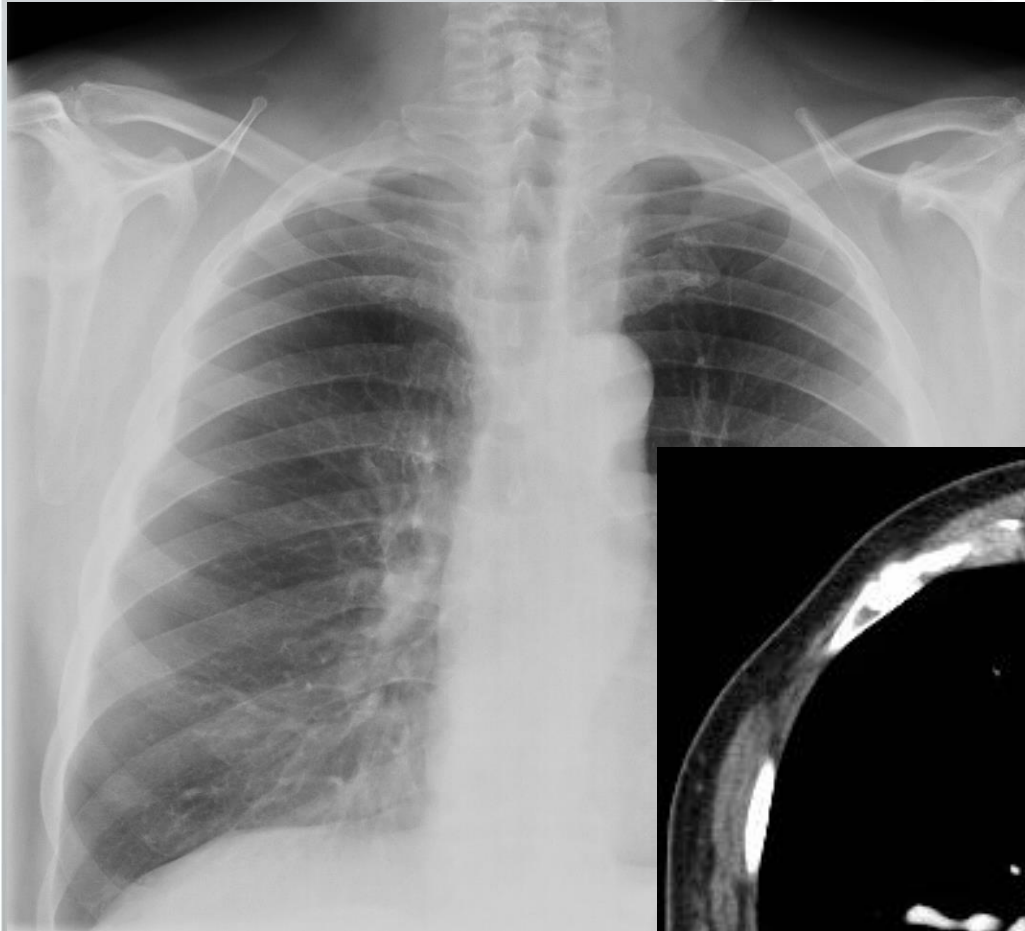

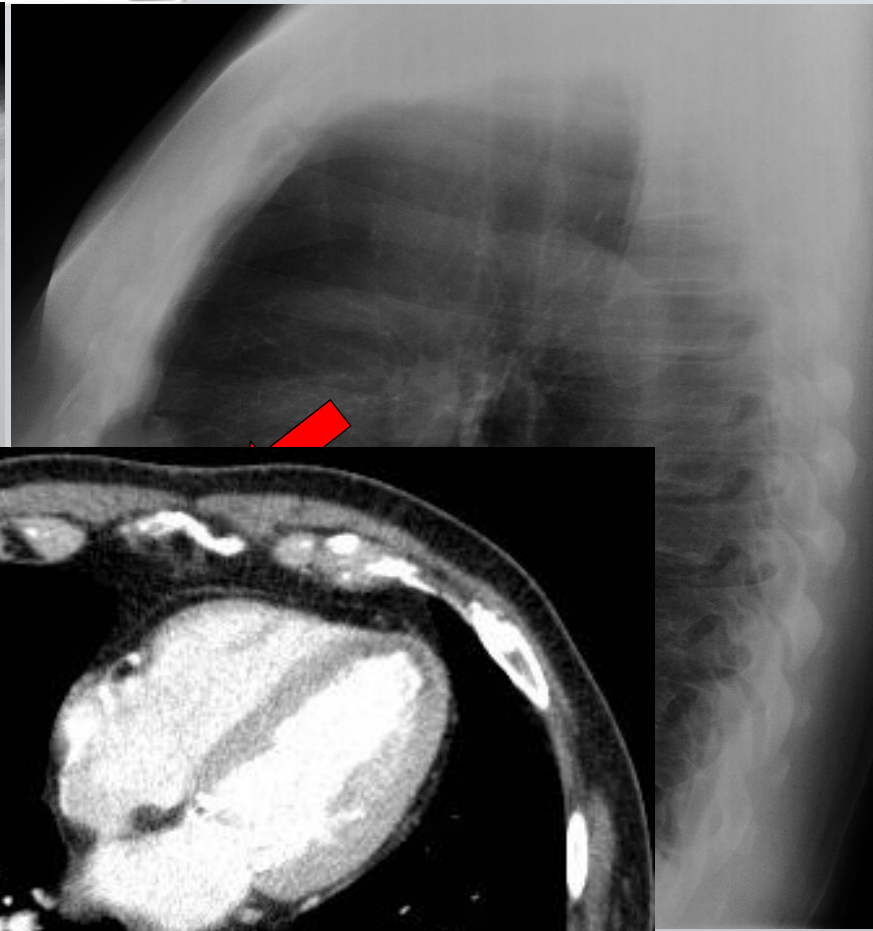

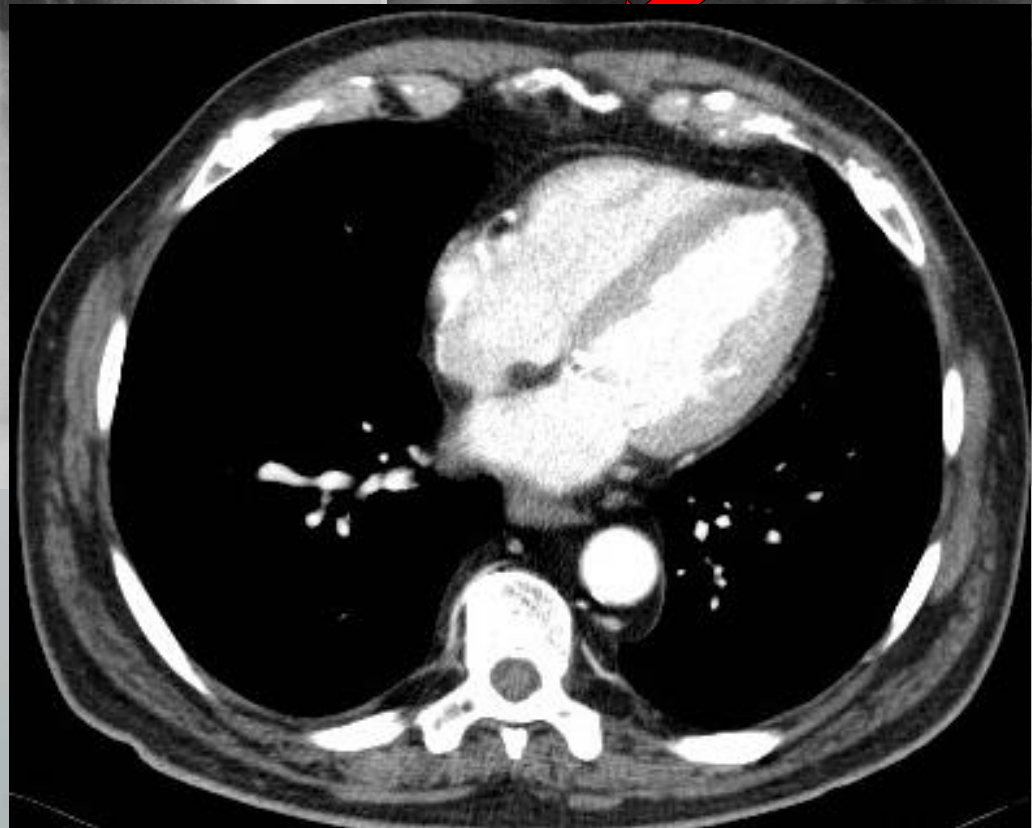

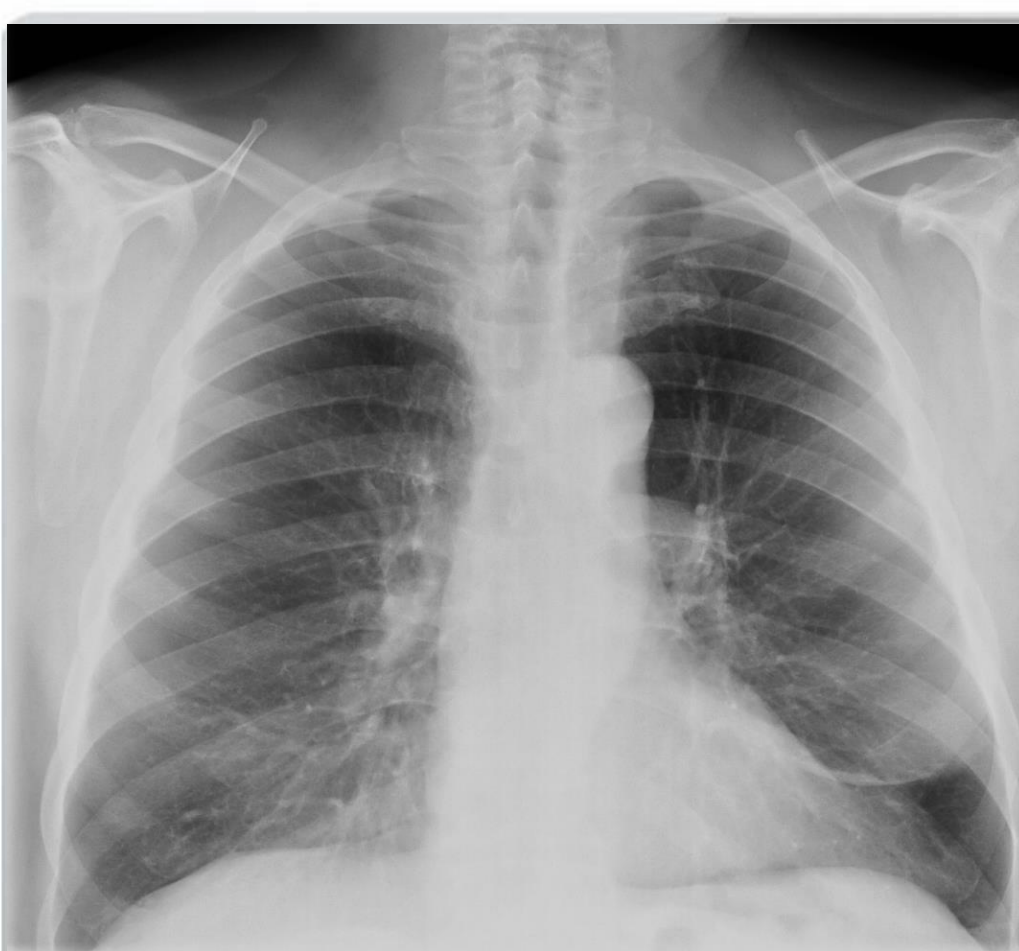

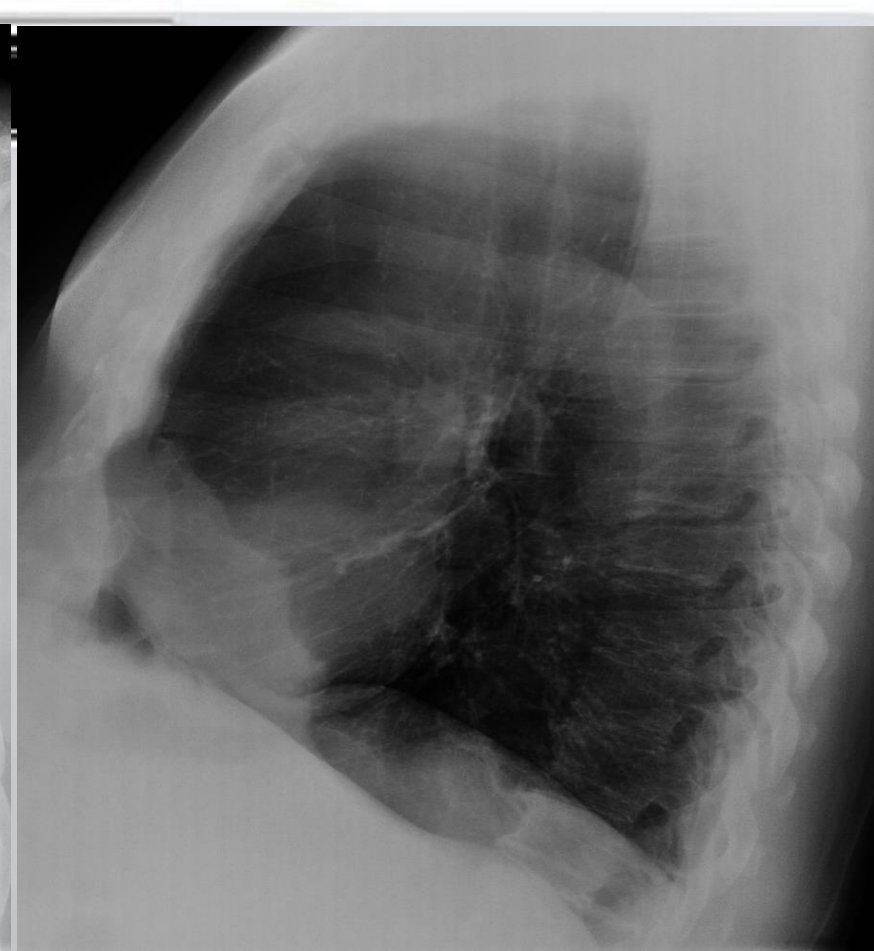

¿Cuál es su diagnóstico?

1. **Neumonía en la língula**
2. **Normal**
3. **Masa en mediastino anterior**
4. **Neumonía en lóbulo medio**

CASO 10





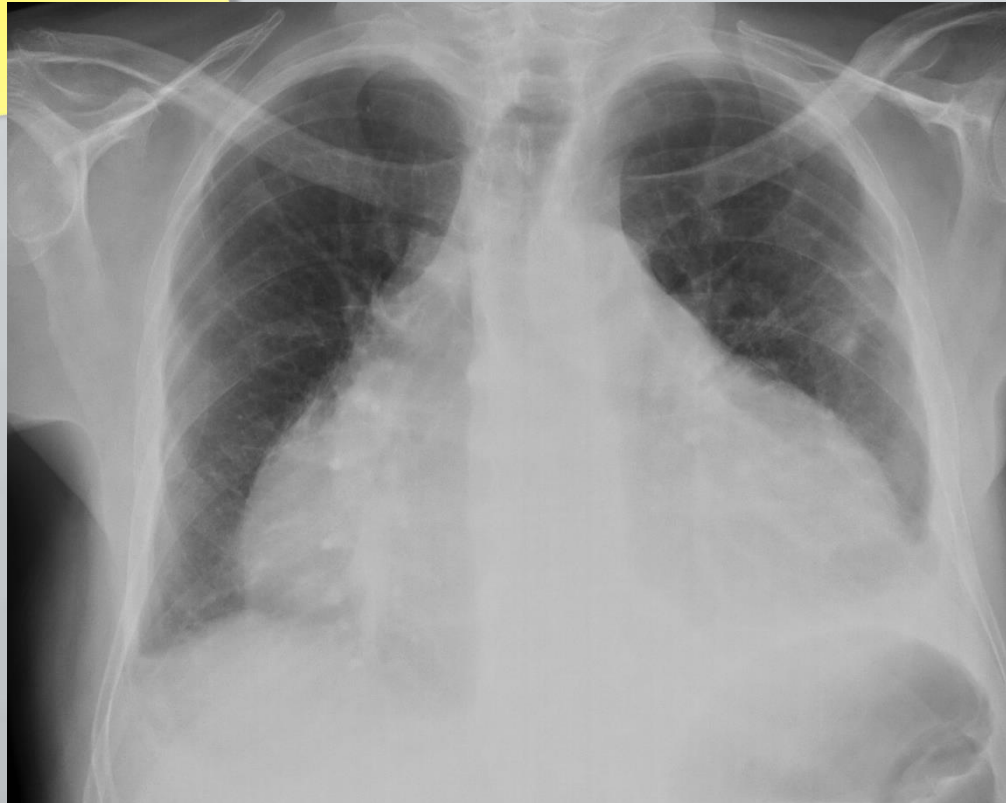

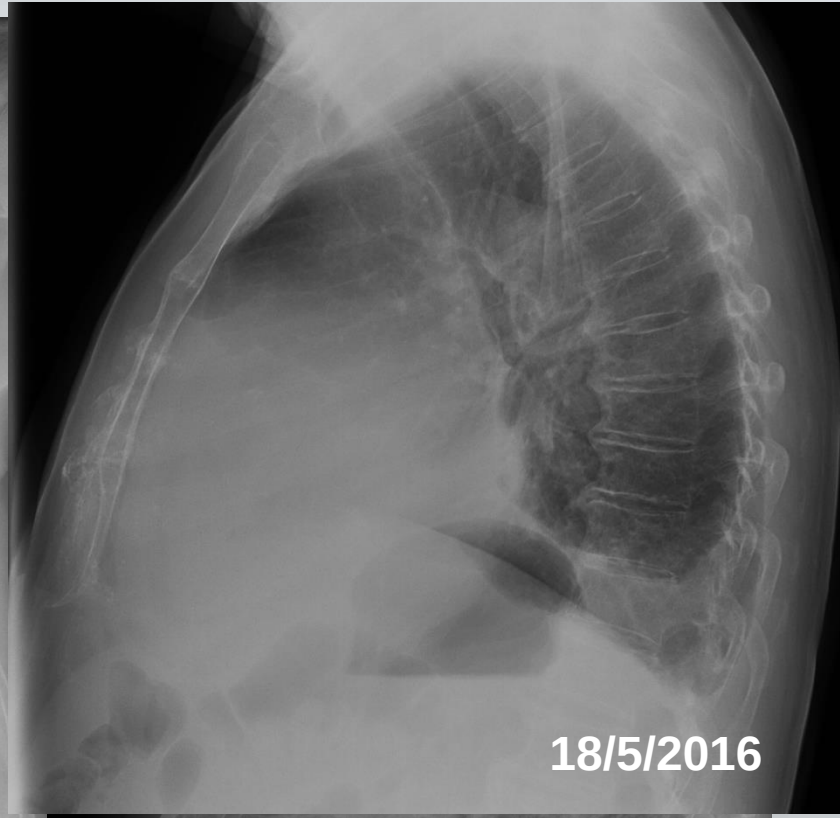

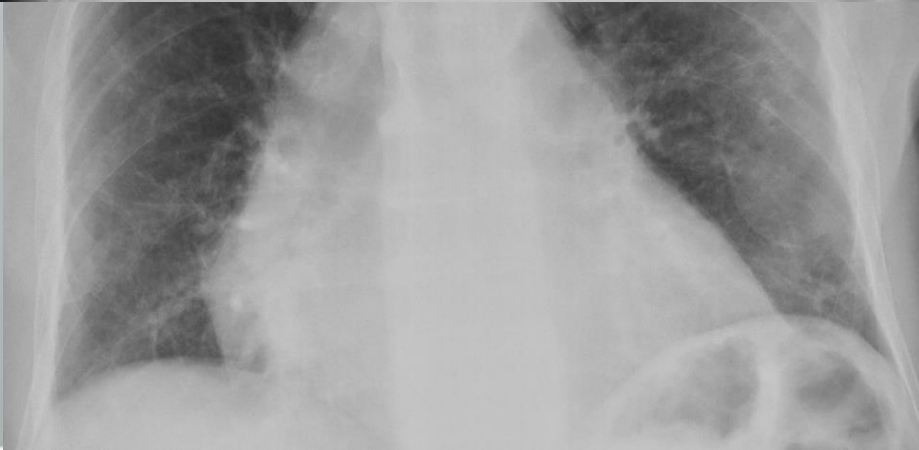

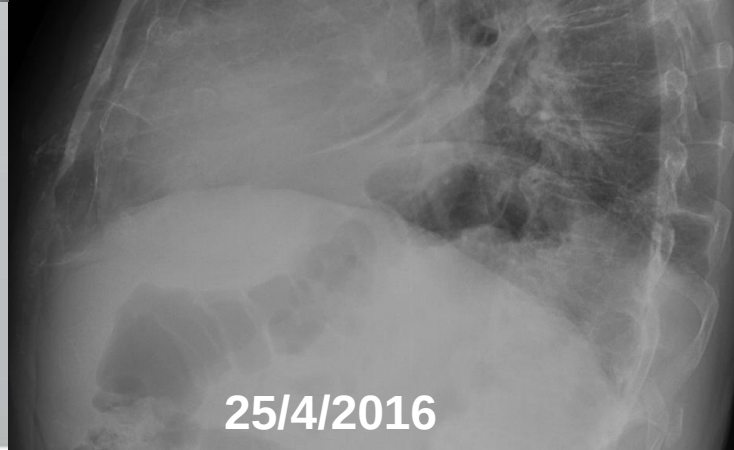

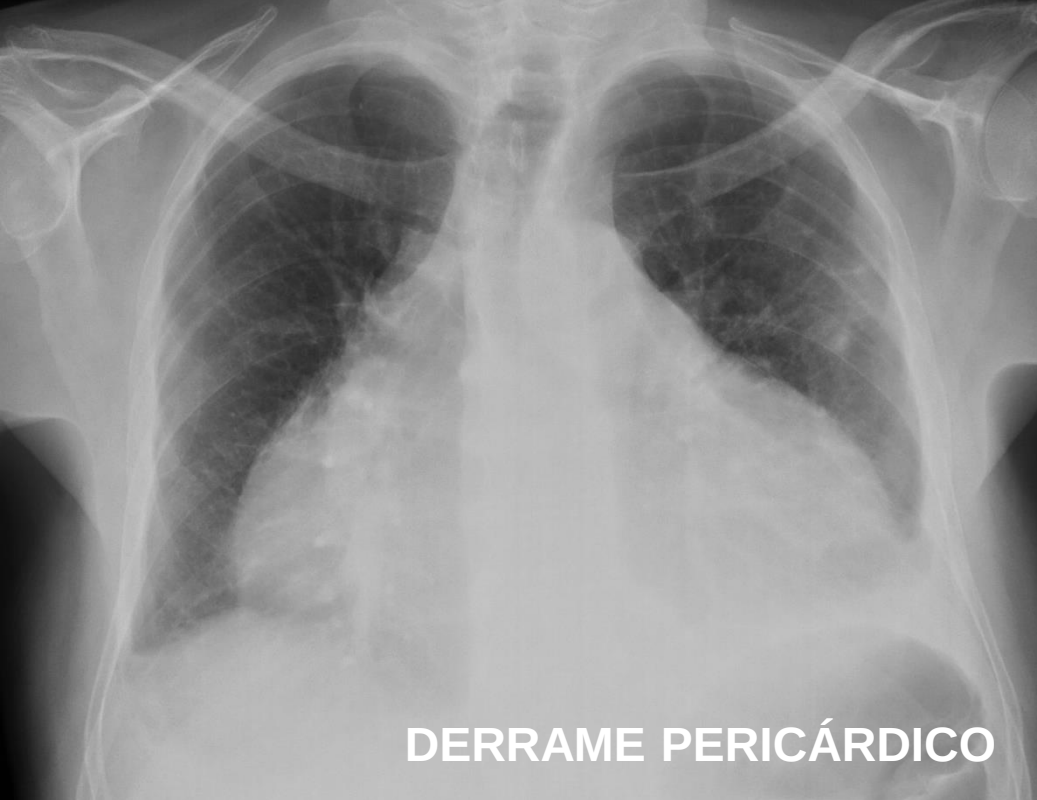

DERRAME PERICÁRDICO

